

Paciente: **ALINS SHEISEM VASQUEZ GIL**

Indicação: **TATIANE MELCHERT-**

Data: **29/07/2025**

Idade: **21a 5m**

Tipo de análise:

USP





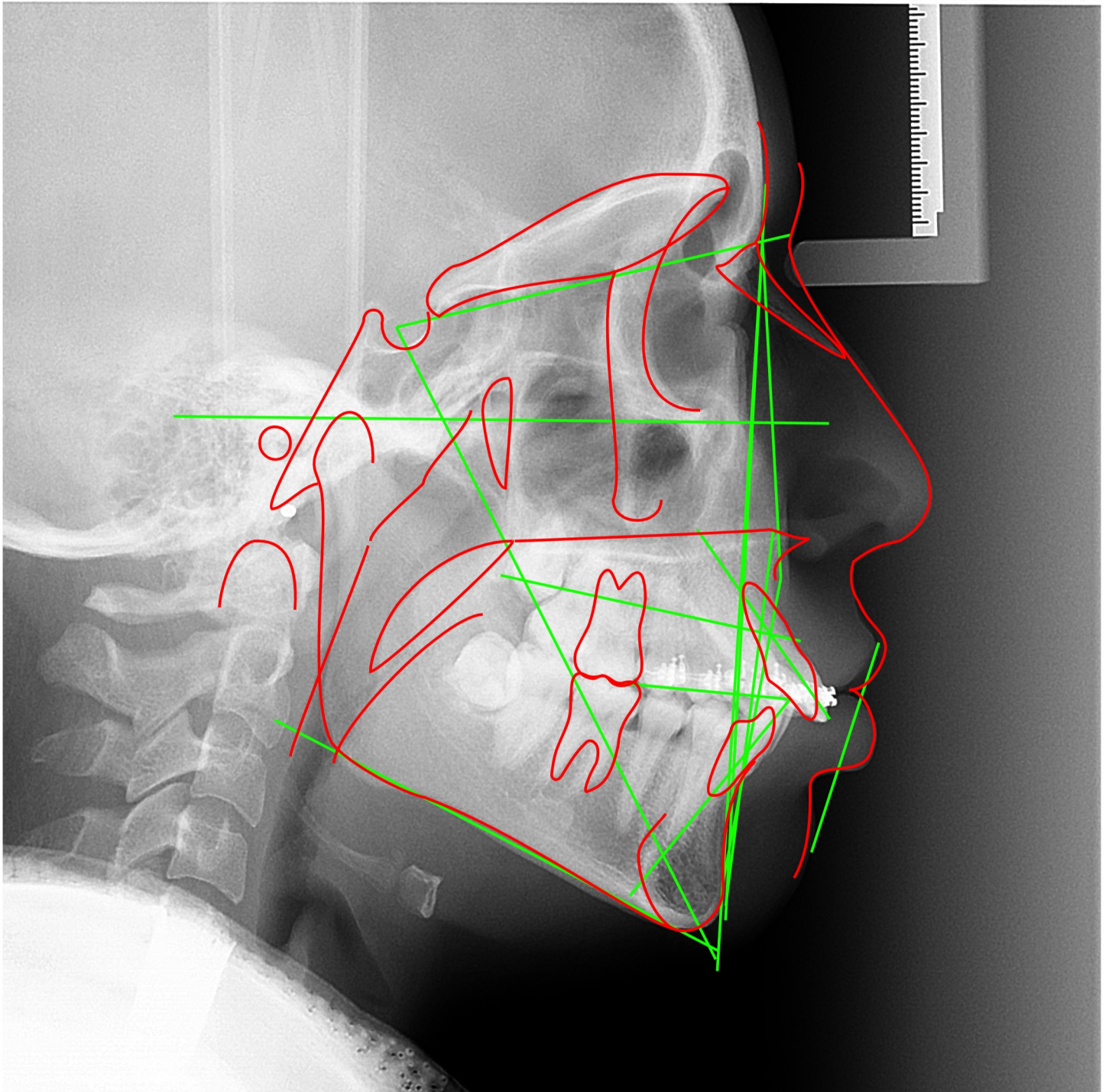

Paciente: **ALINS SHEISEM VASQUEZ GIL**

Data: **29/07/2025**

Indicação: **TATIANE MELCHERT-**

Idade: **21a 5m**

Tipo de análise: **USP**

#	Descrição	Valor	Padrão	Desvios/Classificação
Campo I				
1	(N-Pog).(Po-Orb)	87.078 gr	88.0 ± 1.0	
2	N-A.Pog	13.88 gr	0.0 ± 2.0	+++++
3	S-N.A	79.935 gr	82.0 ± 2.0	-
4	S-N.B	73.702 gr	80.0 ± 2.0	---
5	A-N.B	6.233 gr	2.0 ± 2.0	++
6	S-N.D	69.965 gr	76.0	
Campo II				
7	S-N.Gn	76.391 gr	67.0	
8	S-N.Ocl	18.605 gr	14.0	
9	(S-N).(Go-Me)	40.669 gr	32.0	
10	(Go-Gn).Ocl	20.961 gr	18.0	
Campo III				
11	Ângulo Interincisivo	105.894 gr	131.0	
12	1/.NS	111.763 gr	103.0	
13	1/-Órbita	12.943 mm	5.0	
14	1/.NA	31.828 gr	22.0 ± 5.0	+
15	1/-NA	6.884 mm	4.0	
16	/1.NB	36.045 gr	25.0 ± 4.0	++
17	/1-NB	9.063 mm	4.0	
18	/1-NPog	9.656 mm	0.0	
Campo IV				
19	H.(N-B)	14.695 gr	10.5 ± 1.5	++
20	H-Nariz	0.989 mm	10.0 ± 1.0	-----
21	Pog-NB	-0.84 mm	-	
22	Eminência Mentoniana	7.131 mm	7.0 ± 1.0	
Campo V				
23	FMIA	51.465 gr	68.0	
24	FMA	26.862 gr	25.0	
25	IMPA	101.673 gr	87.0	
26	TPi	-0.123 mm	-	
Campo VI				
27	/1-Linha I	-6.551 mm	0.0	
28	(Go-Me).(V-T)	78.127 gr	72.0	
29	F.(V-T)	75.012 gr	81.0	
30	A-(V-T)	1.39 mm	3.0	
31	lii-(V-T)	8.555 mm	6.0	
32	H.(V-T)	2.196 gr	5.0	
33	Discrepância Cefalométrica - Vigorito	-15.388	-	



Paciente: **ALINS SHEISEM VASQUEZ GIL**

Indicação: **TATIANE MELCHERT-**

Data: **29/07/2025**

Idade: **21a 5m**

Tipo de análise: **USP**

Fator	Laudo descritivo
N-A.Pog	Perfil Convexo
S-N.A	Retrusão maxilar
S-N.B	Retrusão mandibular
A-N.B	Classe II esquelética
1/.NA	Inclinação superior
/1.NB	Inclinação superior ao padrão

Planejamento Inicial de Tratamento Ortodôntico

Código Beneficiário: 002025 0533 1190 0716 703

Beneficiário: Alins Sheisen Vasquez Gil

Titular: Juan Jose Vasquez Gistacia

CRO/UF: 22326-SC

Dentista: Guilherme Assmann

Dentição:	Permanente (x)	Mista ()	Decidua ()		
Classificação de Angle:	Classe I ()	Classe II (x)	Divisão 1ª (x) Subdivisão Direita ()	Divisão 2ª () Subdivisão Esquerda ()	Classe III () Subdivisão Direita () Subdivisão Esquerda ()
Relação Canina:	Direita I () II (x) III ()	Esquerda I () II (x) III ()			
Linha Média:	Coincidente ()	Desvio Superior:	Direita ()	Desvio Inferior:	Direita () Esquerda (x)
Relação Transversal:	Normal (x)	Cruzada ()	Região	Anterior ()	Unilateral () Bilateral ()
			Posterior ()		
Overjet:	Normal	Positivo (x)	Acentuado (x)	Overbite:	Normal () Positivo (x) Acentuado ()
		Negativo ()	Moderado ()		Negativo () Moderado ()
			Leve ()		Leve (x)
Inclinação Dentária:	Superior	Alta (x)	Baixa ()	Normal ()	
	Inferior	Alta (x)	Baixa ()	Normal ()	
Maxila:	Protruída (x)	Retruída ()	Bem Posicionada	Protruída ()	Retruída () Bem Posicionada (x)
			()		
Apinhamento:	Sim (x)	18 17 16 15 14 13 12 11 21 22 23 24 25 26 27 28	Diastemas	Sim ()	18 17 16 15 14 13 12 11 21 22 23 24 25 26 27 28
	Não ()	48 47 46 45 44 43 42 41 31 32 33 34 35 36 37 38	:	Não (x)	48 47 46 45 44 43 42 41 31 32 33 34 35 36 37 38
Reabsorção Óssea:	Sim ()	18 17 16 15 14 13 12 11 21 22 23 24 25 26 27 28	Radicular:	Sim ()	18 17 16 15 14 13 12 11 21 22 23 24 25 26 27 28
	Não (x)	48 47 46 45 44 43 42 41 31 32 33 34 35 36 37 38		Não (x)	48 47 46 45 44 43 42 41 31 32 33 34 35 36 37 38
Discrepância de Modelos:	Superior (em mm)		Inferior (em mm):		
Dor ou Ruído Articular:	Direita ()	Dor Muscular	Direita ()		
	Esquerda ()		Esquerda ()		
Necessidade de Tratamento Complementar:	Não (x)	Fonoaudiologia ()	Otorrinolaringologia ()	Cirurgia Ortognática ()	Implantes () Pré Protéticas ()

Queixa Principal do Paciente: Dentes tortos

Plano de Tratamento:	Preventiva ()	Interceptiva ()	Ortopédica ()	Corretiva (x)
Aparatologia:	Ortopédica Funcional ()	Fixa (x)	Ortopédica Extra Oral ()	Removível ()
Descrever Técnica:	Alinhar, nivelar, abrir espaço com mola aberta, elástica para correção de classe III, remoção e contenção. Os sisos serão extraídos. A parte clínica foi finalizada.			
Exodontias:	18 17 16 15 14 13 12 11 21 22 23 24 25 26 27 28	Desgaste Inter proximal:	18 17 16 15 14 13 12 11 21 22 23 24 25 26 27 28	
	48 47 46 45 44 43 42 41 31 32 33 34 35 36 37 38		48 47 46 45 44 43 42 41 31 32 33 34 35 36 37 38	
Ancoragem Superior (tipo):		Inferior (tipo):		
Prognóstico	Favorável (x)	Desfavorável ()	Duvidoso ()	
Tempo Previsto para Finalização do Tratamento (em meses):	46 meses			
Paciente Possui Aparelho Instalado Previamente?	Não ()	Sim (x)	Há quanto tempo?	5 meses.

Declaro conhecer e concordar com o tratamento proposto acima e autorizo a Odontolife a realizar auditoria dos serviços executados sempre que julgar necessário.
28/11/25
Data da Consulta Inicial

Declaro que as informações descritas neste documento são verdadeiras e me responsabilizo integralmente por elas.
28/11/25
Data

Dr. GUILHERME A. ASSMANN
Cirurgião-Dentista
CRO-SC 022326





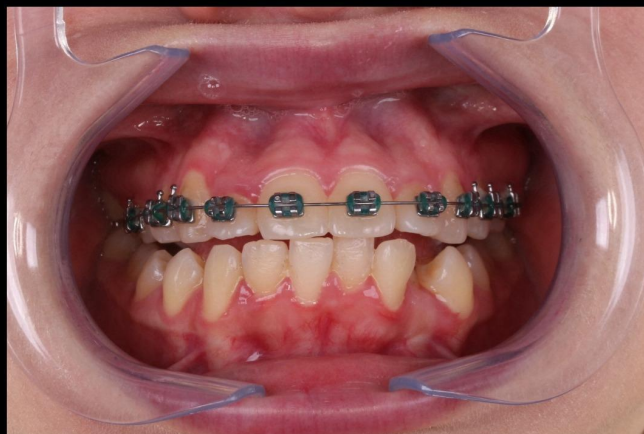

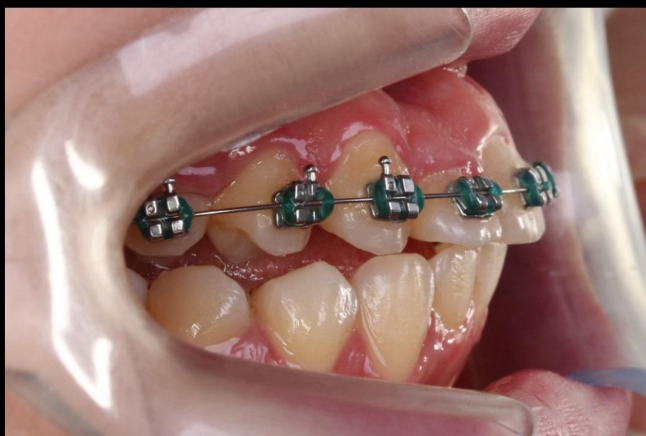

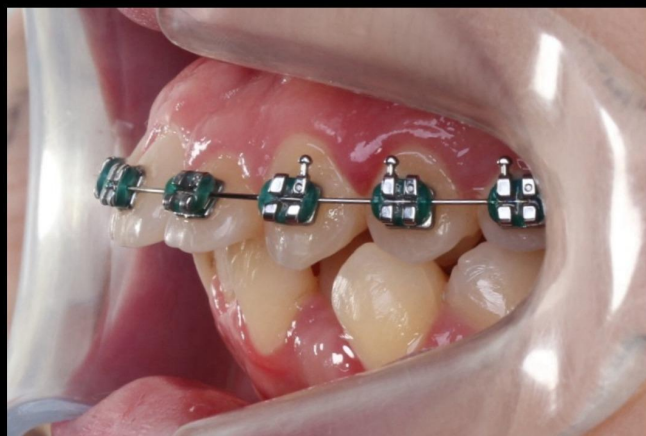

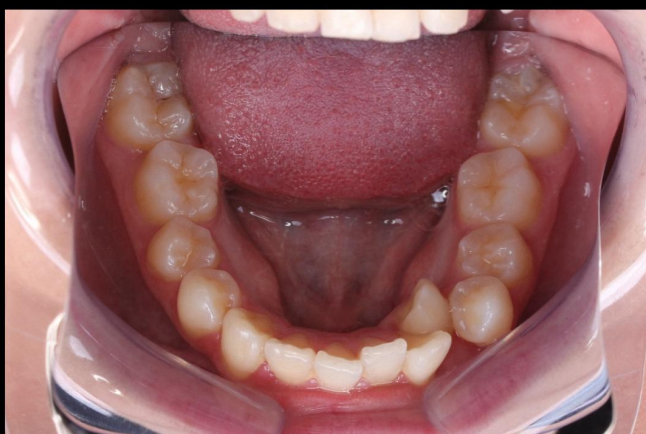

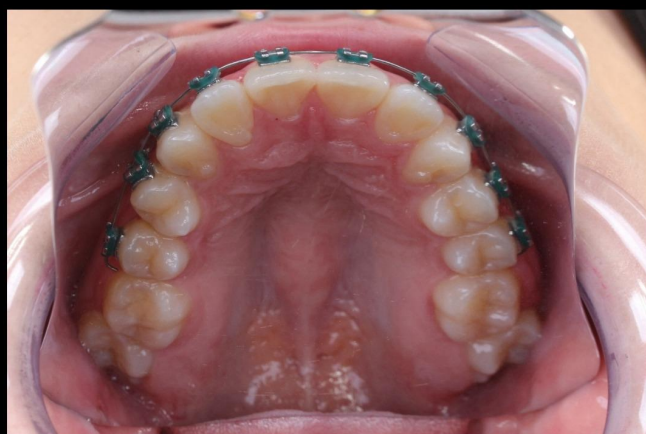

Paciente: ALINS SHEISEM VASQUEZ GIL
D.N.: 05/02/2004 **Idade:** 21a 5m
Data: 29/07/2025
Dr(a). TATIANE MELCHERT-



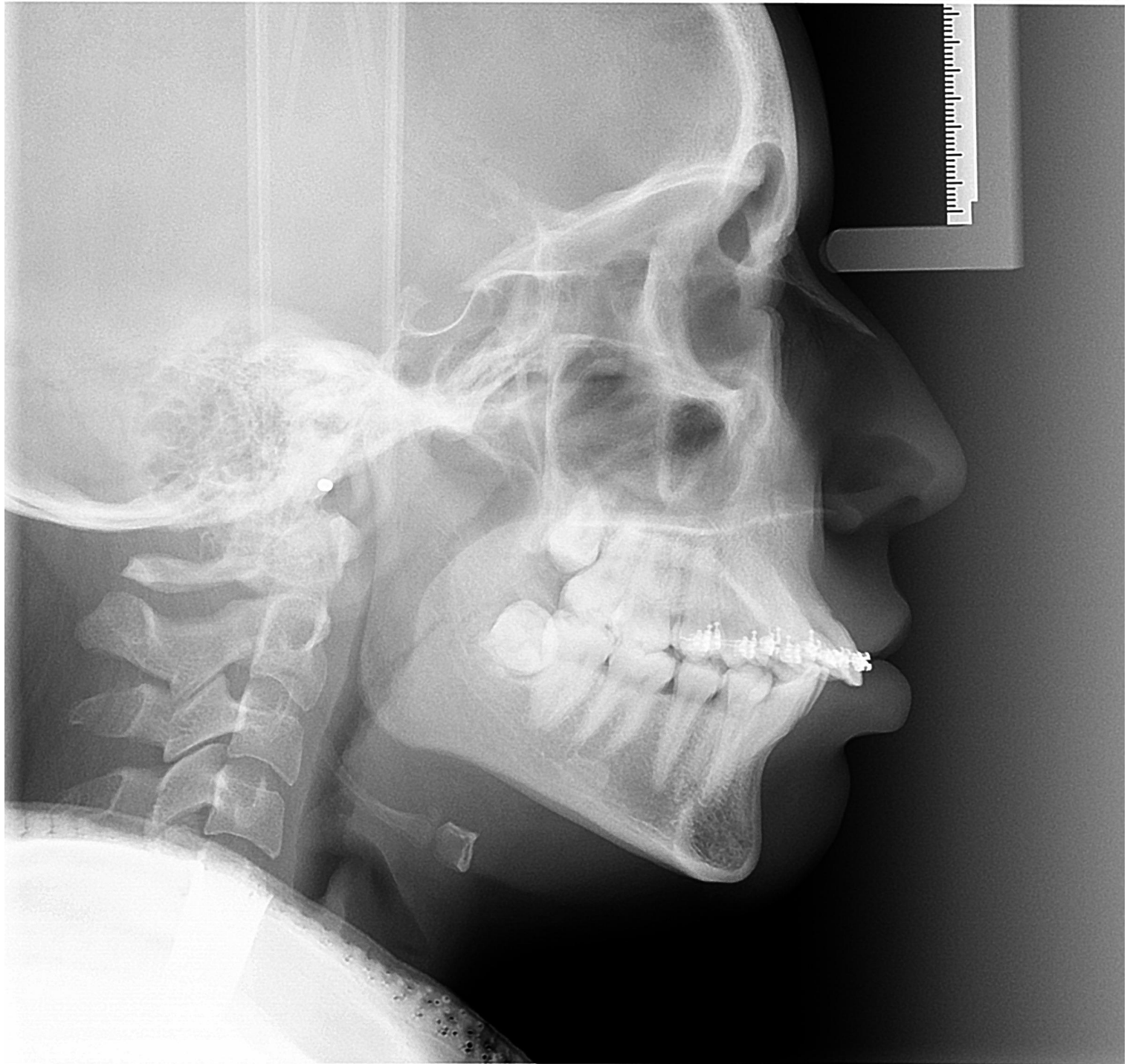

Paciente: ALINS SHEISEM VASQUEZ GIL

Data: 29/07/2025 D.N.: 05/02/2004 Idade: 21a 5m

Dr(a). TATIANE MELCHERT-

