



ASHLEY VALENTINA OSORIO GONZALEZ

Dr(a). ALESSANDRA LUVISA

Idade: 11a.3m.

Data: 28/07/2025

Sexo: Feminino



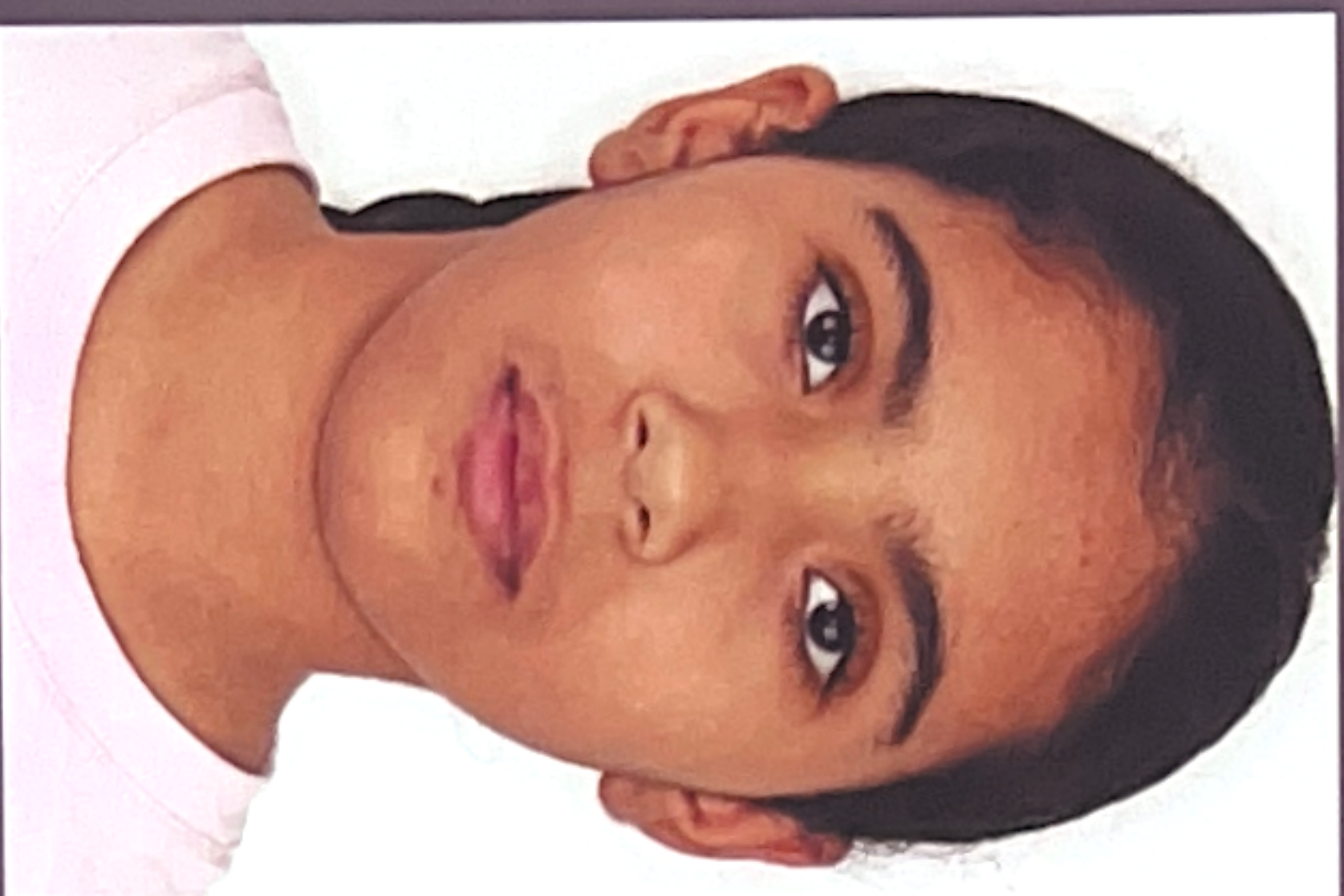

Fotografia Frontal



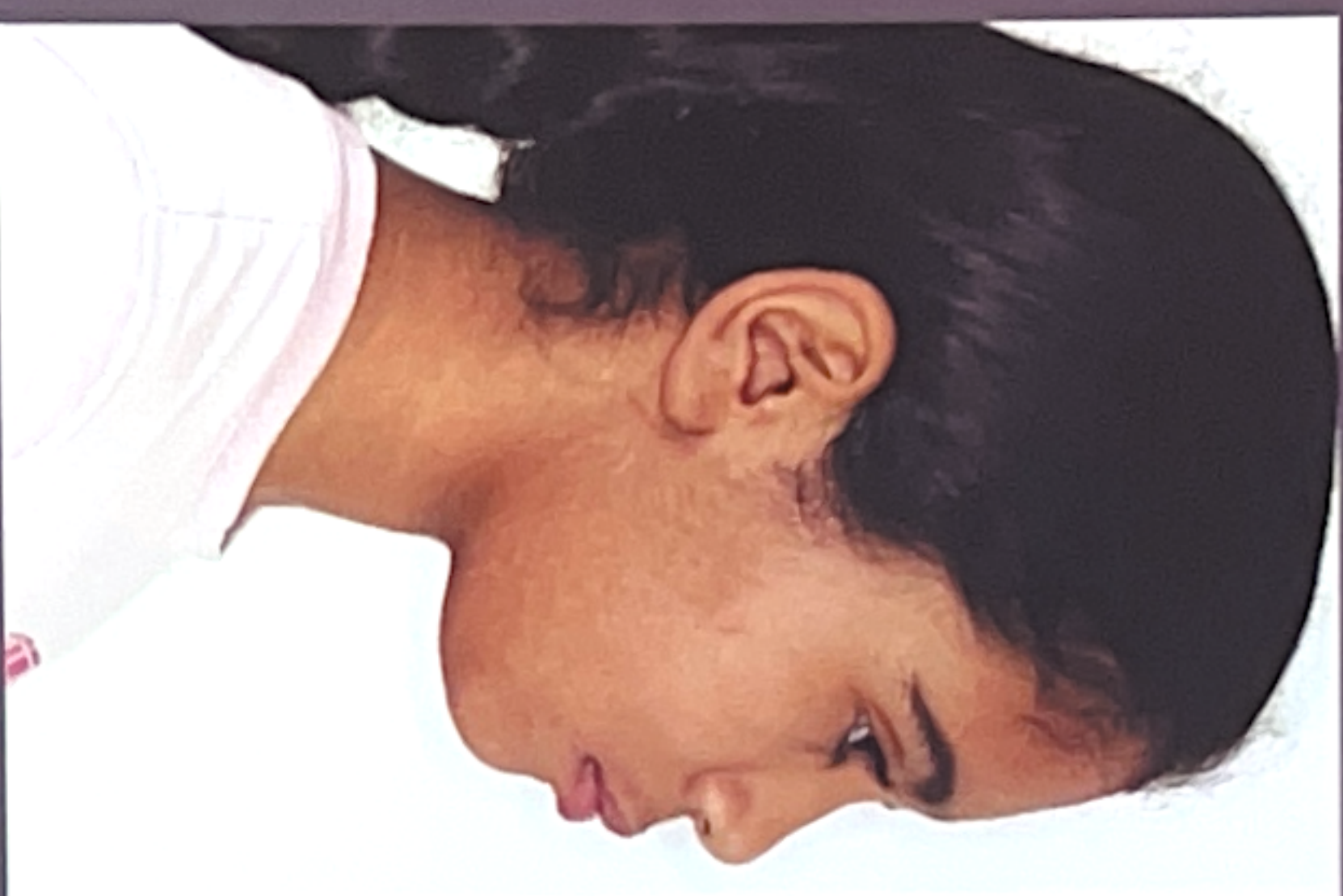

Fotografia Perfil



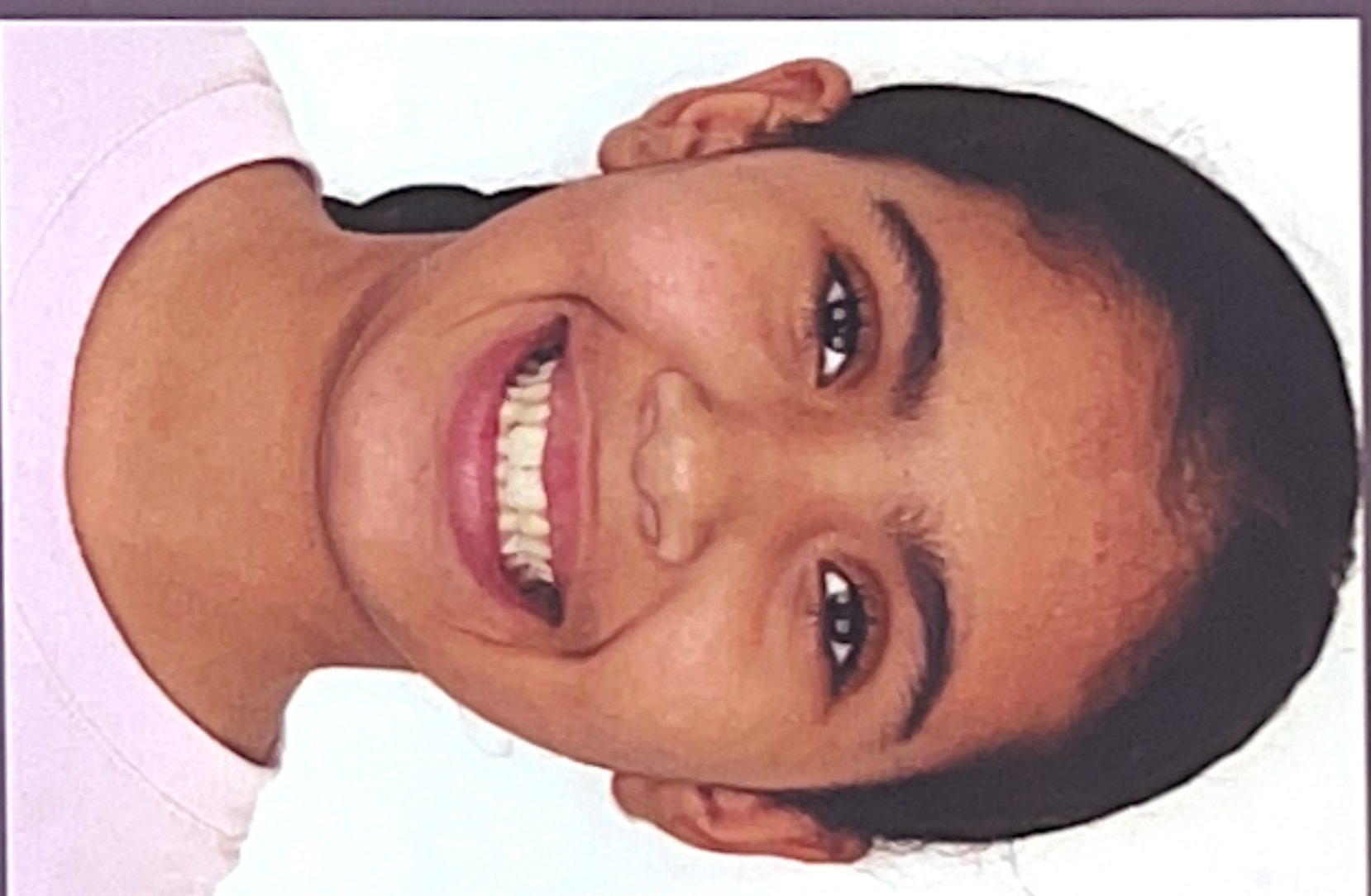

Fotografia Sorriso



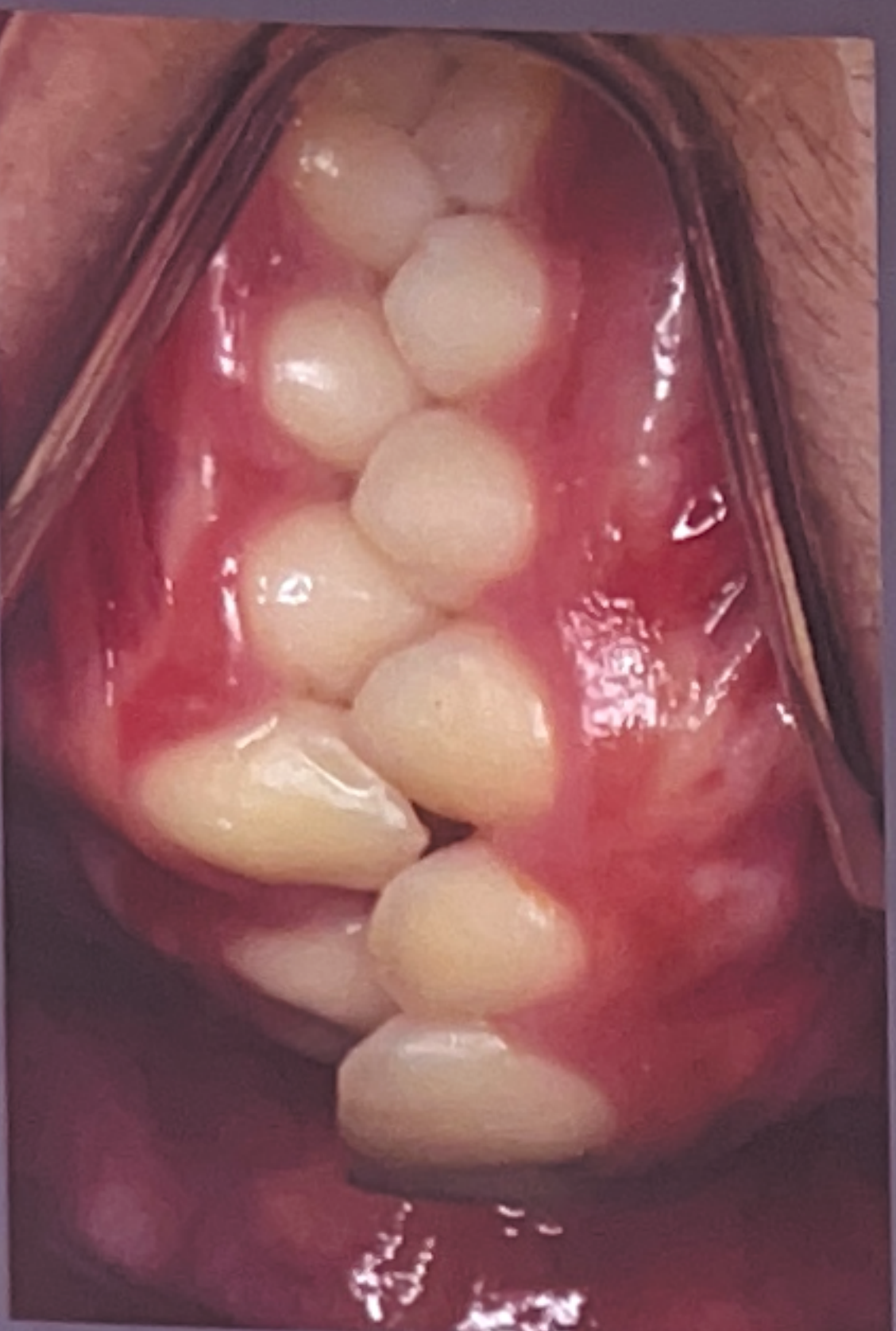

Intra-Oral-Direita



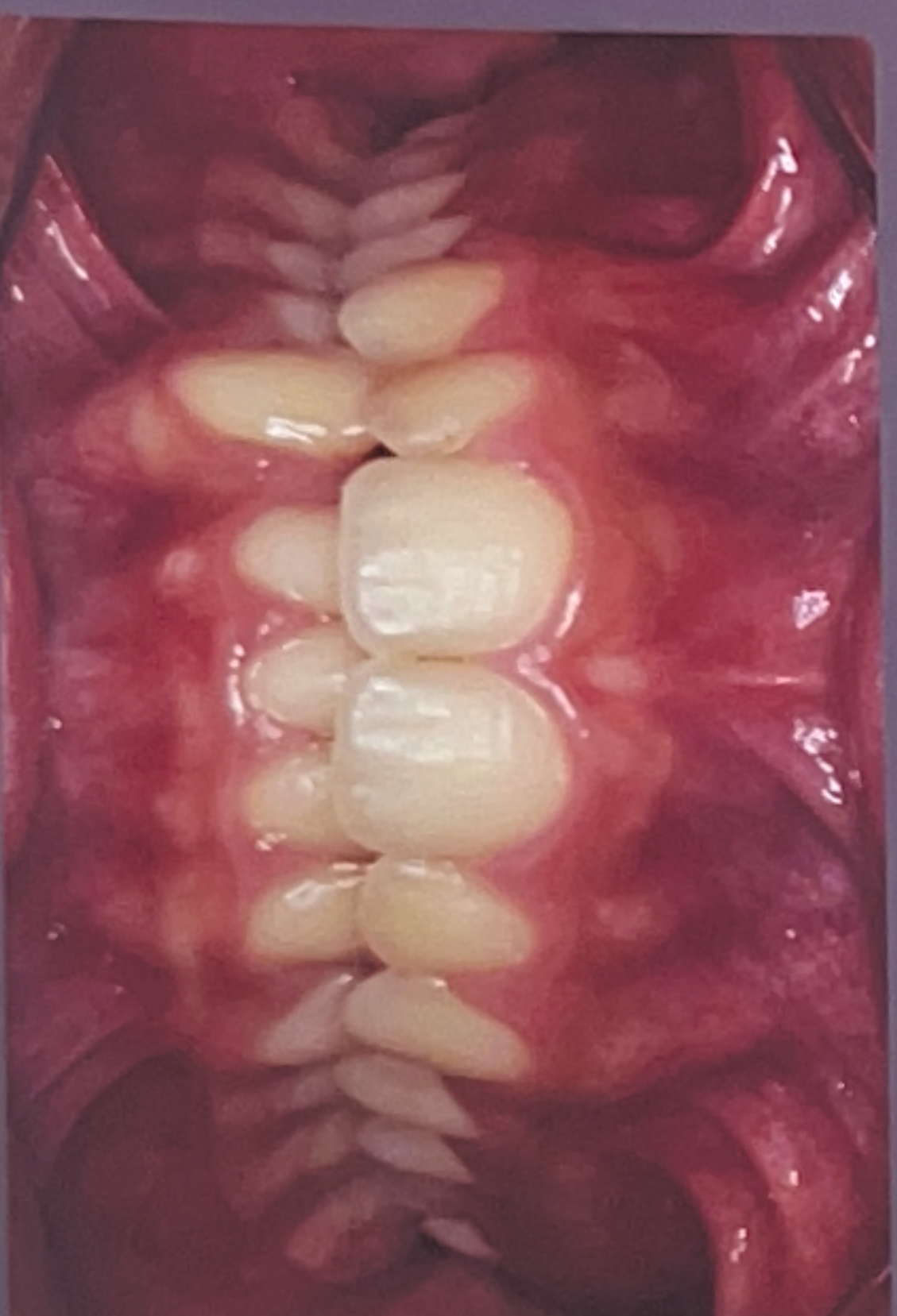

Intra-Oral-Frontal



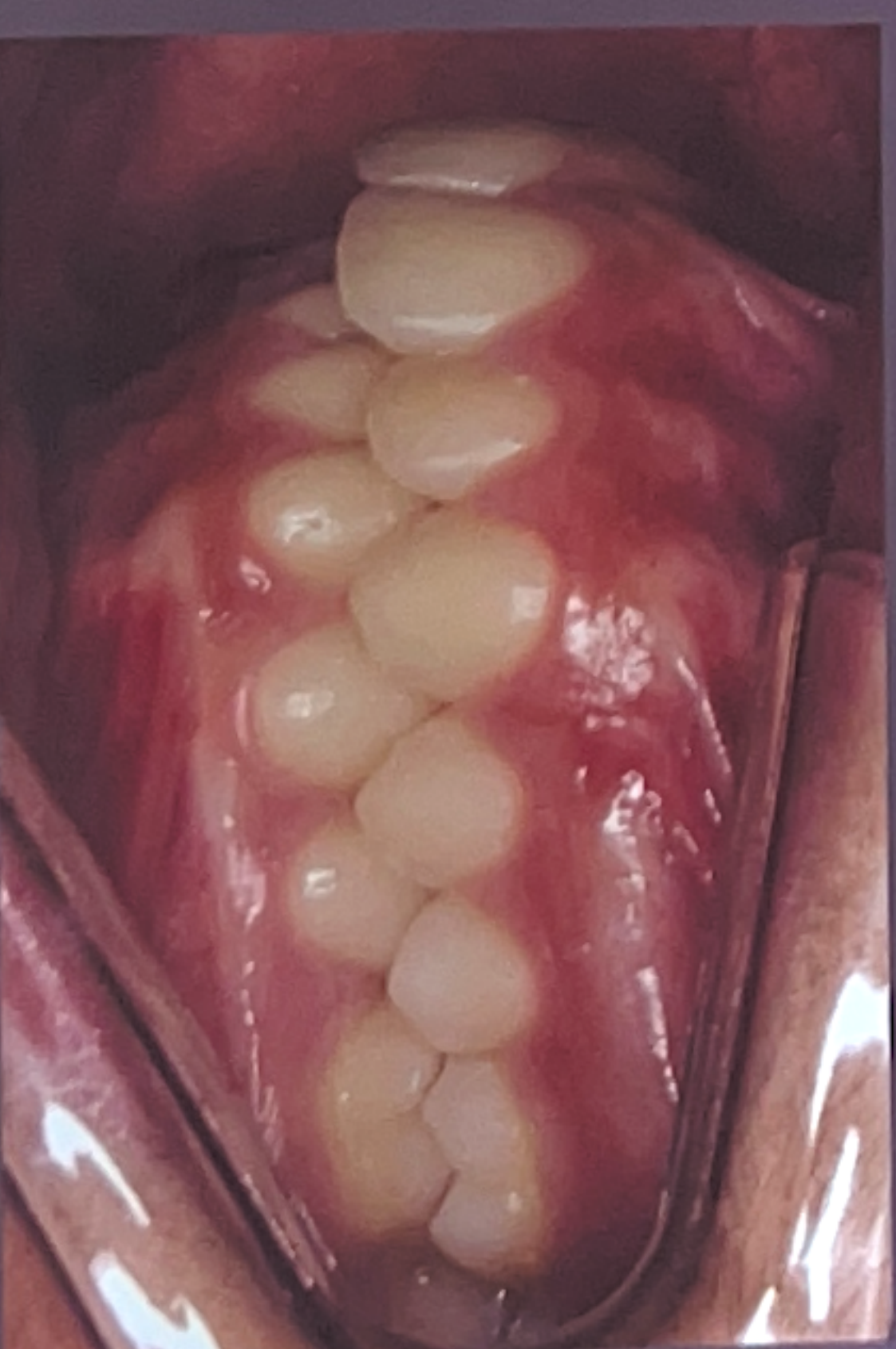

Intra-Oral-Esquerda



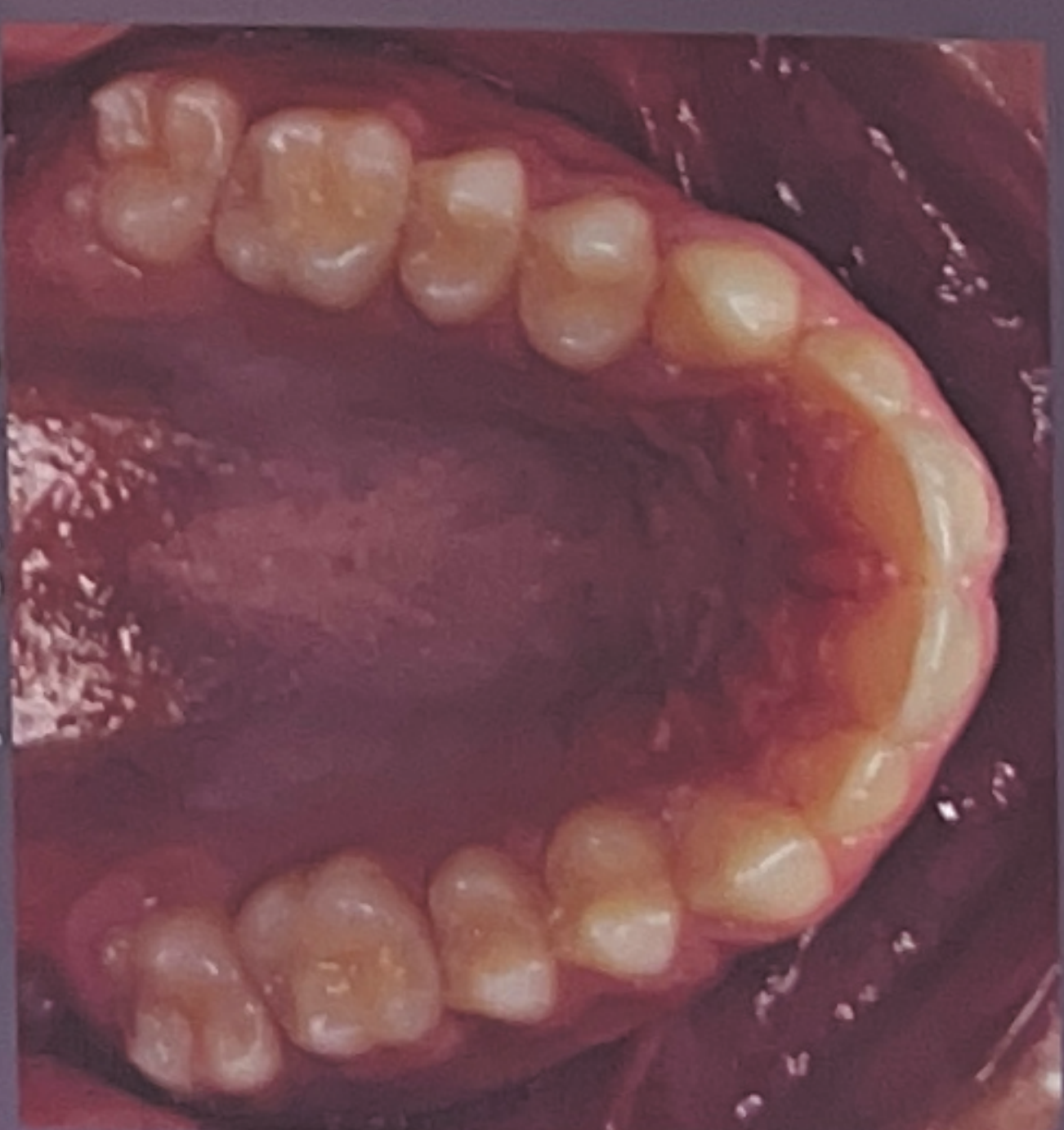

Oclusal Superior



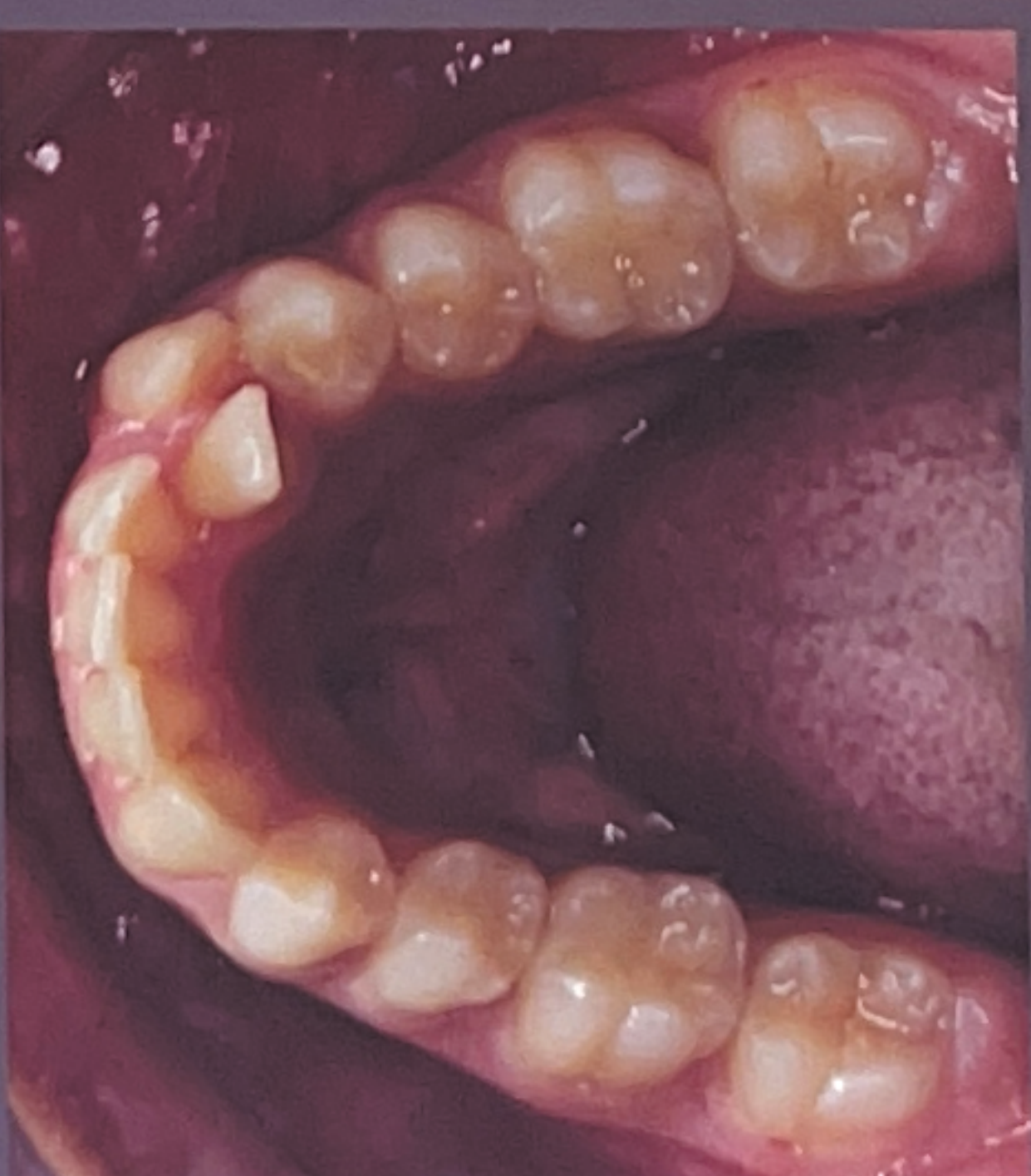

Oclusal Inferior

Cefalometria computadorizada

Análise de McNamara

Paciente: ASHLEY VALENTINA OSORIO GONZALEZ Idade: 11 anos e 3 meses Sexo: Feminino
 Doutor(a): ALESSANDRA LUVISA Data: 28/07/2025

Fatores	Valor Obtido	Norma/Classif.	Desvios
---------	--------------	----------------	---------

Maxila x Base do Crânio

1	A-N Perpendicular	3.85 mm	0.40 ± 2.30	+
2	Prn.(Sn-Ls)	106.61 gr	109.20 ± 9.20	

Maxila x Mandíbula

3	Co-Gn	99.52 mm	97 - 100	---
4	Co-A	80.45 mm	91.00 ± 4.30	--
5	Diferença Mx - Md	19.07	29.20 ± 3.30	---
6	Ena-Me	62.21 mm	57 - 58	-
7	(Po-Or).(Go-Me)	23.85 gr	22.70 ± 4.30	
8	(Ba-N).(Pttn-Gn)	-2.44 gr	0.20 ± 3.20	

Mandíbula x Base do Crânio

9	Pog-N Perpendicular	-3.19 mm	-1.80 ± 4.50	
---	---------------------	----------	--------------	--

Dentes

10	Sf1/-A Perpendicular	5.62 mm	5.40 ± 1.70	
11	Iii-(A-Pog)	4.28 mm	2.70 ± 1.70	

Vias Aéreas

12	Nfa-Nfp	8.43 mm	17.40 ± 3.40	--
13	Bfa-Bfp	9.45 mm	11.30 ± 3.30	

Cefalometria computadorizada
Análise USP

Paciente: ASHLEY VALENTINA OSORIO GONZALEZ **Idade:** 11 anos e 3 meses **Sexo:** Feminino
Doutor(a): ALESSANDRA LUVISA **Data:** 28/07/2025

28	(Go-Me).(V-T)	77.89 gr	72.00
29	F.(V-T)	78.25 gr	81.00
30	A-(V-T)	3.81 mm	3.00
31	Iii-(V-T)	9.27 mm	6.00
32	H.(V-T)	8.48 gr	5.00
33	DC (Vigorito)	3.70 mm	0.00

Cefalometria computadorizada

Análise USP

Paciente: ASHLEY VALENTINA OSORIO GONZALEZ Idade: 11 anos e 3 meses Sexo: Feminino
Doutor(a): ALESSANDRA LUVISA Data: 28/07/2025

Fatores	Valor Obtido	Norma/Classif.	Desvios
1 (N-Pog).(Po-Orb)	91.87 gr	88.00 ± 1.00	+++
2 N-A.Pog	12.74 gr	0.00 ± 2.00	++++++
3 S-N.A	83.28 gr	82.00	
4 S-N.B	76.44 gr	80.00	
5 A-N.B	6.85 gr	2.00	
6 S-N.D	72.76 gr	76.00	
7 S-N.Gn	70.58 gr	67.00	
8 S-N.Ocl	14.07 gr	14.00	
9 (S-N).(Go-Me)	35.00 gr	32.00	
10 (Go-Gn).Ocl	17.99 gr	18.00	
11 I//I	121.72 gr	131.00	
12 I/.NS	100.83 gr	103.00	
13 /I-Orbita	-0.25 mm	5.00	
14 I/.NA	17.55 gr	22.00	
15 I/-NA	4.25 mm	4.00	
16 /I.NB	33.88 gr	25.00	
17 /I-NB	8.14 mm	4.00	
18 /I.NPog	7.48 mm	0.00	
19 H.(N-B)	17.81 gr	10.50 ± 1.50	++++
20 H-Nariz	-4.72 mm	10.00 ± 1.00	----- 14
21 Pog-NB	0.93 mm	0.00	
22 Eminência Mentoniana	4.06 mm	7.00 ± 1.00	--
23 FMIA	53.70 gr	68.00	
24 FMA	23.85 gr	25.00	
25 IMPA	102.45 gr	87.00	
26 TPi	0.17 mm	0.00	
27 /I-Linha I	-5.17 mm	0.00	

Cefalometria computadorizada
Análise Unicamp

Paciente: ASHLEY VALENTINA OSORIO GONZALEZ **Idade:** 11 anos e 3 meses **Sexo:** Feminino
Doutor(a): ALESSANDRA LUVISA **Data:** 28/07/2025

28	Linha H de Holdaway	17.81 gr	8.00
29	H-Nariz	-4.72 mm	10.00
30	Pm.(Sn-Ls)	106.61 gr	109.20

Análise de Tweed

31	FMIA	53.70 gr	68.00
32	FMA	23.85 gr	25.00
33	IMPA	102.45 gr	87.00
34	Discr. Cefalom. Tweed	-11.44	
35	Discr. Cefalom. Steiner	-10.20	

Maxila x Mandíbula

36	Altura Facial	105.55 mm	114.00
37	Comprimento Maxilar	50.46 mm	47.00
38	Comprimento Mandibular	91.65 mm	103.00
39	Comprimento do Corpo	66.24 mm	69.00
40	Comprimento do Ramo	49.90 mm	53.00

Análise de Vigorito

41	(Go-Me).(V-T)	77.89 gr	72.00
42	F.(V-T)	78.25 gr	81.00
43	A-(V-T)	3.81 mm	3.00
44	lii-(V-T)	9.27 mm	6.00
45	H.(V-T)	8.48 gr	5.00
46	DC (Vigorito)	3.70 mm	0.00

Cefalometria computadorizada
Análise Unicamp

Paciente: ASHLEY VALENTINA OSORIO GONZALEZ Idade: 11 anos e 3 meses Sexo: Feminino
Doutor(a): ALESSANDRA LUVISA Data: 28/07/2025

Fatores	Valor Obtido	Norma/Classif.	Desvios
---------	--------------	----------------	---------

Fatores Esqueléticos			
1	N-A.Pog	12.74 gr	0.00
2	S-N.A	83.28 gr	82.00
3	S-N.B	76.44 gr	80.00
4	A-N.B	6.85 gr	2.00
5	S-N.D	72.76 gr	76.00
6	(N-Pog).(Po-Orb)	88.13 gr	88.00
7	SE	18.37 mm	
8	SL	39.74 mm	

Fatores Dentários			
9	I-/I	121.72 gr	131.00
10	I/-NS	100.83 gr	103.00
11	I/-NA	17.55 gr	22.00
12	I/-NA	2.91 mm	4.00
13	/I.NB	33.88 gr	25.00
14	/I-NB	8.14 mm	4.00
15	/I-NPog	7.48 mm	0.00
16	I/-Órbita	-0.25 mm	5.00
17	A-B Ocl	5.59 mm	Classe II
18	6/-NA	25.65 mm	25.10
19	/6-NB	16.97 mm	21.30

Direção de Crescimento			
20	S-N.Gn	70.58 gr	67.00
21	S-N.Ocl	14.07 gr	14.00
22	(S-N).(Go-Me)	35.00 gr	32.00
23	(Go-Gn).Ocl	17.99 gr	18.00

Análise de Interlandi			
24	Iii-(A-Pog)	4.28 mm	0.00
25	/I-Linha I	-5.17 mm	0.00

Análise de Perfil Tegumentar			
26	Pog-NB	0.93 mm	0.00
27	Eminência Mentoniana	4.06 mm	8.00

Cefalometria computadorizada

Análise Unicamp

Paciente: ASHLEY VALENTINA OSORIO GONZALEZ **Idade:** 11 anos e 3 meses **Sexo:** Feminino
Doutor(a): ALESSANDRA LUVISA **Data:** 28/07/2025



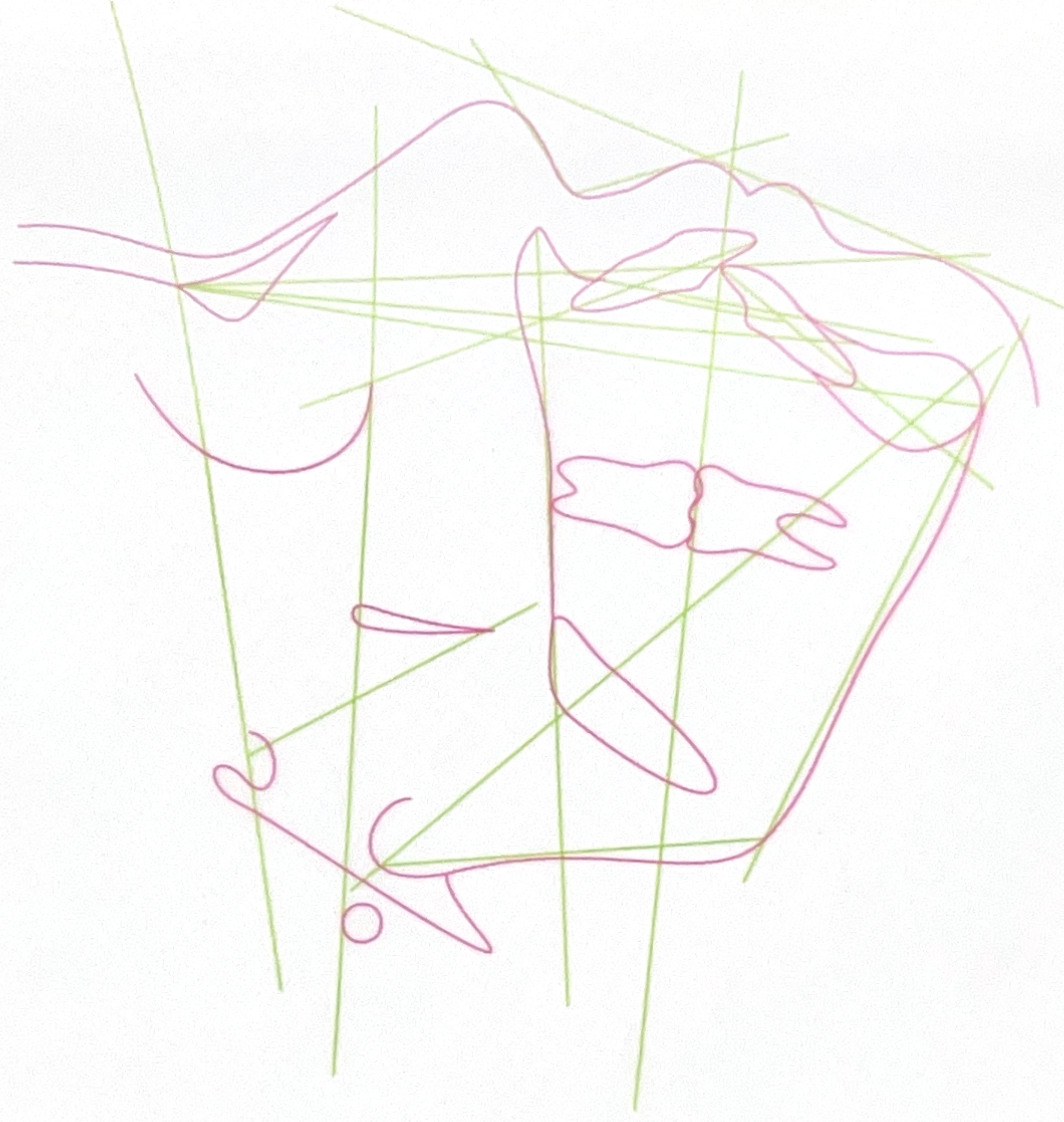

Cefalometria computadorizada

Análise USP

Paciente: ASHLEY VALENTINA OSORIO GONZALEZ Idade: 11 anos e 3 meses
Doutor(a): ALESSANDRA LUVISA

Data: 28/07/2025

Sexo: Feminino



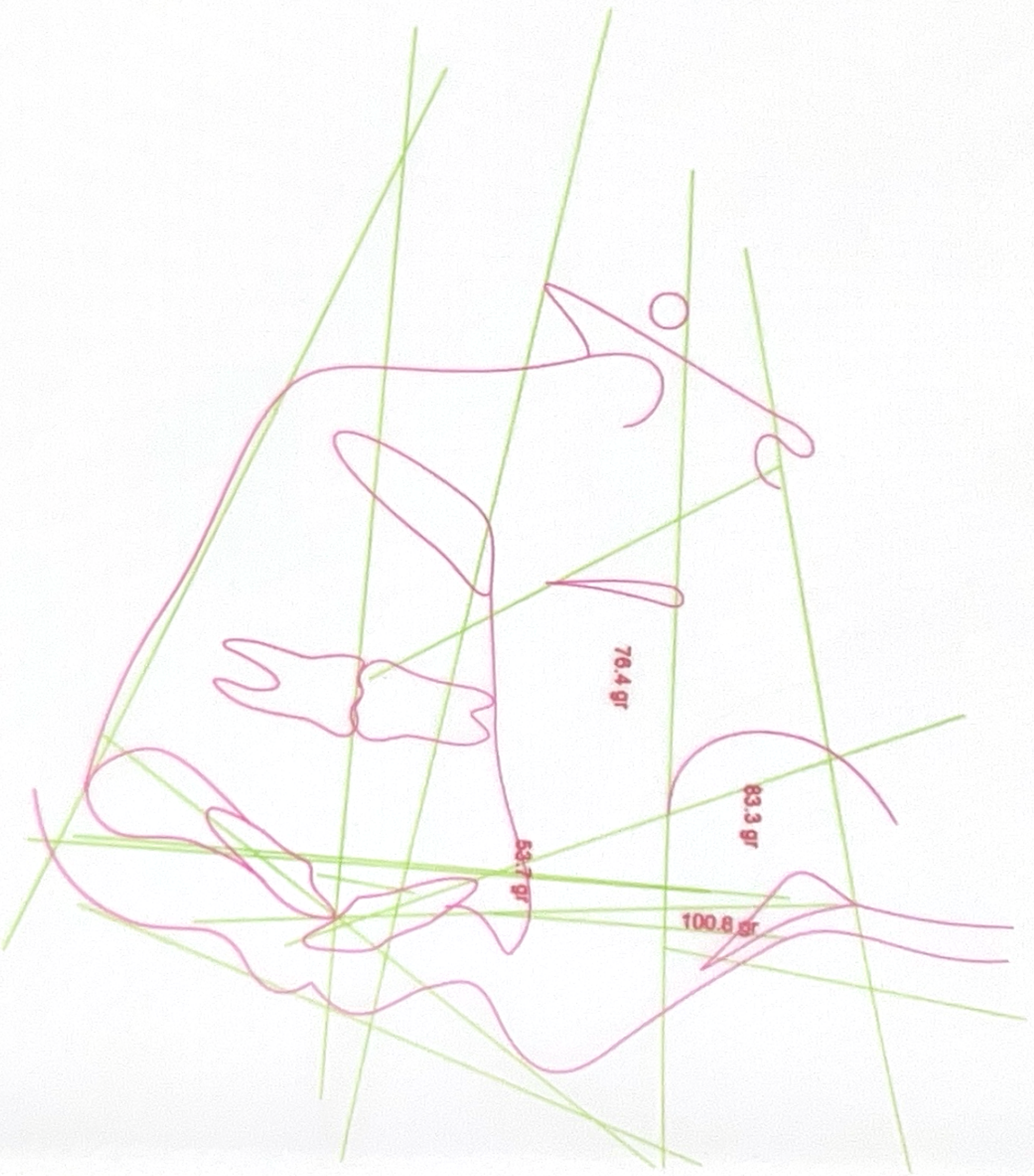

Cefalometria computadorizada

Análise de McNamara

Paciente: ASHLEY VALENTINA OSORIO GONZALEZ **Idade:** 11 anos e 3 meses

Sexo: Feminino

Doutor(a): ALESSANDRA LUVISA

Data: 28/07/2025



**DocPlus - ImagemX Tijucas****Laudo radiográfico - online****Paciente:** ASHLEY VALENTINA OSORIO GONZALEZ**Nasc. [idade]:** 07/04/2014 [11a. 3m]**Doutor(a):** ALESSANDRA LUVISA**OS:** IMX-T.172176**Sexo:** Feminino**Data:** 28/07/2025**Laudo referente ao Rx. Panorâmico e Periapicais.**

- Presença de todos os dentes permanentes.
- Dentes em formação 18, 28, 38 e 48.
- Apinhamento dental envolvendo a região anterior inferior.
- Não se observa, na radiografia analisada, imagens radiolúcidas que sugiram presença de cárie.
- Cristas ósseas alveolares preservadas.
- Extensão alveolar dos seios maxilares.
- A hipotransparência dos seios maxilares pode ser devida a sobreposição de imagens na tomada radiográfica. Em caso de sintomatologia clínica, efetuar investigação específica.
- Cabeça da mandíbula direita e esquerda sugerem normalidade.
- Aspecto do tecido ósseo adjacente sugere normalidade.

"Este laudo não deve ser interpretado de modo conclusivo, devendo ser sempre analisado em conjunto com os demais dados clínicos, além de eventuais exames complementares."


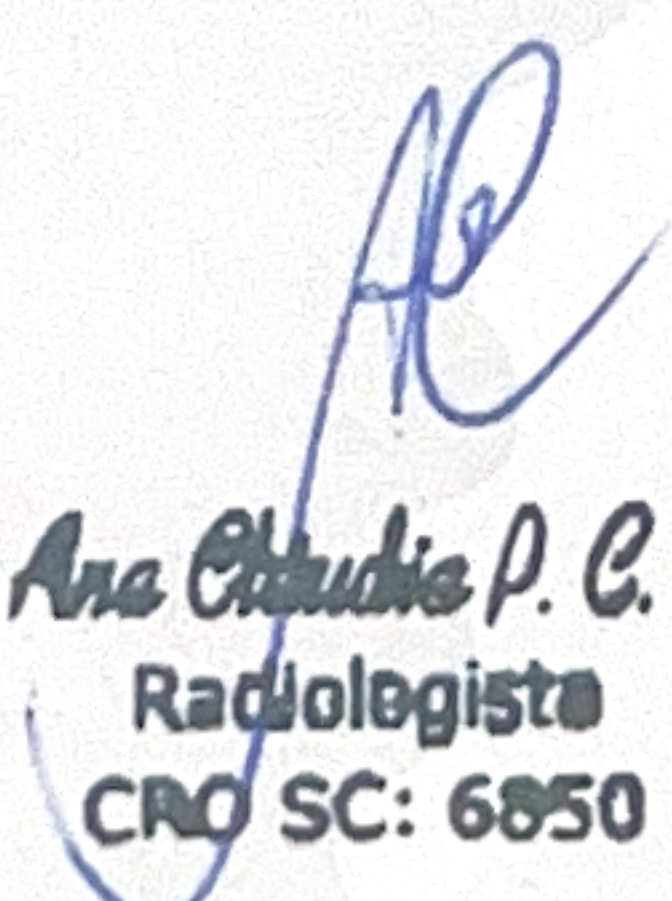

Dra. Ana Claudia P. C. Castro
Radiologista
CRO SC: 6850

Unidade 1
Paranaguá Rua José Gomes, 444 (esq. Av. Cel. Santa Rita)
CEP 83203-610 - (41) 3422-6060 | 99861-6061 ☎

Unidade 2 HD
Paranaguá Rua Manoel Correa, 1803 - Distrito Palmital
CEP 83206-030 - (41) 3422-8281 | 99701-3410 ☎

Unidade
Guaratuba Rua José Nicolau Abage, 1493 / CEP 83280-000
(41) 3442-1100 | 98515-6060 ☎

Unidade
Matinhos **imagemxsc.com.br** (Rua José Gomes, 444 - Abomar)
CEP 83260-000 - (41) 3452-6513 ☎

Unidade
Itapoá Rua 800, nº 487 (R. das Margaridas) - Centro
CEP 89249-000 / (47) 3307-9898 | (47) 99777-6059 ☎

Imagem X
Joinville MATRIZ - Rua Tijucas, 146 - América (antiga ImagemX)
CEP 89204-020 - (47) 3433-2390 ☎

Imagem X HD
Joinville FILIAL: Rua Dom Pedro II, 46 - América (antiga ImagemX)
CEP 89204-160 / (47) 3804-6200 ☎

RESPONSÁVEL TÉCNICA: DRA. MONIQUE F. VICENTINI FANGUEIRO CRO-PR 16.223