

Os exames por imagem são complementares ao laudo e não dispensam a criteriosa avaliação clínica.

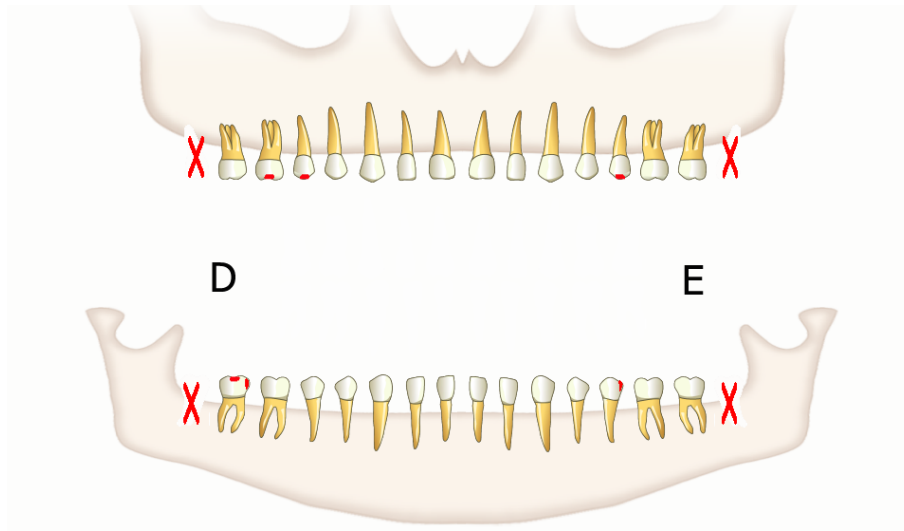

 Ausência de Elemento Dental: 18, 28, 38, 48.

 Imagem Radiolúcida na Oclusal da Coroa: 16, 15, 25, 47.

 Imagem Radiolúcida na Distal da Coroa: 35.

 Imagem Radiolúcida na Mesial da Coroa: 47.

Indicação de Radiografia Periapical para melhor visualização.

Reabsorção Alveolar Horizontal em maxila e mandíbula.

Extensão Alveolar do Seio Maxilar Direito e Esquerdo.