

Nome do paciente: Yuri Albuquerque
Pugliesi Dressler Arantes
Idade do paciente: 19a 2m
Indicação: Raquel Rosa

Data do pedido: 30/07/2024
Número: 273765



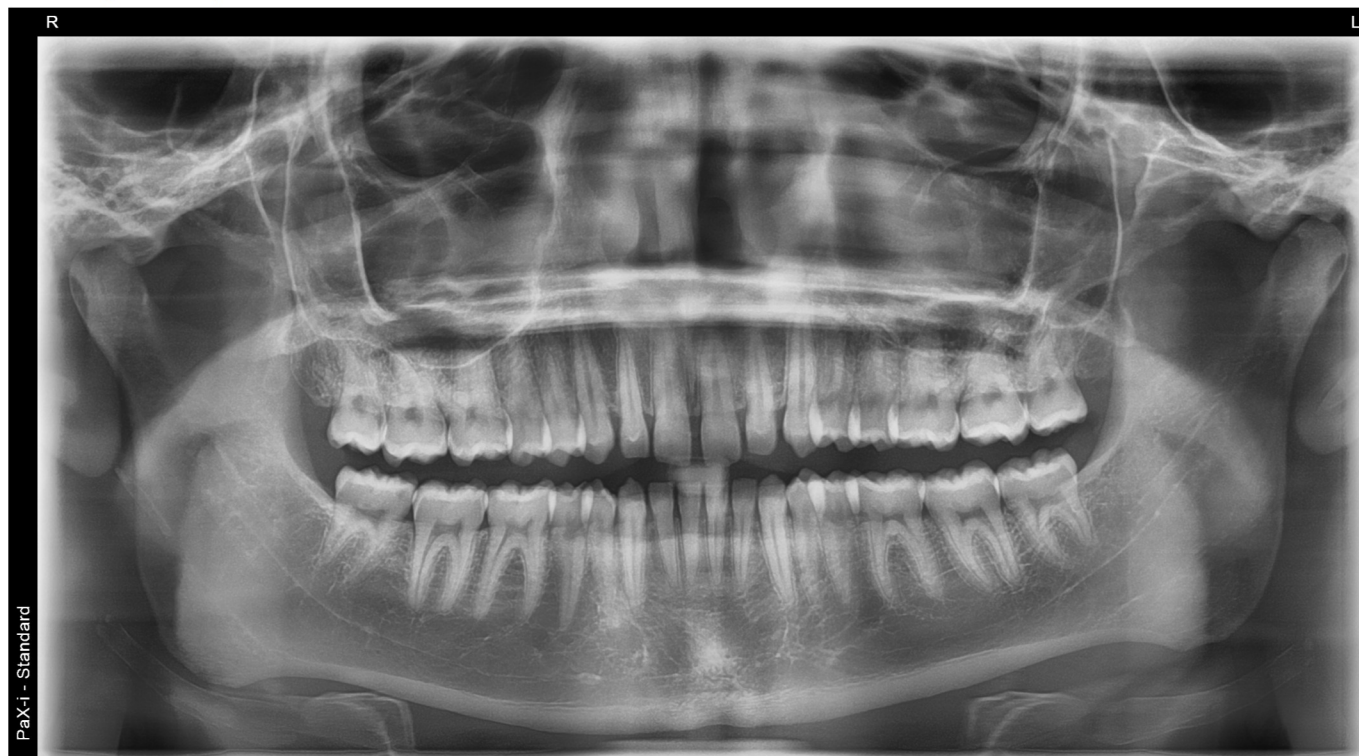

- Imagem radiolúcida nos dentes 16,36,37,38,41,42,46,47 e 48. Sugere-se relacionar com o exame clínico.
- Indicado rx periapical do dente 44.
- Processo estilóide alongado lado D.