# Prime Rad

## Laudo radiográfico - online



**Paciente:** Maria Flavia Machado Sanches  
**Nasc. [idade]:** 23/09/2009 [15a. 4m]  
**Doutor(a):** Particular

**OS:** 2814  
**Sexo:** Feminino  
**Data:** 17/02/2025



   Paciente: Maria Flavia Machado Sanches  
Data Nasc.: 23/09/2009 Idade: 15a.4m.  
Data Ex.: 17/02/2025  
Doutor (a): Particular  
Nº Pedido: 2814



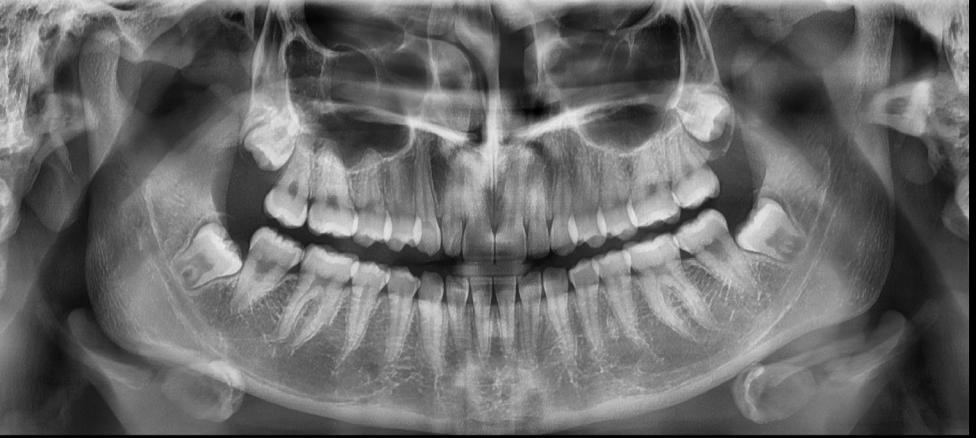

Praça Duque de Caxias, 42, Centro. Itu - SP (11) 95093-1204

## Laudo Radiográfico

- Todos os dentes permanentes estão presentes.
- Dentes 18, 28, 38 e 48 se encontram em fase de formação radicular. Recomenda-se acompanhamento.
- Sugere-se radiografias periapicais e bitewings para melhor avaliação de cáries.
- Cristas ósseas preservadas.
- Demais estruturas sem alterações radiográficas.

O exame radiográfico é complementar ao exame clínico, não dispensando outros métodos de avaliação para diagnóstico definitivo.

  
Dr. Priscila P. Nobre  
Cirurgia Dentista  
CRO/RJ 36419