

Código Beneficiário: 002.025.1157959.000205.02

Beneficiário: Pedro Cilemar Martins Pereira

Titular: _____

Dentista: Sarah C. Honarato

CRO/UF: 20.827/SC

Dentição:	Permanente (X)	Mista ()	Decidua ()
Classificação de Angle:	Classe I (X)	Classe II ()	Divisão 1ª () Subdivisão Direita () Divisão 2ª () Subdivisão Esquerda ()
Relação Canina:	Direita I (X) II () III ()	Esquerda I (X) II () III ()	Classe III () Subdivisão Direita () Subdivisão Esquerda ()
Linha Média:	Coincidente (X)	Desvio Superior: Direita () Esquerda ()	Desvio Inferior: Direita () Esquerda ()
Relação Transversal:	Normal ()	Cruzada (X)	Região Anterior () Posterior (X)
Overjet:	Normal (X)	Positivo () Negativo ()	Acentuado () Moderado () Leve ()
Inclinação Dentária:	Superior Inferior	Alta () Alta ()	Baixa () Baixa () Normal (X)
Maxila:	Protruída ()	Retruída ()	Bem Posicionada Mandíbula (X) Protruída () Retruída () Bem Posicionada (X)
Apinhamento:	Sim () Não (X)	18 17 16 15 14 13 12 11 48 47 46 45 44 43 42 41	21 22 23 24 25 26 27 28 31 32 33 34 35 36 37 38
Reabsorção Óssea:	Sim () Não (X)	18 17 16 15 14 13 12 11 48 47 46 45 44 43 42 41	21 22 23 24 25 26 27 28 31 32 33 34 35 36 37 38
Discrepância de Modelos:	Superior (em mm)	Inferior (em mm):	
Dor ou Ruído Articular:	Direita () Esquerda ()	Dor Muscular	Direita () Esquerda ()
Necessidade de Tratamento Complementar:	Não () Sim (X)	Fonoaudiologia ()	Otorrinolaringologia () Cirurgia Ortognática () Implantes (X) Pré Protéticas ()

Queixa Principal do Paciente: Apinhamento e correção de mordida

Plano de Tratamento: Preventiva () Interceptiva () Ortopédica () Corretiva (X)

Aparatologia: Ortopédica Funcional () Fixa (X) Ortopédica Extra Oral () Removível ()

Descrever Técnica: alinhamento, nivelamento, correção de mordida cruzada posterior, impaction com ceras dentais, exodontia D.18.

Exodontias: 18 17 16 15 14 13 12 11 21 22 23 24 25 26 27 28
48 47 46 45 44 43 42 41 31 32 33 34 35 36 37 38

Desgaste Inter proximal: 18 17 16 15 14 13 12 11 21 22 23 24 25 26 27 28
48 47 46 45 44 43 42 41 31 32 33 34 35 36 37 38

Ancoragem Superior (tipo): _____ Inferior (tipo): _____

Prognóstico: Favorável (X) Desfavorável () Duvidoso ()

Tempo Previsto para Finalização do Tratamento (em meses): 36 meses

Paciente Possui Aparelho Instalado Previamente? Não () Sim (X) Há quanto tempo? 1 ano

Declaro conhecer e concordar com o tratamento proposto acima e autorizo a OdontoLife a realizar auditoria dos serviços executados sempre que julgar necessário.

27/02/25
Data da Consulta Inicial

[Assinatura]
Assinatura Beneficiário

Declaro que as informações descritas neste documento são verdadeiras e responsabilizo integralmente por elas.

27/02/25
Data

Dra. Sarah C. Honarato
Cirurgiã Dentista
CRO-SC 20827

Assinatura Profissional e Carimbo

PEDRO CILOMAR MARTINS MOREIRA
Dr(a). ANA MARIA CORREA
Data Nasc.: 27/01/1983 Idade: 41a 9m
Data: 21/11/2024





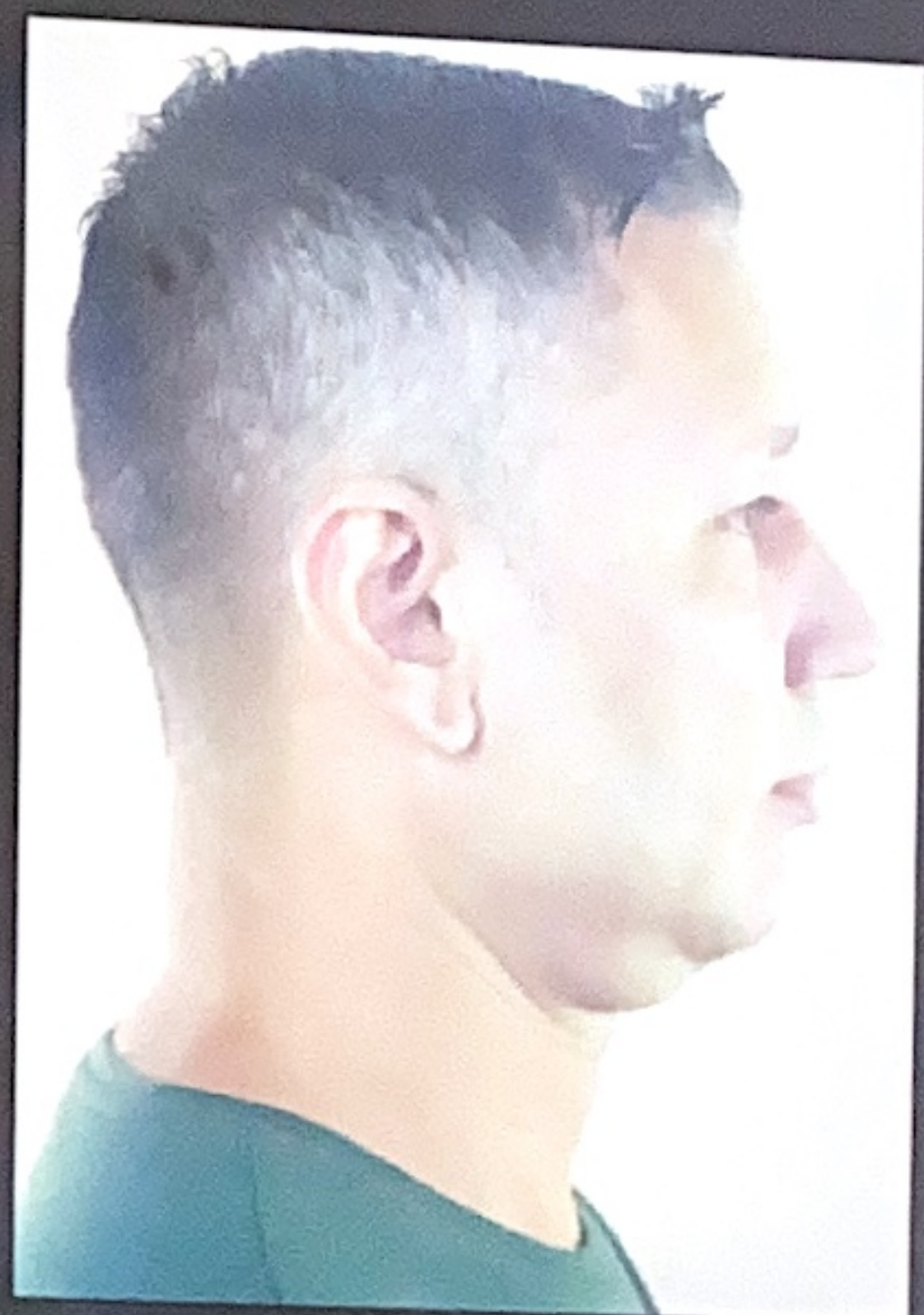

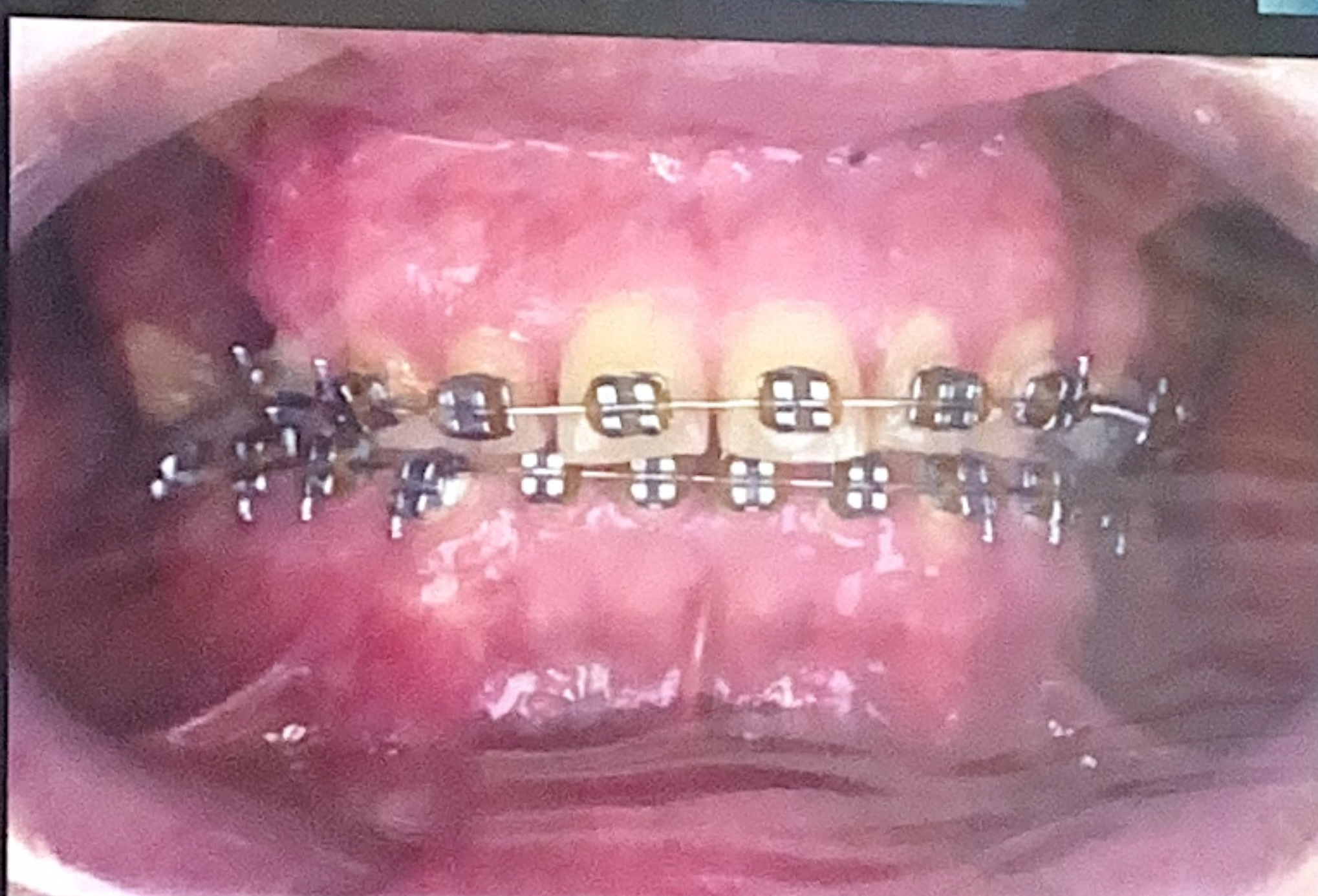

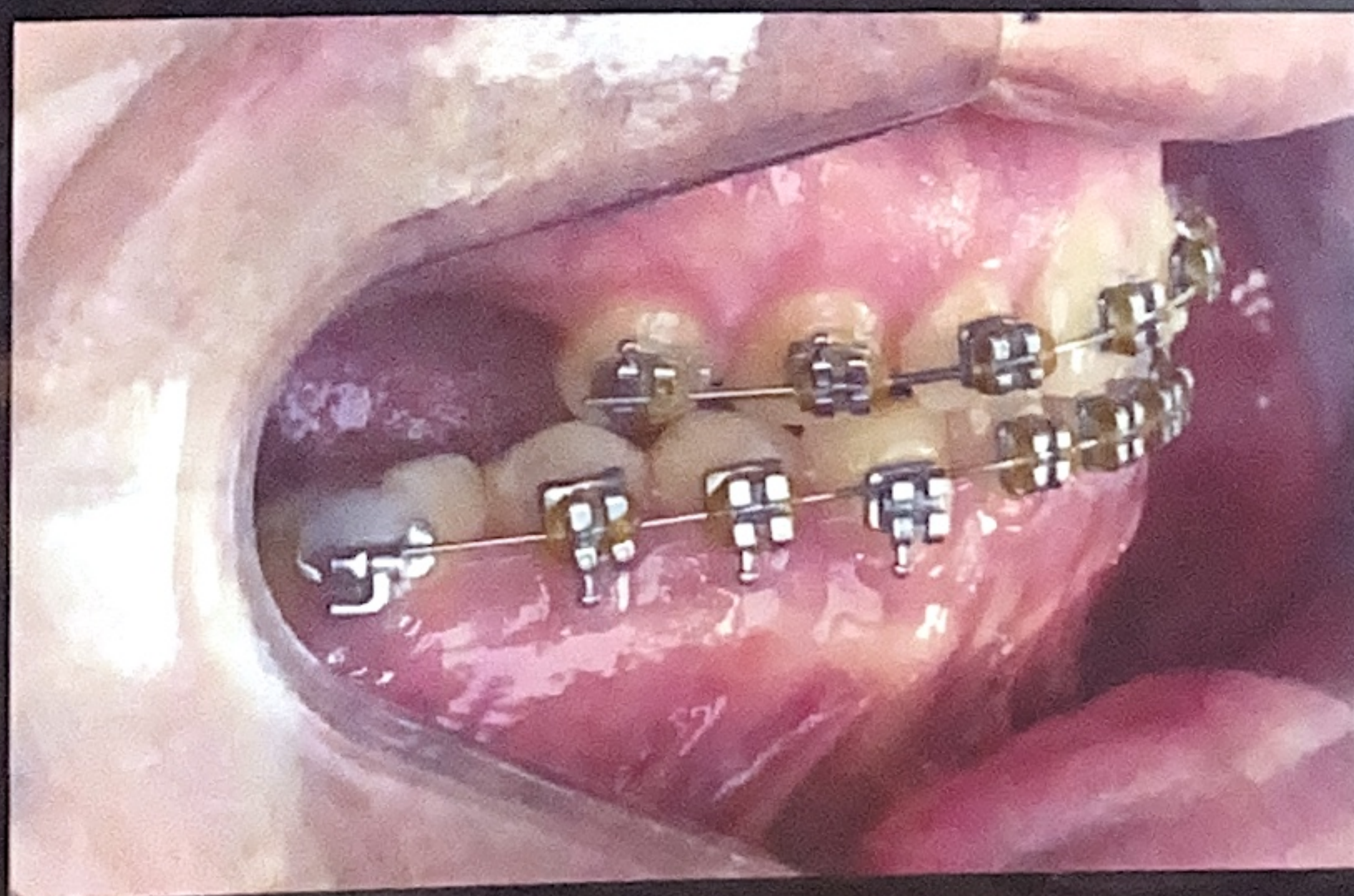

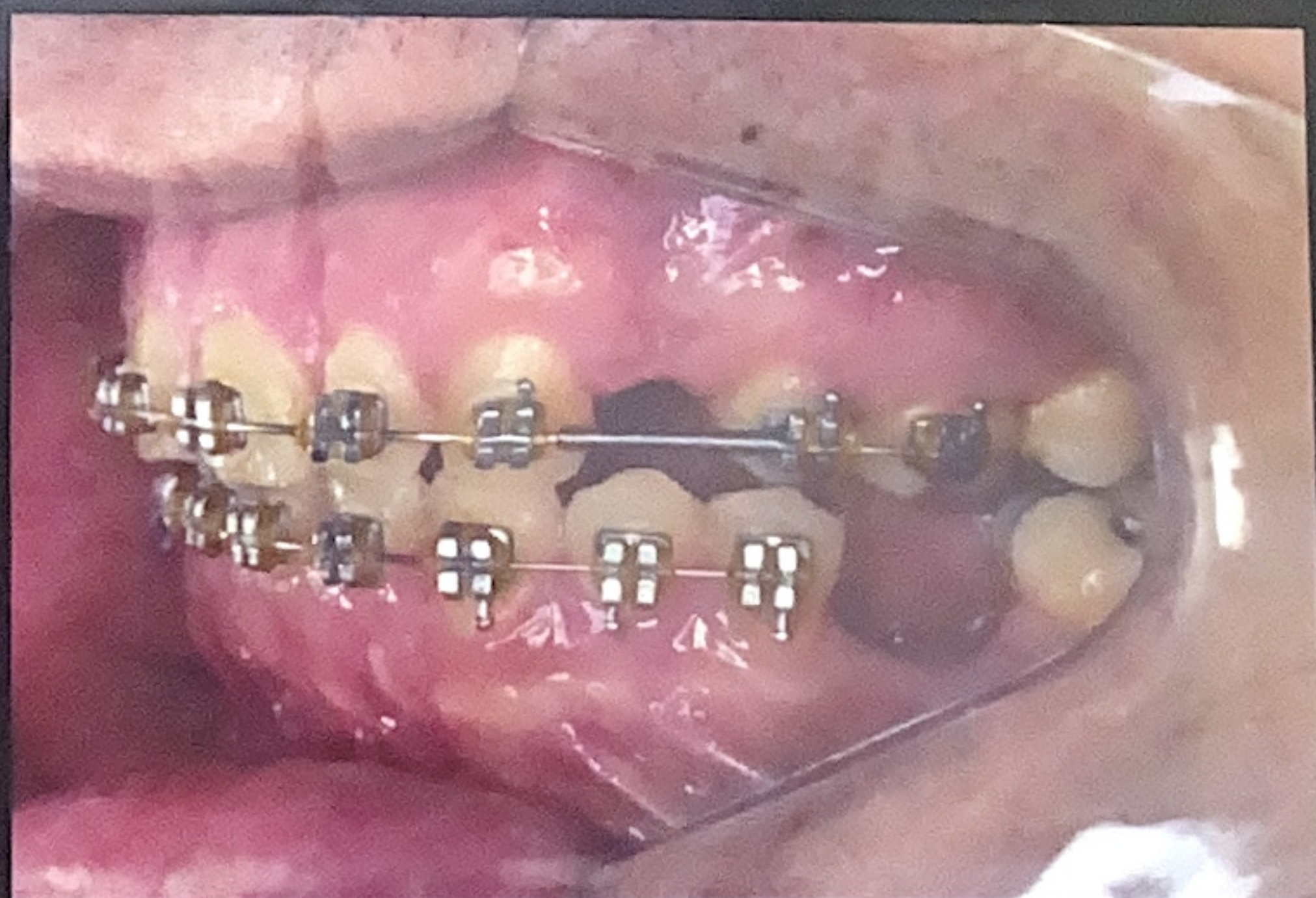

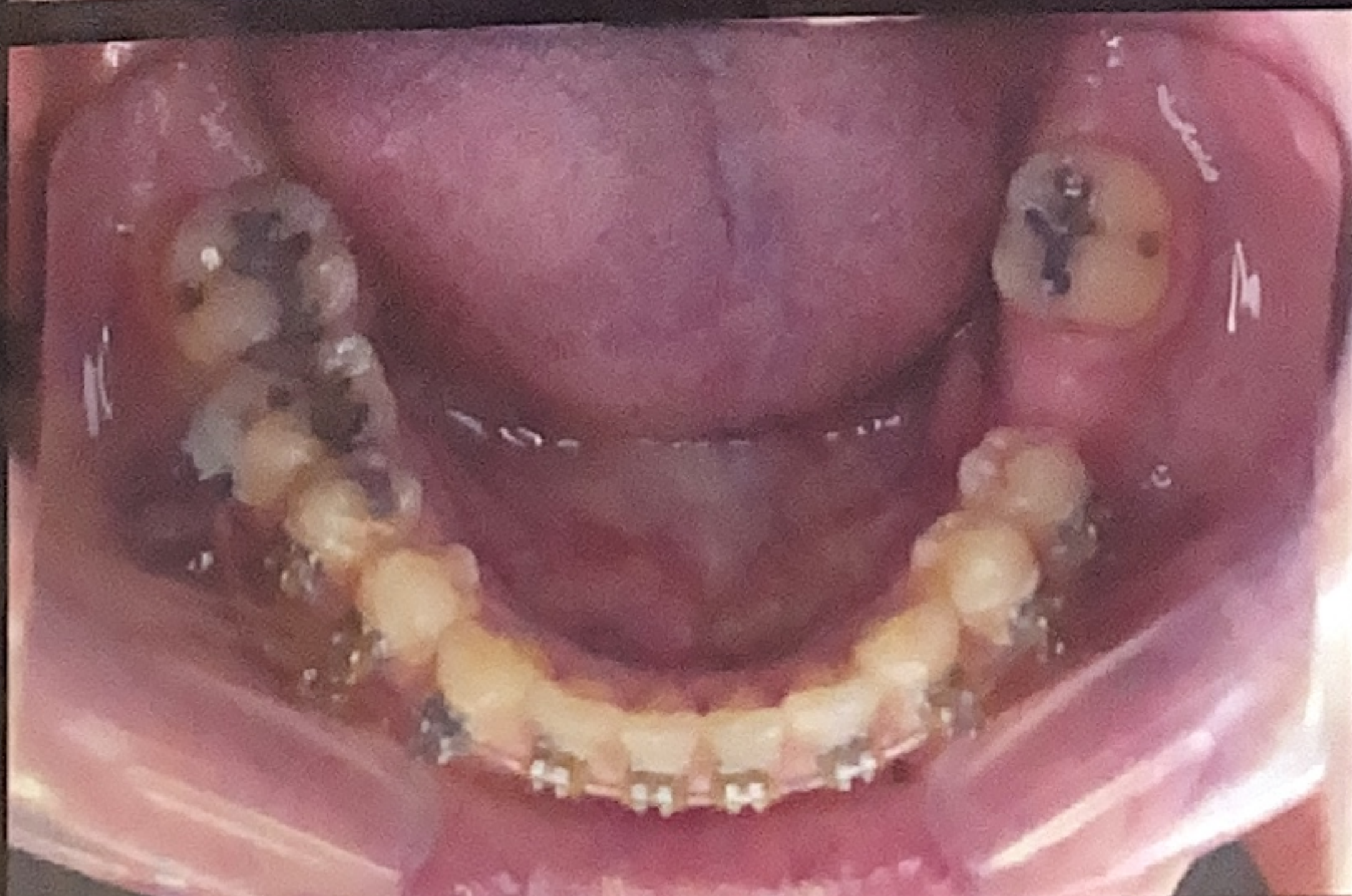

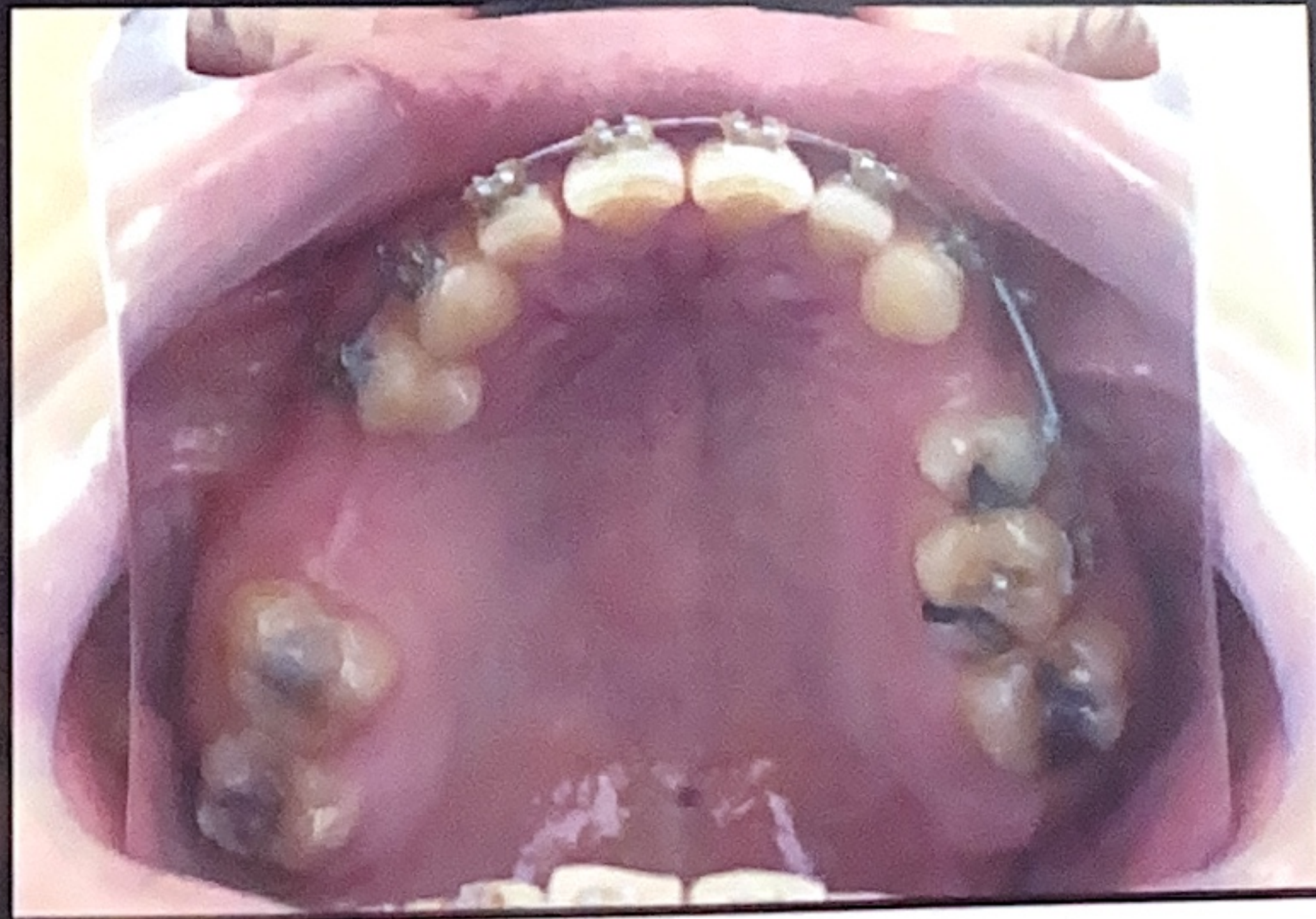

Paciente: PEDRO CILOMAR MARTINS MOREIRA
Indicação: ANA MARIA CORREA

Data: 21/11/2024
Idade: 41a 9m

Laudo referente ao Rx. Panorâmico e Periapical(is) do 17

- Dente(s) ausente(s): 16,15,24,28,38,36,48;
- Paciente portador de aparatologia ortodôntica fixa;
- Imagem sugere espessamento do ligamento periodontal do(s) dente(s) 14. Sugiro teste de vitalidade pulpar;
- Restauração radiopaca no(s) elemento(s): 18,17,14,25,26,27,37,35,44,45,46,47;
- Imagem radiolúcida com aspecto sugestivo de cárie ou restauração com material não radiopaco ou efeito radiográfico no(s) elemento(s) 17m,14,26om,44. Indica-se confirmação clínica e, tratando-se de posteriores, radiográfica (interproximal);
- Reabsorção alveolar discreta nos dentes anteriores inferiores, moderada nas áreas edêntulas. Reabsorção de cristas alveolares nos demais dentes;
- Seios maxilares apresentam translucidez ligeiramente diminuída e extensões;
- Demais estruturas sugerem normalidade.

Este laudo não deve ser interpretado de modo conclusivo, necessitando levar em consideração as limitações inerentes ao método e precisa ser analisado em conjunto com os demais dados clínicos e laboratoriais, além de eventuais exames prévio e/ou subsequentes.



Sandro M. Ziembikiewicz
Cirurgião - Dentista
CRO/SC 7116



Paciente: **PEDRO CIOMAR MARTINS MOREIRA**

Data: **21/11/2024**

Indicação: **ANA MARIA CORREA**

Idade: **41a 9m**

Tipo de análise:

McNamara





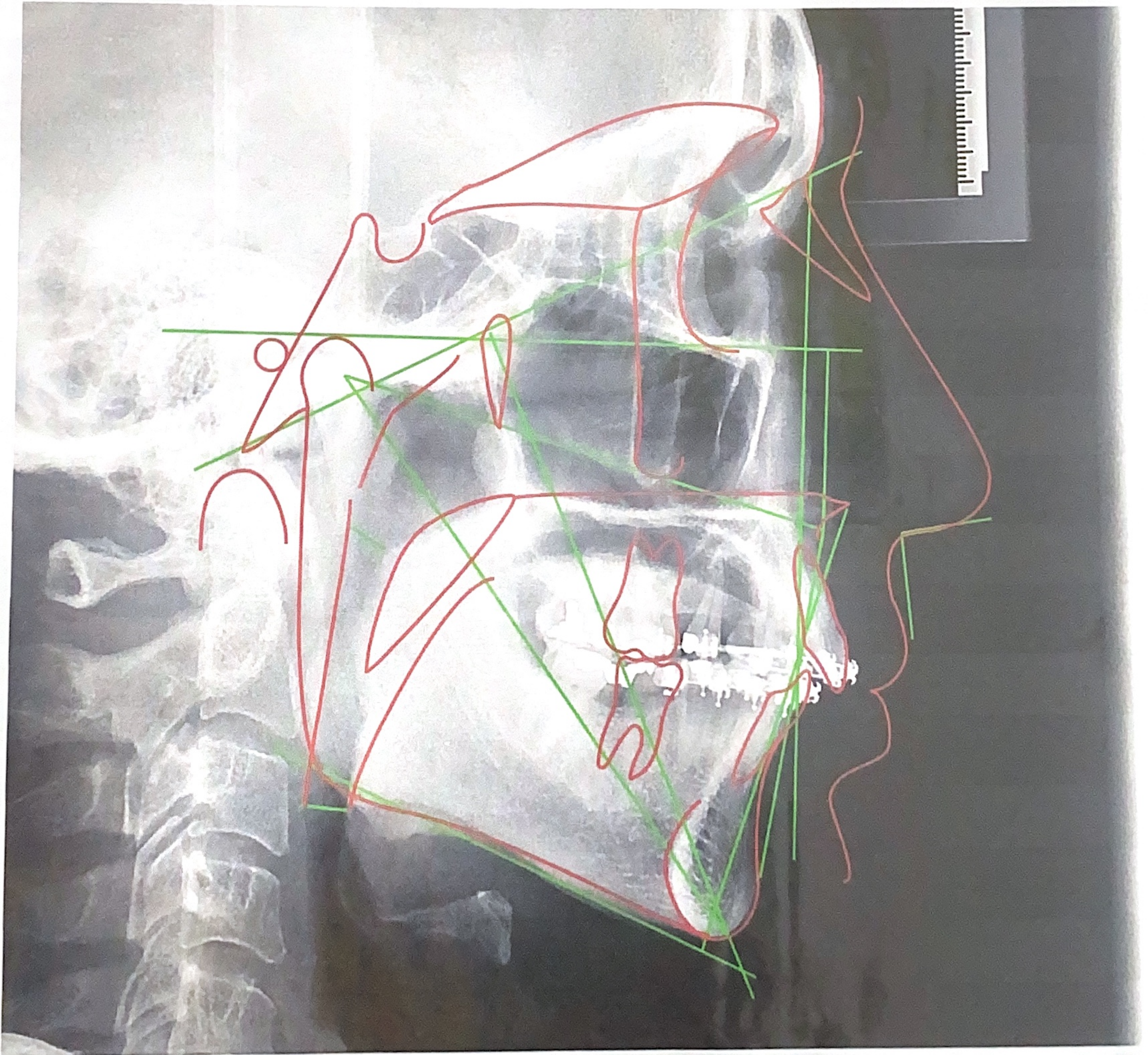

Paciente: PEDRO CILOMAR MARTINS MORFIRA
Indicação: ANA MARIA CORREA

Data: 21/11/2024
Idade: 41a 9m

Tipo de análise: McNamara

#	Descrição	Valor	Padrão	Desvios/Classificação
Maxila x Base do Crânio				
1	A-N Perpendicular	3.929 mm	1.1 ± 2.7	+
2	Pm.(Sn-Ls)	93.458 gr	104.4 ± 12.5	
Maxila x Mandíbula				
3	Co-Gn	114.566 mm	134.3 ± 6.8	--
4	Co-A	86.815 mm	99.8 ± 6.0	--
5	Diferença Maxila/Mandíbula	27.751	34.5 ± 4.0	-
6	ENA-Me	76.613 mm	74.6 ± 5.0	
7	(Po-Or).(Go-Me)	23.059 gr	21.3 ± 3.9	
8	(Ba-N).(Ptm-Gn)	87.093 gr	90.0 ± 3.0	
Mandíbula x Base do Crânio				
9	Pog-N Perpendicular	-5.64 mm	-0.3 ± 3.8	-
Dentes				
10	Sf1/-A Perpendicular	5.317 mm	5.3 ± 2.0	
11	Ili-(A-Pog)	1.14 mm	2.3 ± 2.4	
Vias Aéreas				
12	Nfa-Nfp	6.847 mm	17.4 ± 4.3	--
13	Bfa-Bfp	7.898 mm	13.5 ± 4.3	-

Tipo de análise: McNamara

Fator	Laudo descritivo
A-N Perpendicular	Protrusão maxilar
Pm.(Sn-Ls)	Bom ângulo
Pog-N Perpendicular	Retrusão mandibular
Sf1/-A Perpendicular	Bom posicionamento
Ili-(A-Pog)	Bom posicionamento



Paciente: PEDRO CILOMAR MARTINS MOREIRA

Indicação: ANA MARIA CORREA

Data: 21/11/2024

Idade: 41a 9m

Tipo de análise:

Tweed





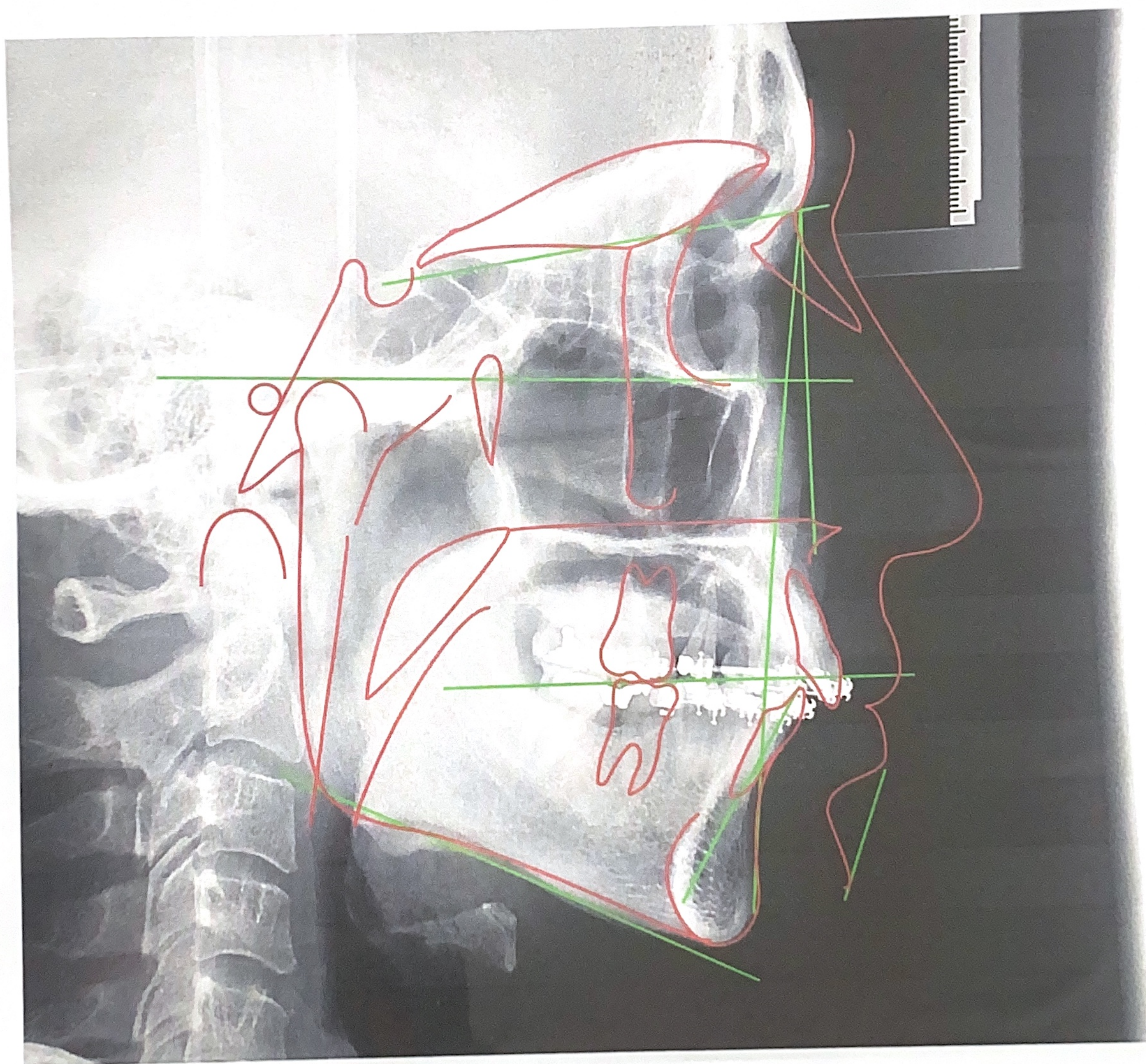

Paciente: **PEDRO CILOMAR MARTINS MOREIRA**
Indicação: **ANA MARIA CORREA**

Data: **21/11/2024**
Idade: **41a 9m**

Tipo de análise: **Tweed**

#	Descrição	Valor	Padrão	Desvios/Classificação
Fatores de Tweed				
1	FMIA	61.713 gr	68.0	
2	FMA	23.059 gr	25.0	
3	IMPA	95.228 gr	87.0 ± 4.0	++
4	S-N-A	83.256 gr	82.0 ± 2.0	
5	S-N-B	76.366 gr	80.0 ± 2.0	-
6	A-N-B	6.89 gr	2.0	
7	AO-BO	8.883 mm	0.0 ± 2.0	Classe II
8	Ângulo Interincisivo	130.359 gr	135.0	
9	Ocl.SN	11.473 gr	14.0	
10	Mento Total	15.171 mm	-	
11	Lábio Total	10.296 mm	-	
12	Ângulo Z	71.938 gr	78.0	
13	Altura Facial Inferior	76.613 mm	66.5 ± 1.5	+++++
14	Discrepância Cefalométrica - Tweed	-5.03	-	
15	Ângulo Facial	87.261 gr	88.0 ± 3.0	

Tipo de análise: **Tweed**

Fator	Laudo descritivo
IMPA	Protusão do incisivo inferior
S-N-A	Bom posicionamento
S-N-B	Retrusão mandibular



Paciente: **PEDRO CILOMAR MARTINS MOREIRA**

Indicação: **ANA MARIA CORREA**

Data: **21/11/2024**

Idade: **41a 9m**

Tipo de análise:

USP





Paciente: PEDRO CIOMAR MARTINS MOREIRA

Data: 21/11/2024

Indicação: ANA MARIA CORREA

Idade: 41a 9m

Tipo de análise: USP

#	Descrição	Valor	Padrão	Desvios/Classificação
Campo I				
1	(N-Pog).(Po-Orb)	87.261 gr	88.0 ± 1.0	
2	N-A.Pog	13.186 gr	0.0 ± 2.0	+++++
3	S-N.A	83.256 gr	82.0 ± 2.0	
4	S-N.B	76.366 gr	80.0 ± 2.0	-
5	A-N.B	6.89 gr	2.0 ± 2.0	++
6	S-N.D	73.304 gr	76.0	
Campo II				
7	S-N.Gn	72.103 gr	67.0	
8	S-N.Ocl	11.473 gr	14.0	
9	(S-N).(Go-Me)	33.515 gr	32.0	
10	(Go-Gn).Ocl	19.285 gr	18.0	
Campo III				
11	Ângulo Interincisivo	130.359 gr	131.0	
12	1/.NS	100.898 gr	103.0	
13	1/-Órbita	4.344 mm	5.0	
14	1/.NA	17.642 gr	22.0 ± 5.0	
15	1/-NA	3.987 mm	4.0	
16	/1.NB	25.109 gr	25.0 ± 4.0	
17	/1-NB	5.885 mm	4.0	
18	/1-NPog	5.245 mm	0.0	
Campo IV				
19	H.(N-B)	11.551 gr	10.5 ± 1.5	
20	H-Nariz	6.474 mm	10.0 ± 1.0	---
21	Pog-NB	0.907 mm	-	
22	Eminência Mentoniana	6.986 mm	7.0 ± 1.0	
Campo V				
23	FMIA	61.713 gr	68.0	
24	FMA	23.059 gr	25.0	
25	IMPA	95.228 gr	87.0	
26	TPI	2.736 mm	-	
Campo VI				
27	/1-Linha I	-2.944 mm	0.0	
28	(Go-Me).(V-T)	80.348 gr	72.0	
29	F.(V-T)	76.593 gr	81.0	
30	A-(V-T)	2.742 mm	3.0	
31	lii-(V-T)	5.461 mm	6.0	
32	H.(V-T)	1.323 gr	5.0	
33	Discrepância Cefalométrica - Vigorito	-9.2	-	



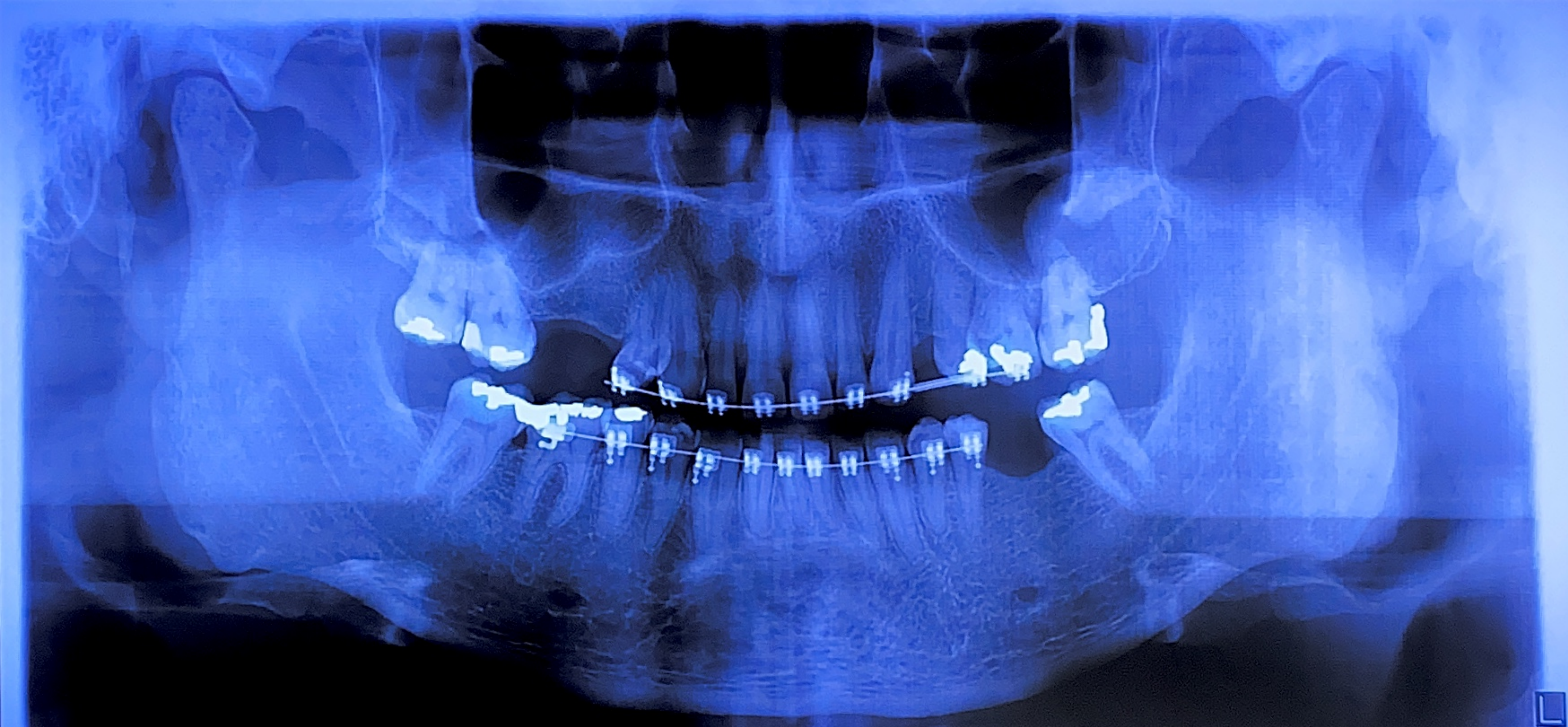

EM AMPLIAÇÃO (1:1) - Imagem sem ampliação promovida pelo fabricante do aparelho digital. Variações menores podem existir devido anatomia e forma de posicionam