

Código Beneficiário: 002 025 108 751 00369301

Beneficiário:

Titular: Janusa Miranda Silva Lopes

Dentista: Fernando Mario Linhares de Almeida

CRO/UF: 22339 PR

Dentição:	Permanente ☒	Mista ()	Decídua ()
Classificação de Angle:	Classe I ☒	Classe II ()	Classe III ()
Relação Canina:	Direita I ☒ II () III ()	Esquerda I ☒ II () III ()	
Linha Média:	Coincidente ☒	Desvio Superior:	Direita () Esquerda ()
Relação Transversal:	Normal ☒	Cruzada ()	Região Anterior () Posterior ()
Overjet:	Normal	Positivo () Negativo ()	Acentuado () Moderado () Leve ()
Inclinação Dentária:	Superior	Alta ☒	Baixa () Normal ()
Maxila:	Protruída ()	Retruída ()	Bem Posicionada
Apinhamento:	Sim ☒	Não ()	Diastemas Sim ☒
Reabsorção Ósea:	Sim ()	Não ☒	Radicular: Sim () Não ☒
Discrepância de Modelos:	Superior (em mm)	Inferior (em mm):	
Dor ou Ruído Articular:	Direita () Esquerda ()	Dor Muscular	Direita () Esquerda ()
Necessidade de Tratamento Complementar:	Não ☒	Sim ()	Fonoaudiologia () Otorrinolaringologia () Cirurgia Ortognática () Implantes () Pré Protéticas ()

Queixa Principal do Paciente: "Espaço nos dentes e apinhamento inferior"

Plano de Tratamento: Preventiva () Interceptiva () Ortopédica () Corretiva ☒
 Aparatologia: Ortopédica Funcional () Fixa ☒ Ortopédica Extra Oral () Removível ()
 Descrever Técnica: Alinhamento e nivelamento, verticalização 47, torque, elástico intra-arcada e finalização

Exodontias:

18	17	16	15	14	13	12	11	21	22	23	24	25	26	27	28
48	47	46	45	44	43	42	41	31	32	33	34	35	36	37	38

 Desgaste Inter proximal:

18	17	16	15	14	13	12	11	21	22	23	24	25	26	27	28
48	47	46	45	44	43	42	41	31	32	33	34	35	36	37	38

Ancoragem Superior (tipo): Tubo Inferior (tipo): Tubo
 Prognóstico: Favorável ☒ Desfavorável () Duvidoso ()
 Tempo Previsto para Finalização do Tratamento (em meses): 24 meses
 Paciente Possui Aparelho Instalado Previamente? Não ☒ Sim () Há quanto tempo?

Declaro conhecer e concordar com o tratamento proposto acima e autorizo a Odontolife a realizar auditoria dos serviços executados sempre que julgar necessário.
 Assinatura Beneficiário: [Assinatura]

Declaro que as informações descritas neste documento são verdadeiras e me responsabilizo integralmente por elas.
 Data: 06/01/25
 Assinatura Profissional: [Assinatura]

Dr. Fernando M. de Almeida
CRO/PR 22.339
Dentista



Identificação

Vanessa Miranda Silva Lopes

Nascimento: 13/10/1991

Idade: 33 a 1 m

Sexo: Feminino

Data: 22/11/2024

Profissão: analista administrativa



Endereço

Rua: Paraguai

Número: 167

Bairro: Rosario

Cidade: Castro

CEP:

Telefone: 99803-2303

Filiação

Pai:

Mãe:

Profissão:

Local de Trabalho

Telefone:

Cônjuge

Nome: Adilson Antonio Lopes

Profissão:

Atividades

Local de Trabalho:

Escola:

Curso:

Esporte/hobby:

Indicação:

Dr. (a) Kanandha Teixeira Cruz

Trabalho:

HISTÓRIA MÉDICA

O PACIENTE JÁ APRESENTOU:

- ☐ ASMA
- ☐ ANEMIA
- ☐ ALERGIA
- ☐ DOENÇAS SANGÜÍNEAS
- ☐ DOENÇA ÓSSEA
- ☐ DIABETE
- ☐ EPILEPSIA
- ☐ PROBLEMAS ENDÓCRINOS
- ☐ PROBLEMAS EMOCIONAIS
- ☐ DOENÇAS DA INFÂNCIA
- ☐ DOENÇAS CARDÍACAS
- ☐ DISTÚRBIOS AUDITIVOS
- ☐ DISTÚRBIOS RESPIRATÓRIOS
- ☐ TRAUMATISMOS DA FACE OU CABEÇA
- ☐ HERPES
- ☐ HEPATITE
- ☐ FEBRE REUMÁTICA
- ☐ FRATURAS ÓSSEAS

INGERE DROGAS OU MEDICAMENTOS: _____ ANTICONCEPCIONAL: _____

ANOMALIAS DE NASCIMENTO: _____ TIPO FÍSICO: _____ ALTURA: _____ PESO: _____

ESTÁGIO DE DESENVOLVIMENTO ÓSSEO: _____

CIRURGIA ANTERIOR: _____

SAÚDE ATUAL: _____

EXAME CLÍNICO

ESTRUTURAS FACIAIS

- ☐ Simétrica
- ☐ Assimétrica

PERFIL

- ☐ Convexo
- ☐ Reto
- ☐ Côncavo

PADRÃO MUSC. FACIAL

- ☐ Braquicéfalo
- ☐ Mesocéfalo
- ☐ Dolicocefalo

RESPIRAÇÃO

- ☐ Nasal
- ☐ Bucal
- ☐ Mista
- ☐ Alergias respiratórias

ADENÓIDE

- ☐ Normal
- ☐ Alterada (anormal)

FALA/DICÇÃO

- ☐ Normal
- ☐ Deficiente

LÁBIOS

- ☐ Normal
- ☐ Hipotônico
- ☐ Hipertônico
- ☐ Volume Alterado

RELAÇÃO BILABIAL

- ☐ Normal
- ☐ Classe II
- ☐ Classe III

MAXILA

- ☐ Ortognata
- ☐ Prognata
- ☐ Retrognata

MANDÍBULA

- ☐ Ortognata
- ☐ Prognata
- ☐ Retrognata

MUCOSAL BUCAL

- ☐ Normal
- ☐ Alterada

DEGLUTIÇÃO

- ☐ Normal
- ☐ Contr. Musc. Peribucais
- ☐ Contr. Musc. Elevadores

LÍNGUA

- ☐ Normal
- ☐ Interposição na deglutição
- ☐ Interposição em repouso
- ☐ Hipertônica
- ☐ Hipotônica

HÁBITOS BUCAIS

- ☐ Sucção de dedo
- ☐ Sucção de lábios
- ☐ Chupeta
- ☐ Roer unha (Onicofagia)

AMÍGDALAS

- ☐ Normais
- ☐ Alteradas

GENGIVA

- ☐ Normais
- ☐ Gengivite
- ☐ Periodontite
- ☐ Perda óssea

DENTIÇÃO

- ☐ Decídua
- ☐ Mista
- ☐ Permanente

HIGIENE BUCAL

- ☐ Boa
- ☐ Regular
- ☐ Deficiente

SAÚDE DENTAL

- ☐ Boa
- ☐ Regular
- ☐ Deficiente

RELAÇÃO MOLAR

- ☐ Classe I
- ☐ Classe II
- ☐ Classe III

RELAÇÃO CANINO

- ☐ Classe I
- ☐ Classe II
- ☐ Classe III

MORDIDA CRUZADA

- ☐ Anterior
- ☐ Posterior Bilateral
- ☐ Posterior Direito
- ☐ Posterior Esquerdo

- ☐ Dental _____

SOBREMORDIDA HORIZ.

- ☐ Normal
- ☐ Alterada _____ m.m.

SOBREMORDIDA VERT.

- ☐ Normal
- ☐ Alterada _____ m.m.

LINHA DIANA

- ☐ Normal
- ☐ Desviada
- ☐ Maxilar
- ☐ Mandibular
- ☐ Oclusal

- ☐ Normal
- ☐ Relação Cêntrica

- ☐ Máxima Intercuspidação

- ☐ Lado Trabalho
- ☐ Lado Balanceio

- ☐ Protusiva

MASTIGAÇÃO

- ☐ Normal
- ☐ Fraca

- ☐ Forte

ATM

- ☐ Normal
- ☐ Creptação
- ☐ Estalos

- ☐ Desvios

- ☐ Dor

- ☐ Trismo

DIVERSOS

- ☐ Agenesias
- ☐ Apinhamento
- ☐ Diastema
- ☐ Ausências Dentárias
- ☐ Freio Labial Alterado
- ☐ Traumatismo
- ☐ Displasia



CENTRO RADIOLÓGICO DE CASTRO

DOCUMENTAÇÃO E RADIOLOGIA ODONTOLÓGICA

Rua Coronel Vidal Martins de Oliveira, 449 - Fone: (42) 3232 0843
Vila Rio Branco - Castro - PR | www.radiologiacastro.com.br

FICHA CLÍNICA

Vanessa Miranda Silva Lopes

Nascimento: 13/10/1991

Idade: 33 a 1 m

Data: 22/11/2024



CONTROLE

- | | |
|--|--|
| ☐ PLACA DENTAL | ☐ CRESCIMENTO/DESENVOLVIMENTO |
| ☐ CÁRIE _____ | ☐ ATM |
| ☐ PERIODONTAL _____ | ☐ HÁBITOS BUCAIS |
| | ☐ |
| ☐ APLIC. TÓPICA FLÚOR _____ | ☐ DEGLUTIÇÃO ATÍPICA |
| ☐ REABSORÇÃO RADICULAR | ☐ INTERPOSIÇÃO DE LÍNGUA |
| ☐ RELAÇÃO MOLAR/CANINO | ☐ RESPIRADOR BUCAL |
| ☐ SOBREMORDIDA HORIZ/VERT. | ☐ FONOAUDIOLOGIA |
| ☐ MORDIDA CRUZADA | ☐ EXTRANUMERÁRIOS |
| ☐ PERÍMETRO DO ARCO | ☐ ERUPÇÃO ATRASADA |
| ☐ FOTOS _____ | |
| ☐ SLIDES _____ | |
| ☐ RADIOGRÁFICO _____ | |

CLÍNICO

- | | | |
|---------------------------------------|--|--|
| ☐ BC _____ | ☐ PLA _____ | ☐ DM _____ m.m. |
| ☐ CD _____ | ☐ ORTOPEDIA _____ | ☐ _____ |
| ☐ XP _____ | ☐ DISJUNÇÃO PALATAL | ☐ _____ |
| ☐ AEB () GR H | ☐ DC _____ m.m. | ☐ _____ |

OBS.: _____

DATA	PROCEDIMENTO	PRÓXIMA CONSULTA



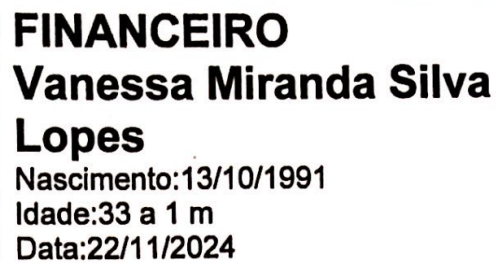

CONTENÇÃO: _____

DE ACORDO

[illegible]



ANÁLISE DE MODELO Vanessa Miranda Silva Lopes

Nascimento: 13/10/1991

Idade: 33 a 1 m

Data: 22/11/2024



DISCREPÂNCIA DE TAMANHO DENTÁRIO

SUPERIOR 12 = _____

6 = _____

INFERIOR 12 = _____

6 = _____

DISCREPÂNCIA POR SEGMENTOS

SUPERIOR

ESPAÇO PRESENTE	ESPAÇO REQUERIDO	D.M.
III _ iii mm	21 _ I _ 12 mm	mm
6 _ 2 mm	5 4 3 mm	Mm
2 _ 6 mm	3 4 5 mm	Mm

INFERIOR

ESPAÇO PRESENTE	ESPAÇO REQUERIDO	D.M.
III _ III mm	21 _ I _ 12 mm	mm
6 _ 2 mm	5 4 3 mm	mm
2 _ 6 mm	3 4 5 mm	mm

INTERLANDI

SUPERIOR	INFERIOR
----------	----------

CLASSIFICAÇÃO		
REL. MOLAR DIREITO	MORDIDA CRUZADA	REL. DENTES/BASE ÓSSEA
REL. MOLAR ESQUERDO	LINHA MÉDIA SUP.	DIASTEMA SUP.
REL. CANINA DIREITA	LINHA MÉDIA INF.	DIASTEMA INF.
REL. CANINA ESQUERDA	CURVA DE SPEE	ASSIM. TRANSV.
SOBREMORDIDA HORIZ.	APINHAMENTO SUP.	ASSIM. ANTERO/POST.
SOBREMORDIDA VERT.	APINHAMENTO INF.	



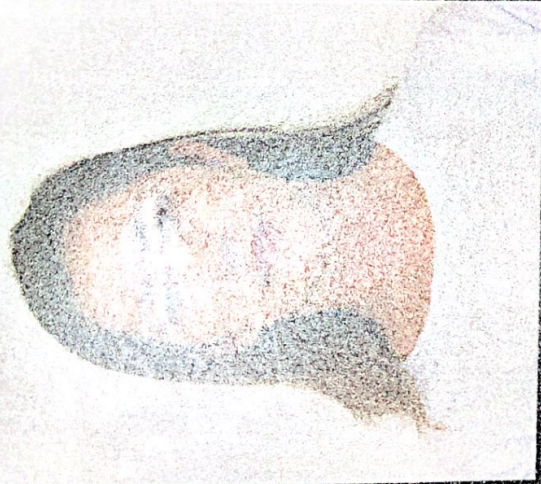

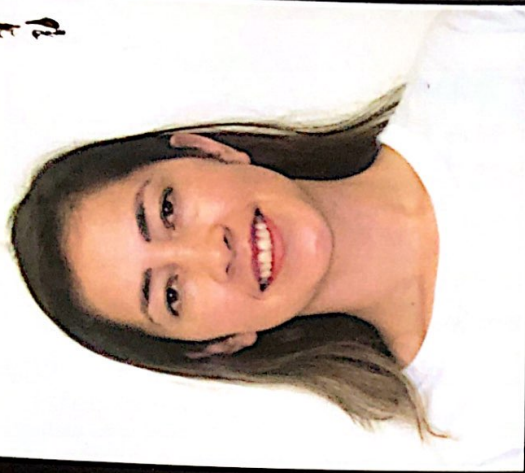

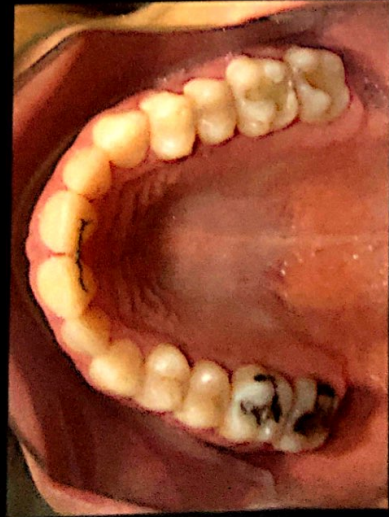

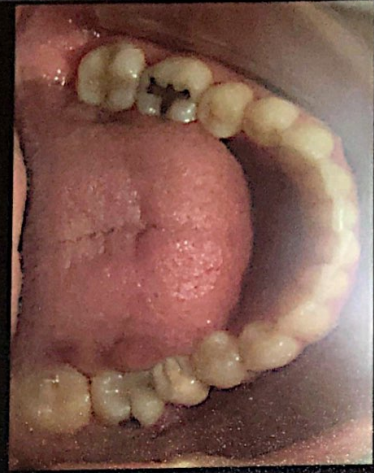

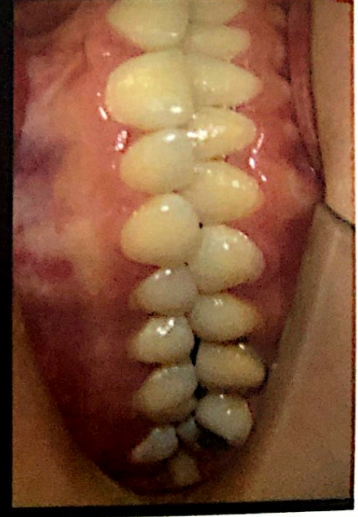

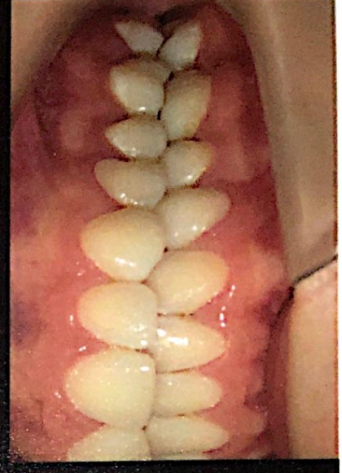

Vanessa M...va Lopes
DNI 11111111

Paciente: **Vanessa Miranda da Silva Lopes**

Atendimento: **06/12/2024**

Data Nascimento: **13/10/1991**

Idade: **33 a 2 m**

Sexo: **Feminino**

Indicação: **Drª. Kanandha Teixeira Cruz**

Registrado para: **LUCIANE F.S. IMBRONIZIO**

N.º série: 1796

<http://www.cdt.com.br>

PADRÃO CEFÁLICO

	Obtido	Padrão	Desvio	Obs.
SNGoGn (< entre SN e GoGn)	42,62 °	32,0	10,62	Dólico
SNPLO (< entre SN e PLO)	14,13 °	14,0	0,13	Meso
FMA	33,22 °	25,0	8,22	Dólico
SNGn (Y) - (< entre SN e SGn)	70,06 °	67,0	3,06	Dólico
(S-N) . (Go-Gn)	42,62 °	31,5 ± 4,6	11,12	
(S-N) . (Go-ME)	44,17 °	32,0 ± 3	12,17	

RELAÇÃO MAXILA / MANDÍBULA

	Obtido	Padrão	Desvio	Obs.
SNA (< entre SN e NA)	81,65 °	82,0	-0,35	Normal
SNB (< entre SN e NB)	77,10 °	80,0	-2,90	Mandíbula retruída
ANB (< entre A e B)	4,54 °	2,0	2,54	Classe II
SND (< entre SN e ND)	75,58 °	76,0	-0,42	Normal

DENTES RELAÇÃO MAXILA / MANDÍBULA

	Obtido	Padrão	Desvio	Obs.
1NA* (< entre 1 e NA)	19,04 °	22,0	-2,96	Incisivos sup. verticalizados
1NA (mm) - (Distância entre 1a NA)	4,39 mm	4,0	0,39	Normal
1NB* (< entre 1 e NB)	32,70 °	25,0	7,70	Incisivos inf. vestibularizados
1NB (mm) - (Distância entre 1a NB)	7,86 mm	4,0	3,86	Protrusão
1/1 (< entre 1 e 1)	123,72 °	131,0	-7,28	Fechado
IMPA (< entre 1 e GoMe)	91,42 °	87,0	4,42	Incisivos inf. vestibularizados

PERFIL ÓSSEO E MOLE

	Obtido	Padrão	Desvio	Obs.
F10 (Osso Nasal Pd FK)	27,26 °	22,5 ± 7,5	4,76	Mesiomínico
H-Nariz (Linha P mole à Pta Nariz)	3,96 mm	10,0 ± 1,0	-6,04	Convêxo
NAP (< entre NA e APog)	6,76 °	0,0	6,76	Convêxo
PogNB (Distância entre Pog a NB)	2,33 mm			Qto maior, maior fica c/ crescimento

CRC- CENTRO RADIOLÓGICO DE CASTRO
Coronel Vidal Martins de Oliveira - 449 - CEP 84172-555 - CASTRO - PR
Telefone: (42)3232-0843
Homepage: www.radiologiacastro.com.br - email: crc-pr@hotmail.com

Paciente: **Vanessa Miranda da Silva Lopes**

Atendimento: **06/12/2024**

Data Nascimento: **13/10/1991**

Idade: **33 a 2 m**

Sexo: **Feminino**

Indicação: **Drª. Kanandha Telxela Cruz**

Registrado para: **LUCIANE F.S. IMBRONIZIO**

N.º série: 1796

<http://www.cdt.com.br>



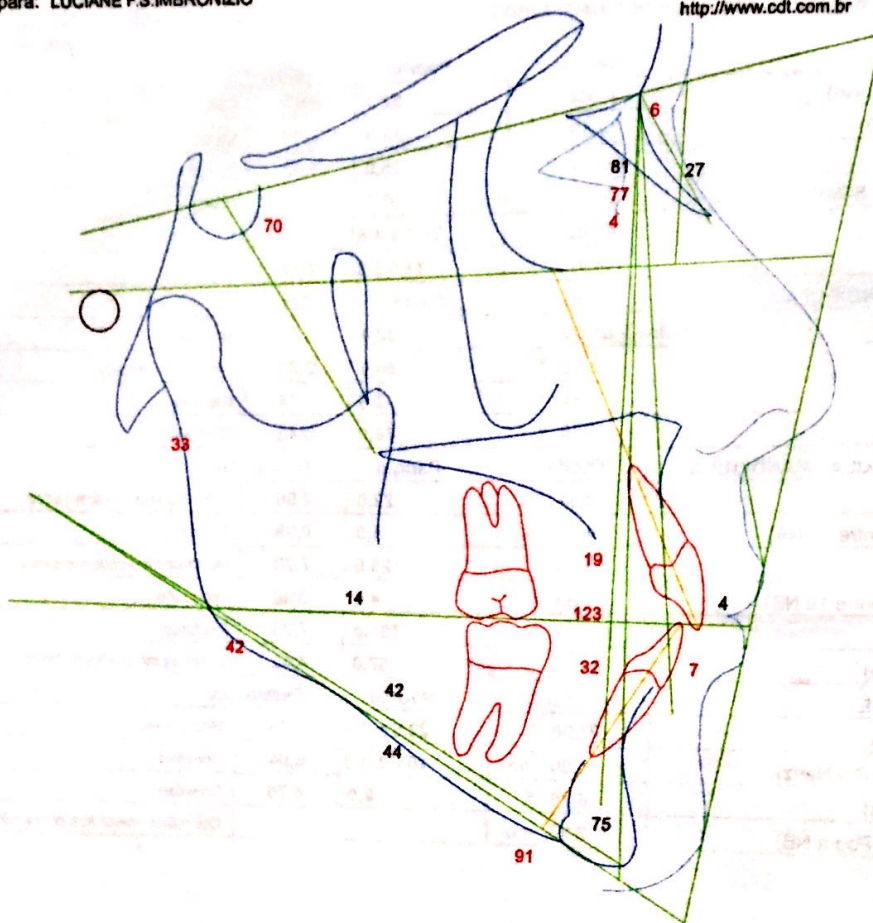

CRC- CENTRO RADIOLÓGICO DE CASTRO
Coronel Vidal Martins de Oliveira - 449 - CEP 84172-555 - CASTRO - PR
Telefone: (42)3232-0843
Homepage: www.radiologiacastro.com.br - email: crc-pr@hotmail.com

Nome: Vanessa Miranda da Silva Lopes
Data de nascimento: 13/10/1991
Data do exame: 22/11/2024
Idade: 33 anos
Indicação: Dra. Kanandha Teixeira Cruz

Interpretação radiográfica: Radiografia Panorâmica Dentária

As imagens radiográficas sugerem:

- Dentes ausentes: 18, 28, 38, 46.
- Presença de um implante metálico e prótese fixa coronária na região do dente 46. Sugerimos relacionar com radiografia periapical e exame clínico.
- Desgaste incisal.
- Imagem radiolúcida coronária sugerindo lesão cariosa nos dentes 17 (M), 16 (MD), 15 (D), 22 (D), 23 (M), 25 (D), 26 (MD), 27 (M), 37 (M), 36 (MD), 35 (D), 43 (D), 44 (MD), 45 (MD), 47 (M). Sugerimos relacionar com radiografia interproximal e exame clínico para melhor avaliação.
- Arredondamento/remodelação apical: 12, 11, 21, 22, 32, 31, 41, 42, 44.
- Extensão alveolar dos seios maxilares para região de rebordo anterior, posterior e tuberosidade.
- Reabsorção horizontal leve das cristas ósseas alveolares.
- Alteração de forma do processo condilar esquerdo. Sugere-se relacionar com exame clínico quanto à presença de sintomatologia e tomografia computadorizada para melhor avaliação.

LUCIANE F S

IMBRONIZIO:115279

66000106

Assinado de forma digital por

LUCIANE F S

IMBRONIZIO:11527966000106

Dados: 2024.11.25 09:04:56 -03'00'

Dra. Luciane Imbronízio CRO – 12.549
Radiologista

O laudo radiográfico é um auxílio diagnóstico; não dispensa, portanto a anamnese e o exame físico.



Paciente: Vanessa Miranda da Silva Lopes

Data de nasc: 13-10-1991 00:00:00

Dr(a).Kanandha Teixeira Cruz

Data do exame: 22-11-2024



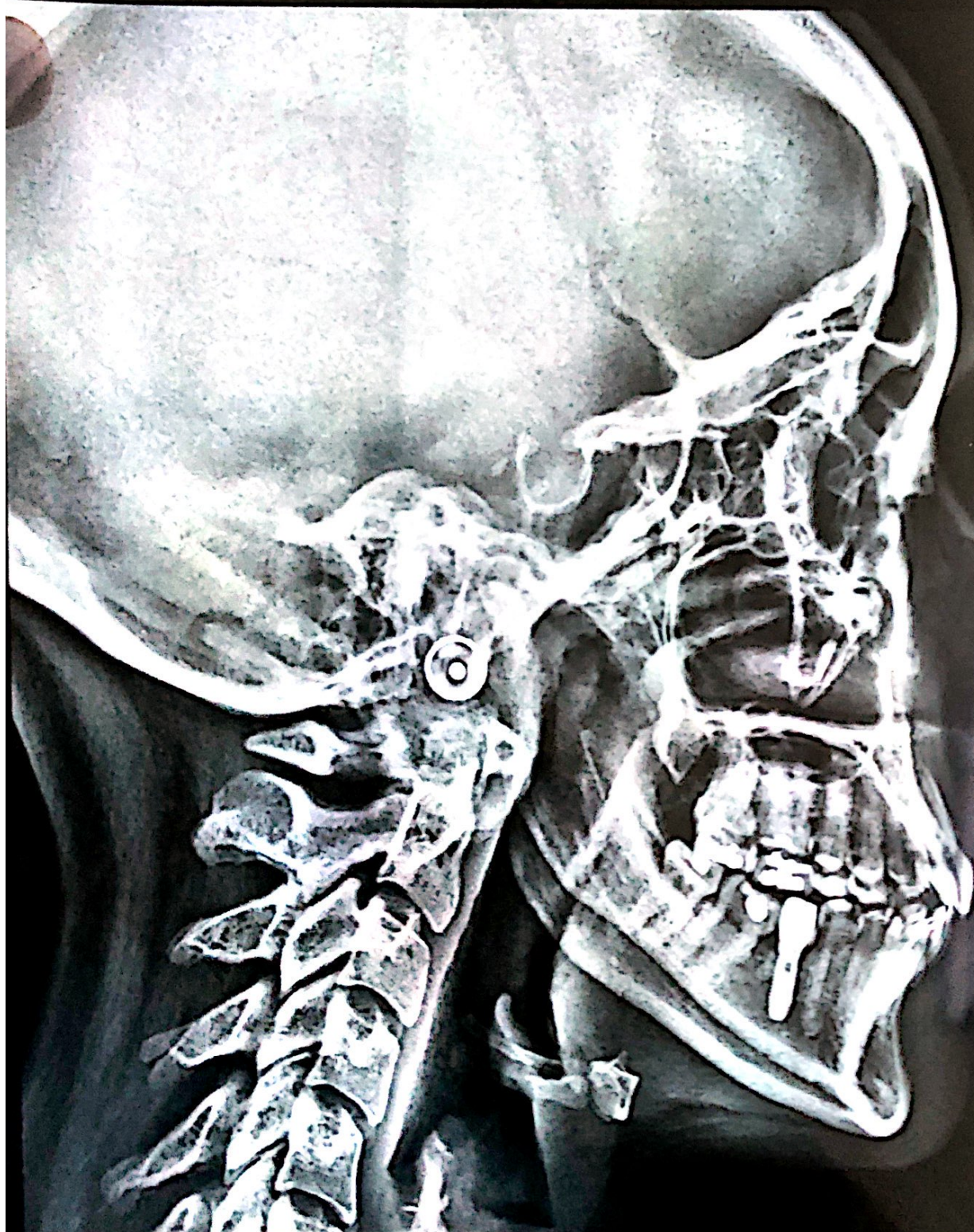

22-11-2024 16:07:87 KV

10,00 mA

10,00 s

26 mGy.cm²

F1



Paciente: Vanessa Miranda Da Silva Lopes
Data de nasc: 13/10/91
Dr.(a): Centro R. de Castro



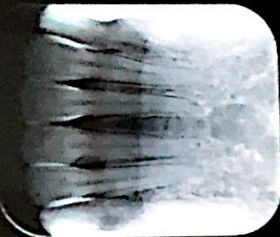

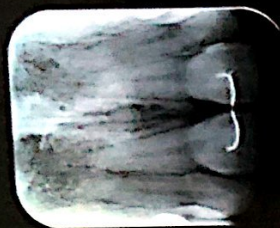

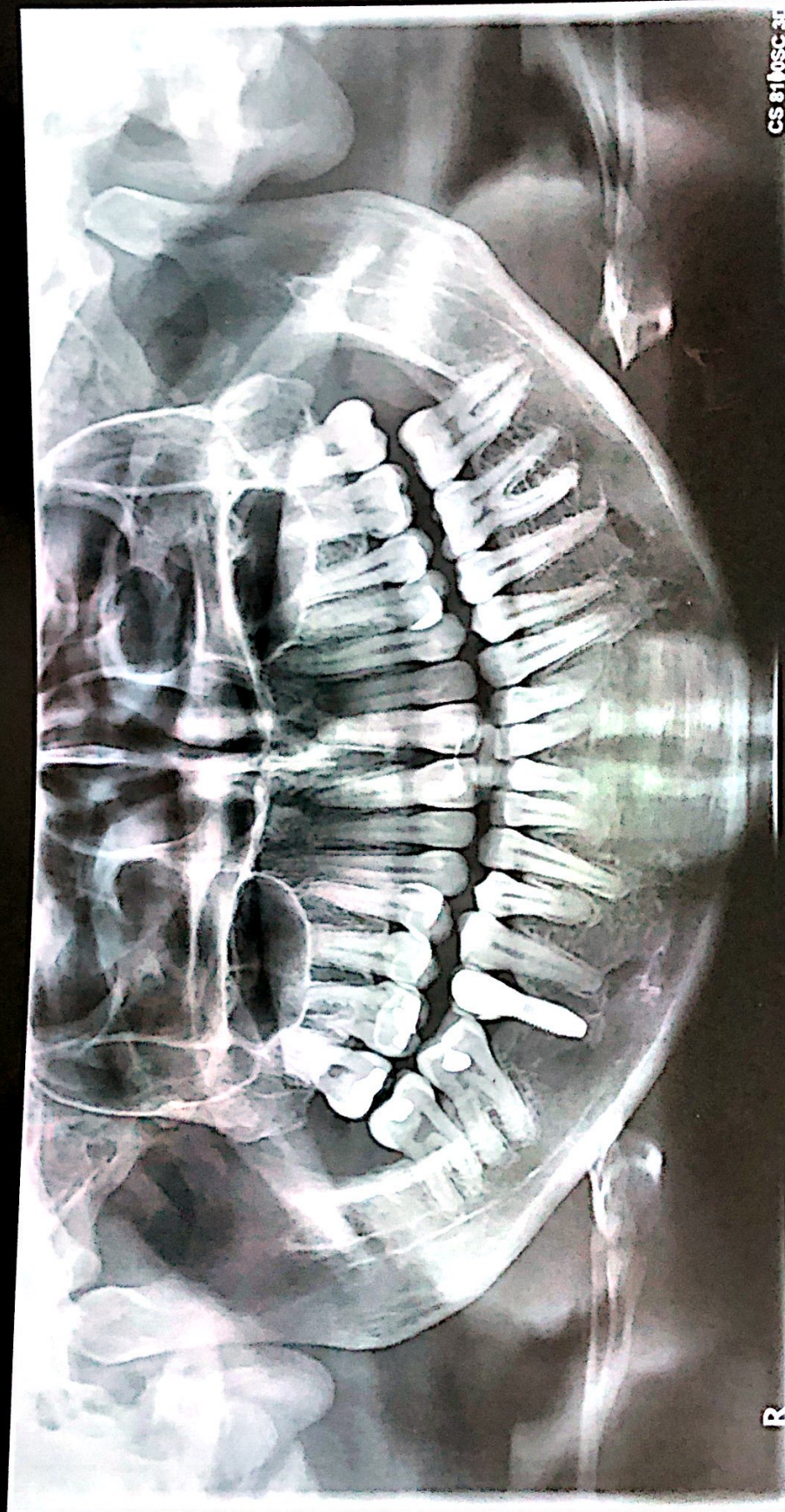

R

16:20hs

CS 81 psc 30

Data do exame: 22/11/24

Rua Coronel Vidal Martins de Oliveira - 449 - Vila Rio Branco - Castro Pr
Telefone/ WhatsApp: (42) 3232-0843 - e-mail: crc-pr@hotmail.com



Vanessa Miranda Silva Lopes

Data:22/11/2024

Dr. (a) Kanandha Teixeira Cruz

