



Documento

22/01/2026

PACIENTE

Pedro Lopes Rosa

IDADE

14 anos

SEXO

Masculino

Endereço

, - CEP:

DOCUMENTO

TERMO PRORROGAÇÃO DE TRATAMENTO ORTODÔNTICO

Pedro Lopes Rosa 564.457.058-47.

Paciente está em fase de término de alinhamento e nivelamento, foi encaminhado para remoção de hiperplasia gengival (gengivoplastia) para permitir a finalização do tratamento.

Complementando com a intercuspidação e confecção de aparelhos de contenção superior e inferior.

TEMPO DE TRATAMENTO: 18 MESES.

ASSINATURA RESPONSÁVEL: Andréa Ap. Lopes dos Santos.


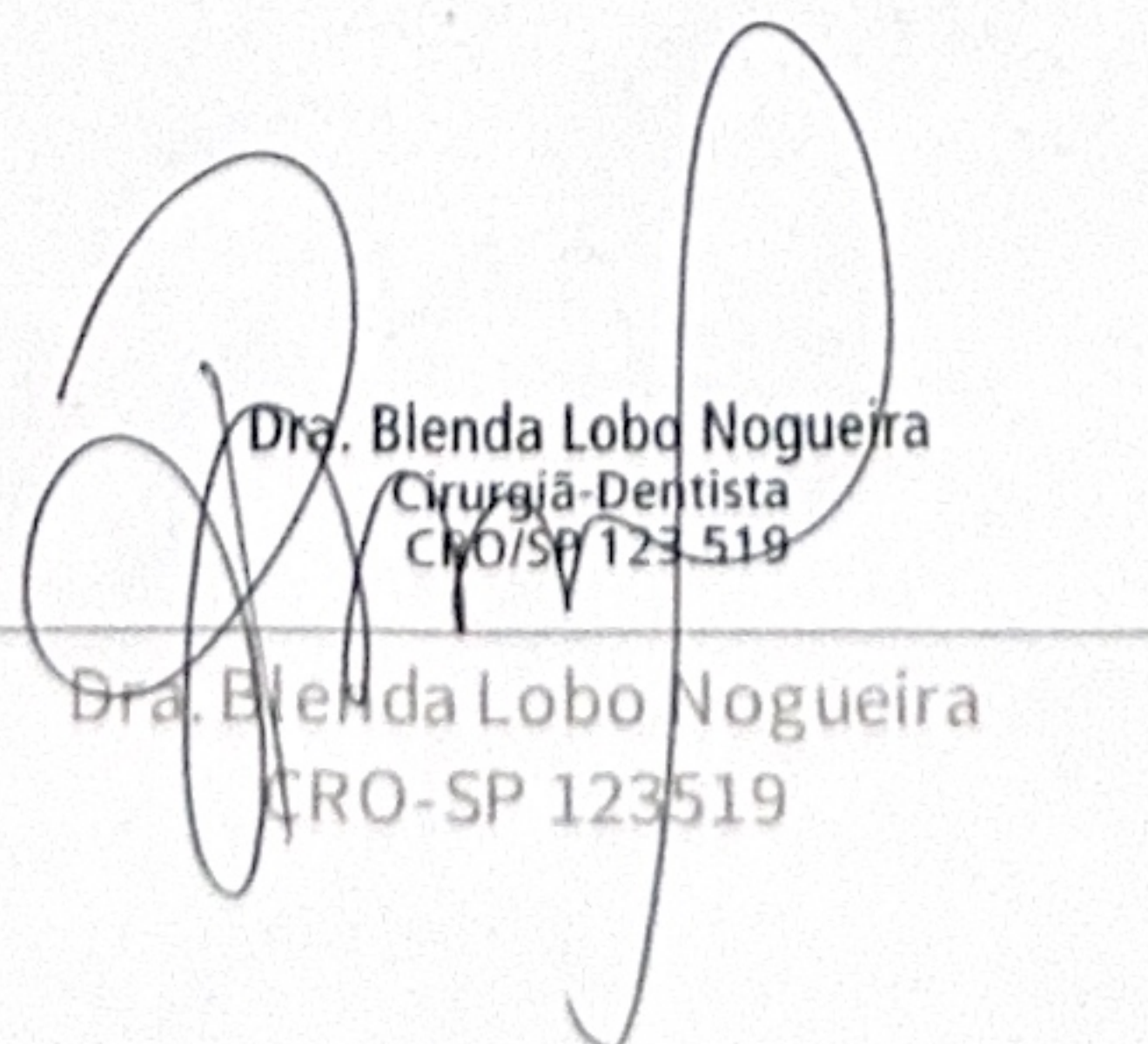

Dra. Blenda Lobo Nogueira
Cirurgiã-Dentista
CRO/SP 123.519
Dra. Blenda Lobo Nogueira
CRO-SP 123519