

Sobreposição de imagens

Paciente: Felipe de Oliveira Feitosa

Idade: 16 anos e 4 meses

Sexo: Masculino

Doutor(a): Bianca Santos

Data: 01/08/2024





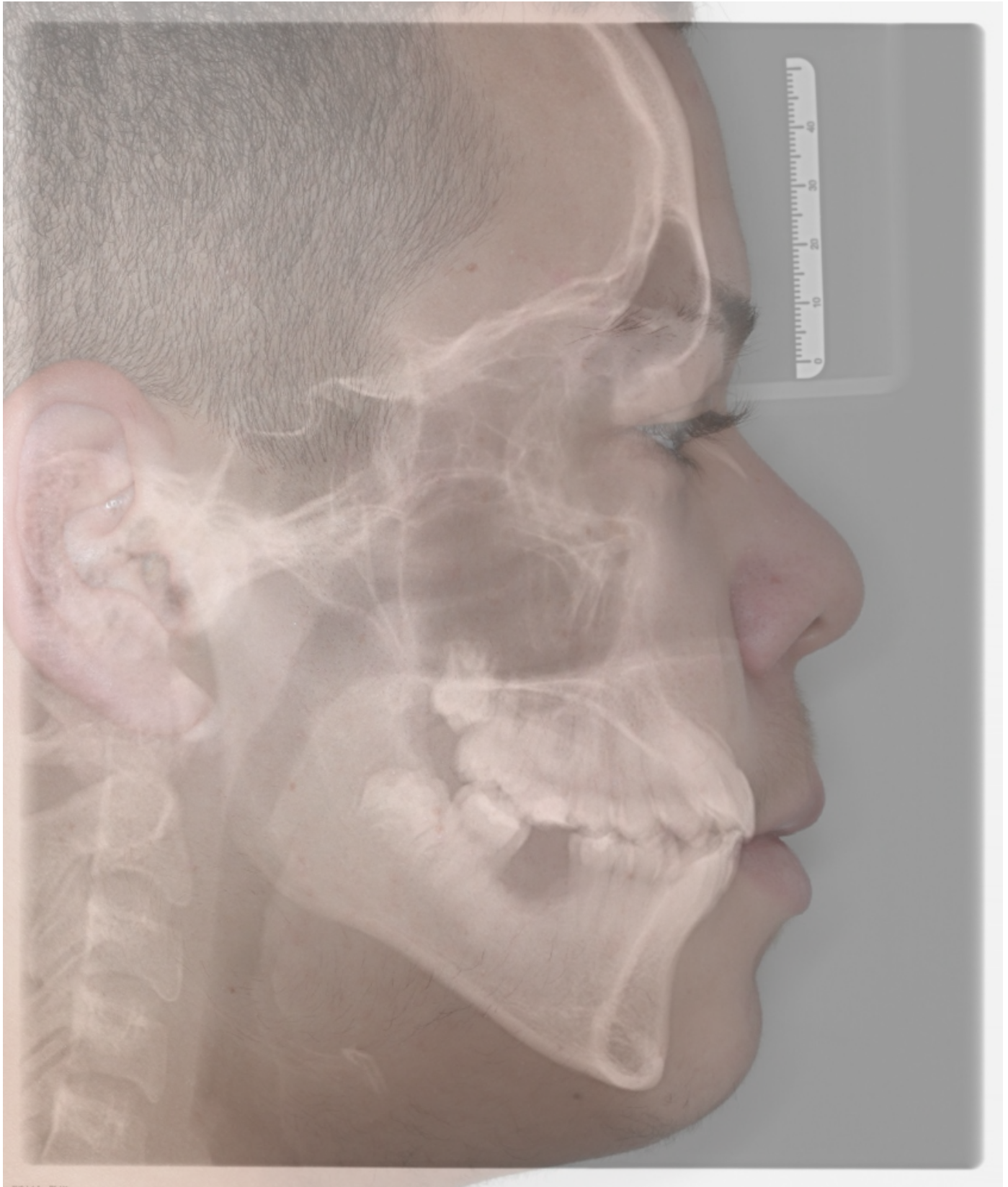

Análise de McNamara

Paciente: Felipe de Oliveira Feitosa

Idade: 16 anos e 4 meses

Sexo: Masculino

Doutor(a): Bianca Santos

Data: 01/08/2024





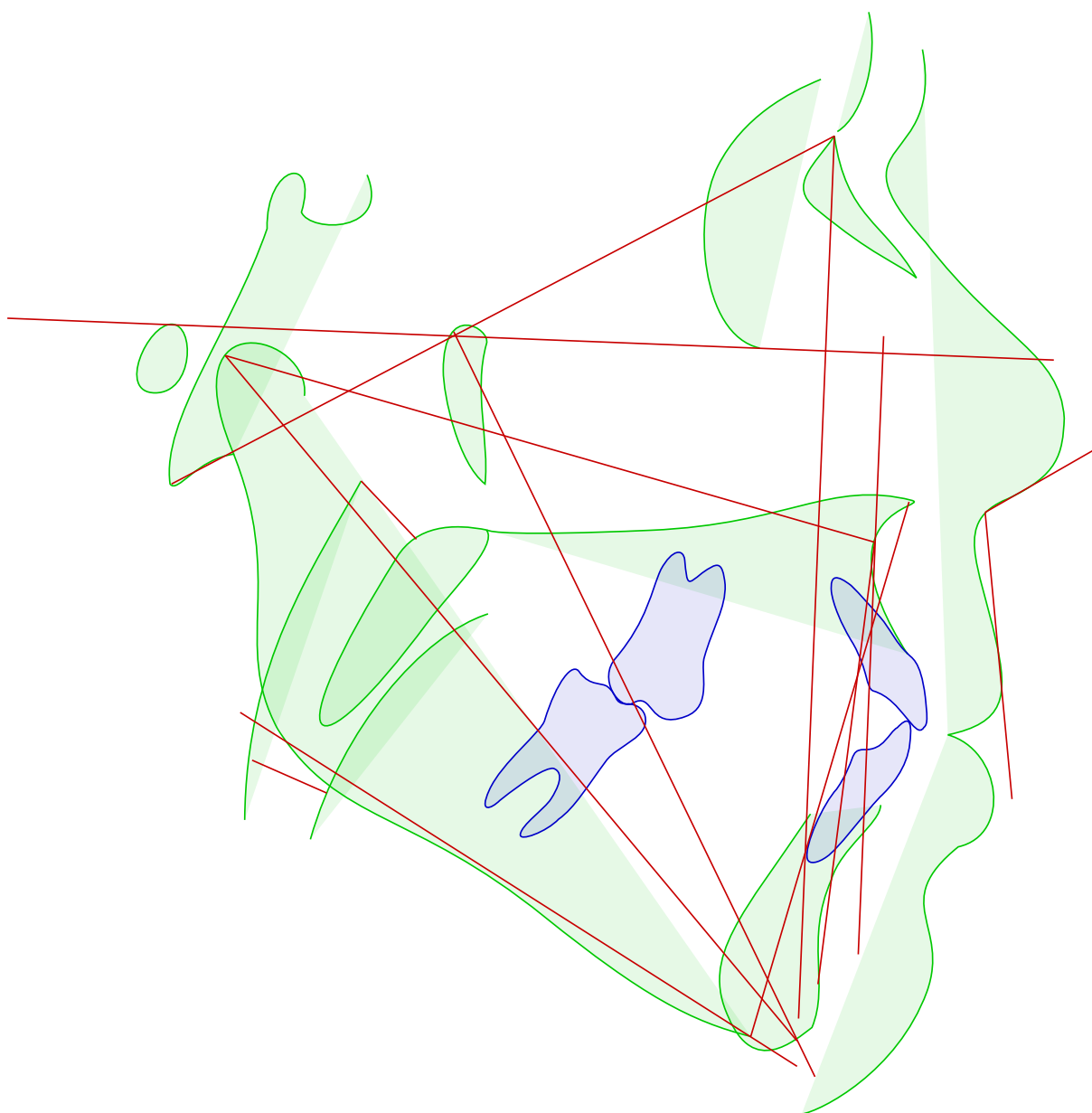

Análise de McNamara

Paciente: Felipe de Oliveira Feitosa
Doutor(a): Bianca Santos

Idade: 16 anos e 4 meses Sexo: Masculino
Data: 01/08/2024

Fatores		Valor obtido	Norma/Classif.	Desvios
Maxila x Base do Crânio				
1	A-N Perpendicular	8.05 mm	1.10 ± 2.70	++
2	Prn.(Sn-Ls)	114.30 gr	104.40 ± 12.50	
Maxila x Mandíbula				
3	Co-Gn	126.54 mm	124 - 127	-
4	Co-A	95.80 mm	99.80 ± 6.00	
5	Diferença Mx - Md	30.73	34.50 ± 4.00	
6	Ena-Me	79.03 mm	67 - 69	
7	(Po-Or).(Go-Me)	30.03 gr	21.30 ± 3.90	++
8	(Ba-N).(Ptm-Gn)	-1.85 gr	0.50 ± 3.50	
Mandíbula x Base do Crânio				
9	Pog-N Perpendicular	2.55 mm	-0.30 ± 3.80	
Dentes				
10	Sf1/-A Perpendicular	8.36 mm	5.30 ± 2.00	+
11	Ili-(A-Pog)	7.88 mm	2.30 ± 2.40	++
Vias Aéreas				
12	Nfa-Nfp	11.38 mm	17.40 ± 4.30	-
13	Bfa-Bfp	11.56 mm	13.50 ± 4.30	

Diagnóstico Sumário

A-N Perpendicular: Protrusão maxilar
Prn.(Sn-Ls): Bom ângulo
Pog-N Perpendicular: Retrusão mandibular
Sf1/-A Perpendicular: Protrusão incisiva
Ili-(A-Pog): Protrusão inc. inf.



Análise USP/Unicamp Simplificada

Paciente: Felipe de Oliveira Feitosa

Idade: 16 anos e 4 meses

Sexo: Masculino

Doutor(a): Bianca Santos

Data: 01/08/2024





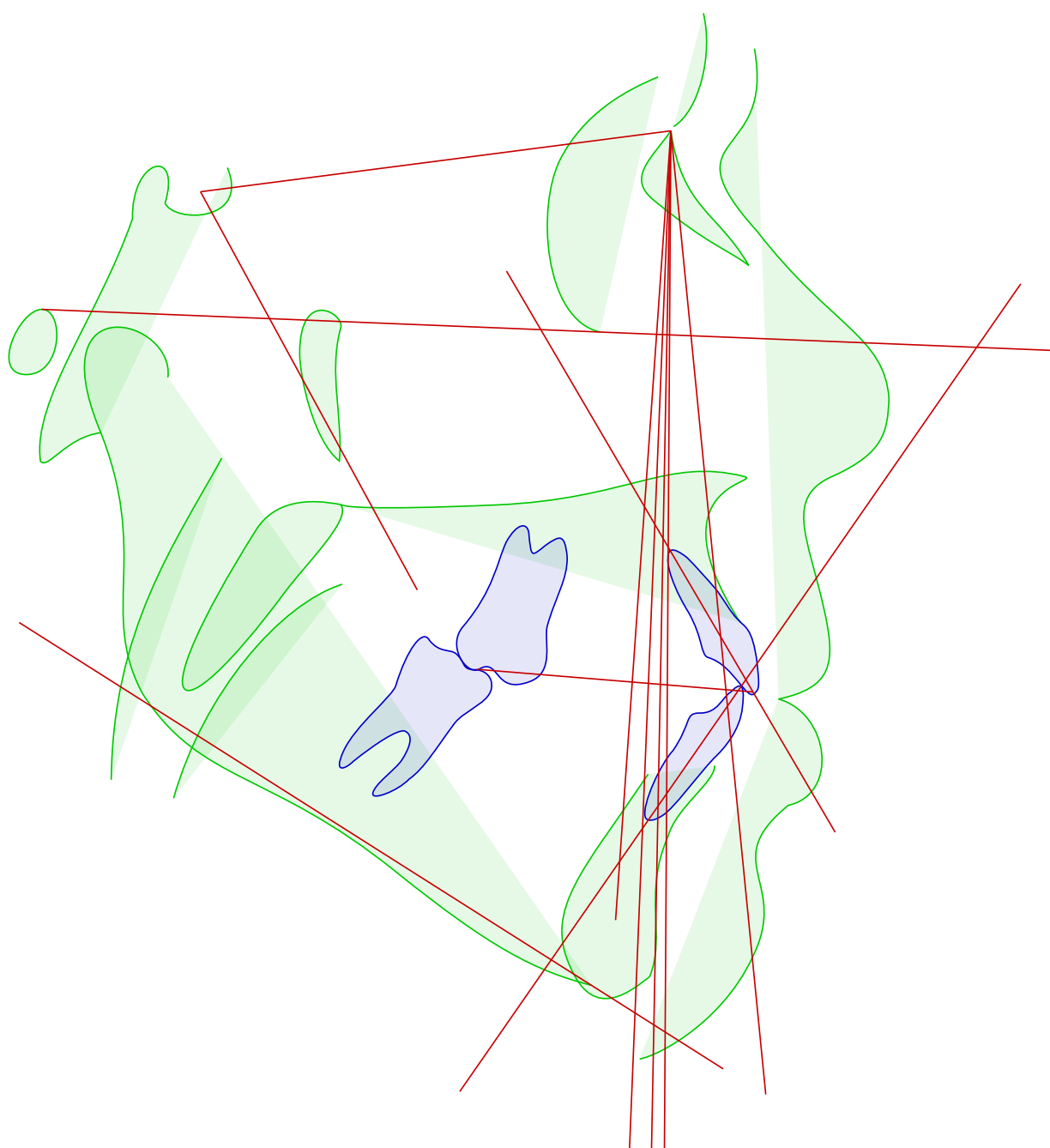

Análise USP/Unicamp Simplificada

Paciente: Felipe de Oliveira Feitosa

Idade: 16 anos e 4 meses

Sexo: Masculino

Doutor(a): Bianca Santos

Data: 01/08/2024

Fatores		Valor obtido	Norma/Classif.	Desvios
I - Padrão cefálico				
1	SN.GoGn	37.70 gr	Dolicocefálico	
2	SN-Plano Oclusal	11.38 gr	Braquicefálico	
3	FMA	30.03 gr	Dolicocefálico	
4	SN.Gn(Y)	68.78 gr	Dolicocefálico	
II - Relação Maxila/Mandíbula				
5	SNA	88.29 gr	Max. Protruida	
6	SNB	82.27 gr	Mand. Protruida	
7	ANB	6.02 gr	Classe II	
8	SND	78.62 gr	Mand. Protruida	
III - Dentes em relação a maxila e mandíbula				
9	Incisivo Superior.NA	24.70 gr	Vestibularizado	
10	Incisivo Superior-NA	3.94 mm	Normal	
11	Incisivo Inferior.NB	34.44 gr	Vestibularizado	
12	Incisivo Inferior-NB	10.87 mm	Protruido	
13	Ângulo Interincisivo	114.85 gr	Fechado	
14	IMPA	92.44 gr	Vestibularizado	
IV - Perfil ósseo e mole				
15	F10	32.39 gr	Macro	
16	H-Nariz	-0.28 mm	Convexo	
17	NAP	12.98 gr	Convexo	
18	Pog-NB	-1.60 mm	0.00	