Paciente: ANGELICA FERREIRA QUIRINO
Data Nasc.: 04/07/1993 **Idade:** 31a.2m.
Data Ex.: 23/09/2024
Doutor: NARJARA KAROLINE LIMA
Nº Pedido: 20872



Fotografia Frontal



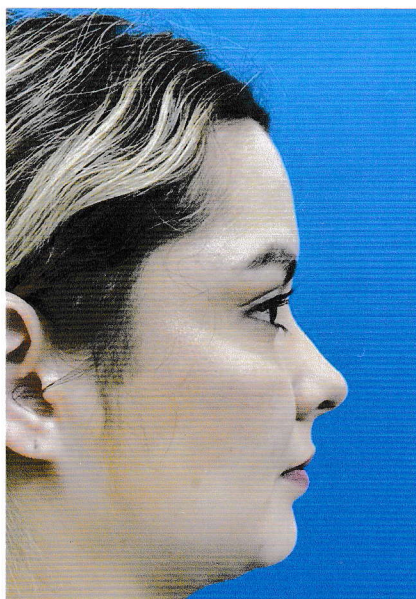

Fotografia Perfil



Fotografia Sorriso



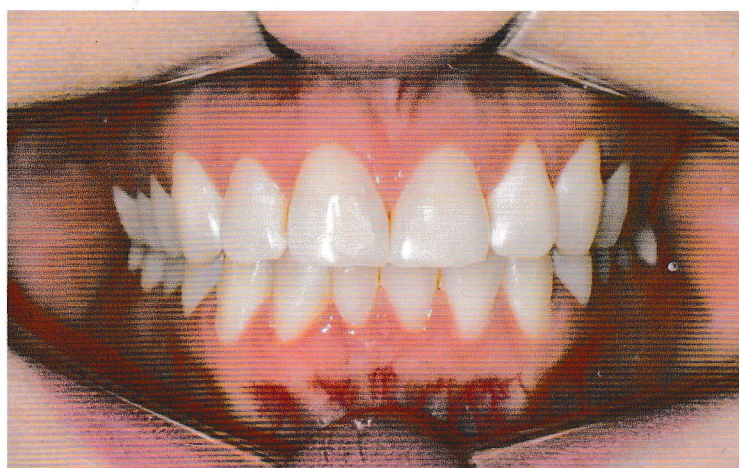

Intra-Oral-Frontal



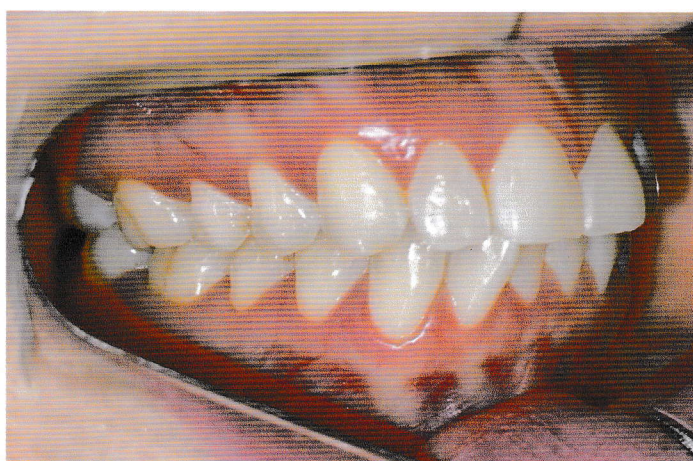

Intra-Oral-Direita



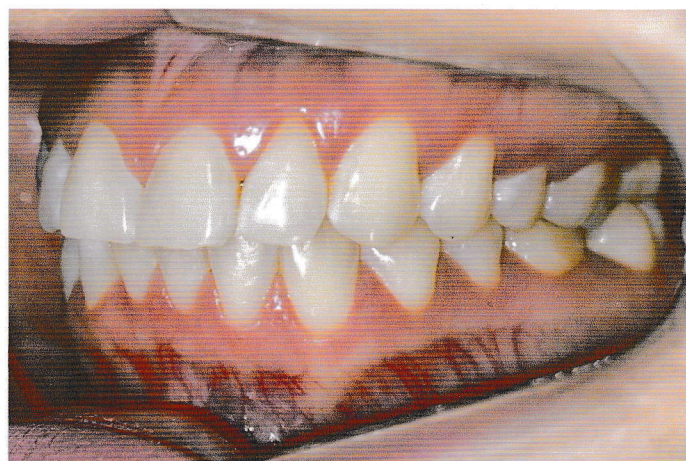

Intra-Oral-Esquerda



Dental X

DENTAL-X

Laudo radiográfico - online

Paciente: ANGELICA FERREIRA QUIRINO

Nasc. [idade]: 04/07/1993 [31a. 2m]

Doutor(a): NARJARA KAROLINE LIMA

OS: 20872

Sexo: Feminino

Data: 23/09/2024



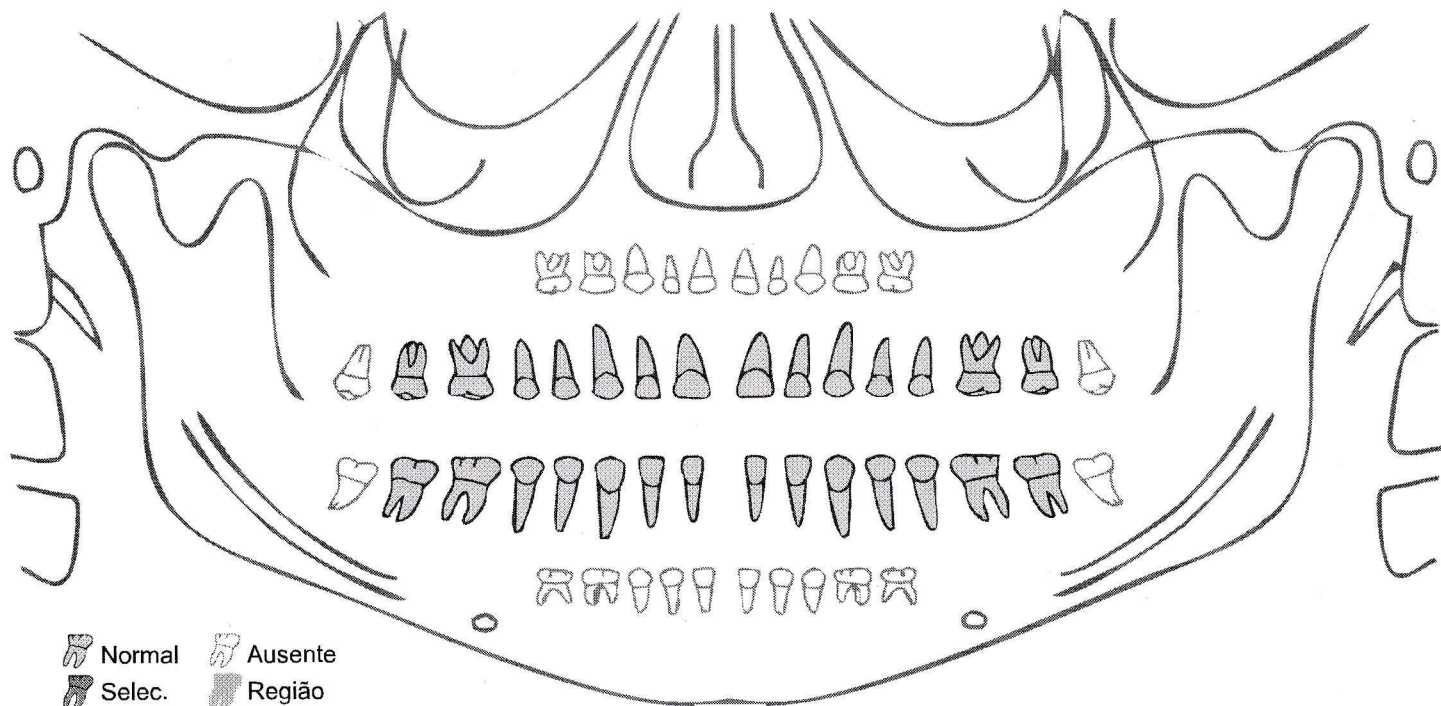

Detalhamento dos achados

Dentição permanente

Dentes ausentes: 18, 28, 38 e 48.

Conduto Obturado 25, 26, 37

Apinhamento dental 32, 31, 41, 42, 43

Giroversão 42, 43

Imagem sugestiva de Fenômeno de retenção de muco seio maxilar lado esquerdo

Demais estruturas com aspecto de normalidade

Kaïque Alves
Cirurgião Dentista - Radiologista
CRO-SP 116.242

Cefalometria computadorizada
Análise de McNamara



Paciente: ANGELICA FERREIRA QUIRINO
Doutor(a): NARJARA KAROLINE LIMA

Idade: 31 anos e 2 meses
Data: 23/09/2024

Sexo: Feminino



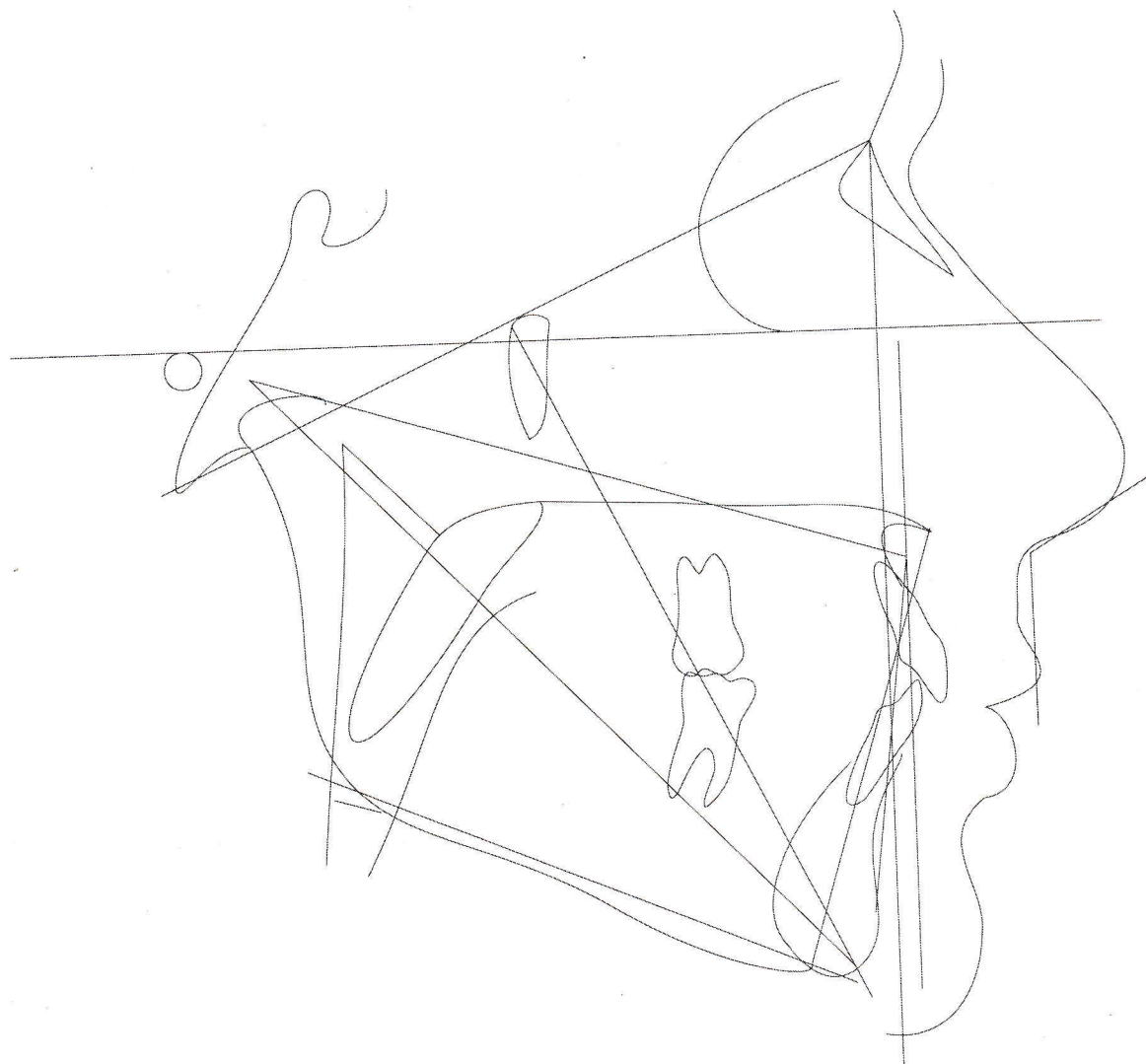

Cefalometria computadorizada
Análise de McNamara



Paciente: ANGELICA FERREIRA QUIRINO
Doutor(a): NARJARA KAROLINE LIMA

Idade: 31 anos e 2 meses
Data: 23/09/2024

Sexo: Feminino

Fatores	Valor Obtido	Norma/Classif.	Desvios
Maxila x Base do Crânio			
1 A-N Perpendicular	2.88 mm	0.40 ± 2.30	+
2 Prn.(Sn-Ls)	119.99 gr	109.20 ± 9.20	+
Maxila x Mandibula			
3 Co-Gn	112.67 mm	115 - 118	-
4 Co-A	91.35 mm	91.00 ± 4.30	
5 Diferença Mx - Md	21.32	29.20 ± 3.30	--
6 Ena-Me	60.30 mm	63 - 64	-
7 (Po-Or).(Go-Me)	22.76 gr	22.70 ± 4.30	
8 (Ba-N).(Ptm-Gn)	1.82 gr	0.20 ± 3.20	
Mandíbula x Base do Crânio			
9 Pog-N Perpendicular	-3.03 mm	-1.80 ± 4.50	
Dentes			
10 Sfl/-A Perpendicular	4.65 mm	5.40 ± 1.70	
11 Iii-(A-Pog)	2.94 mm	2.70 ± 1.70	
Vias Aéreas			
12 Nfa-Nfp	17.83 mm	17.40 ± 3.40	
13 Bfa-Bfp	6.41 mm	11.30 ± 3.30	-

Cefalometria computadorizada
Análise USP



Paciente: ANGELICA FERREIRA QUIRINO

Idade: 31 anos e 2 meses

Sexo: Feminino

Doutor(a): NARJARA KAROLINE LIMA

Data: 23/09/2024



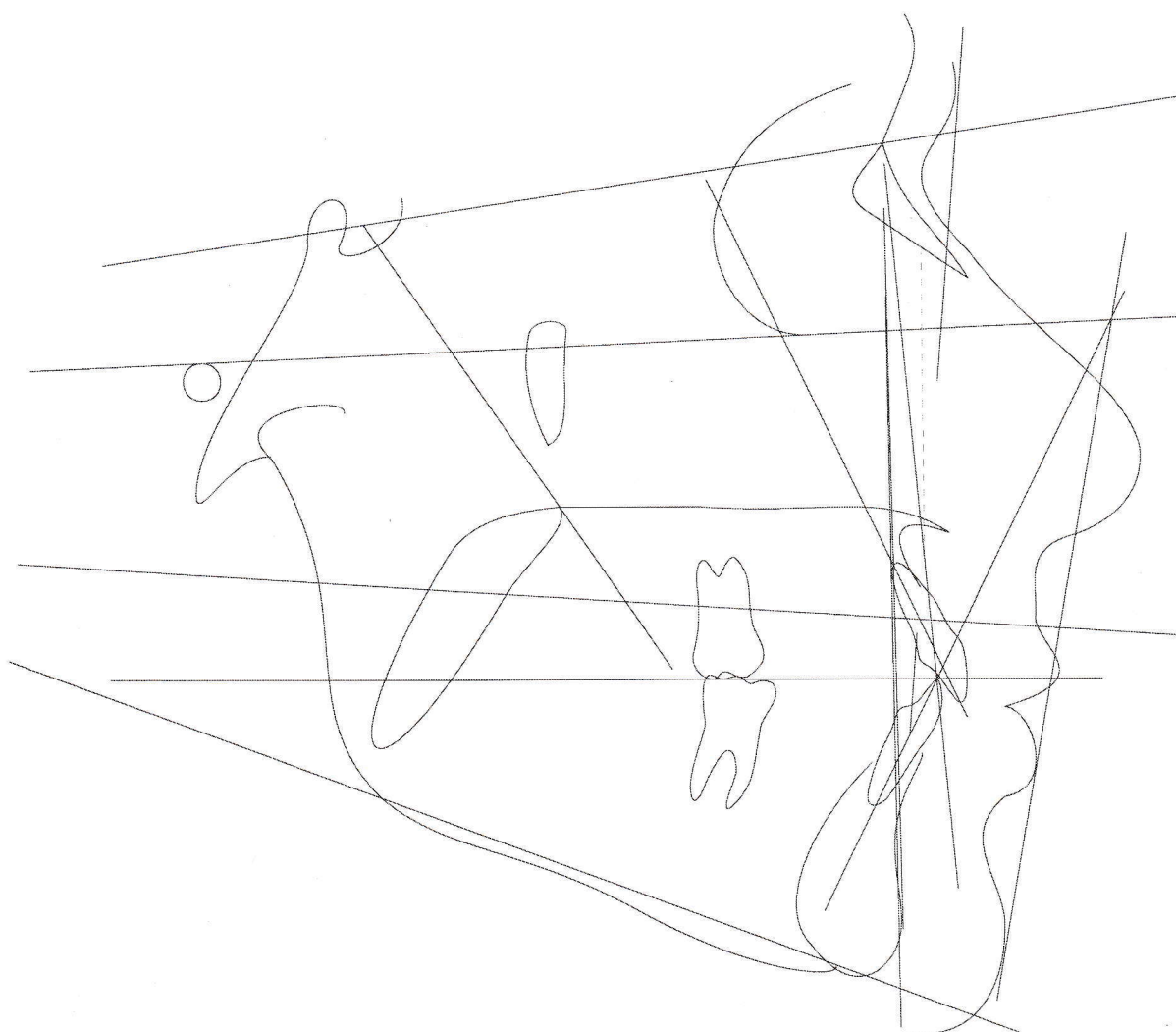

Cefalometria computadorizada
Análise USP



Paciente: ANGELICA FERREIRA QUIRINO
Doutor(a): NARJARA KAROLINE LIMA

Idade: 31 anos e 2 meses
Data: 23/09/2024

Sexo: Feminino

	Fatores	Valor Obtido	Norma/Classif.	Desvios
1	(N-Pog).(Po-Orb)	91.68 gr	88.00 ± 1.00	+++
2	N-A.Pog	10.08 gr	0.00 ± 2.00	+++++
3	S-N.A	86.79 gr	82.00	
4	S-N.B	82.45 gr	80.00	
5	A-N.B	4.34 gr	2.00	
6	S-N.D	78.87 gr	76.00	
7	S-N.Gn	63.93 gr	67.00	
8	S-N.Ocl	8.77 gr	14.00	
9	(S-N).(Go-Me)	28.93 gr	32.00	
10	(Go-Gn).Ocl	18.54 gr	18.00	
11	1//1	127.92 gr	131.00	
12	1//NS	107.02 gr	103.00	
13	/1-Orbita	3.56 mm	5.00	
14	1//NA	20.23 gr	22.00	
15	1//NA	3.77 mm	4.00	
16	/1.NB	27.51 gr	25.00	
17	/1-NB	5.55 mm	4.00	
18	/1.NPog	5.92 mm	0.00	
19	H.(N-B)	11.14 gr	10.50 ± 1.50	
20	H-Nariz	6.95 mm	10.00 ± 1.00	---
21	Pog-NB	-0.53 mm	0.00	
22	Eminência Mentoniana	6.16 mm	7.00 ± 1.00	
23	FMIA	61.10 gr	68.00	
24	FMA	22.76 gr	25.00	
25	IMPA	96.13 gr	87.00	
26	TPi	1.53 mm	0.00	
27	/1-Linha I	-3.19 mm	0.00	

Cefalometria computadorizada
Análise USP



Paciente: ANGELICA FERREIRA QUIRINO
Doutor(a): NARJARA KAROLINE LIMA

Idade: 31 anos e 2 meses
Data: 23/09/2024

Sexo: Feminino

28	(Go-Me).(V-T)	82.14 gr	72.00
29	F.(V-T)	75.10 gr	81.00
30	A-(V-T)	-0.57 mm	3.00
31	Iii-(V-T)	4.52 mm	6.00
32	H.(V-T)	2.38 gr	5.00
33	DC (Vigorito)	1.86 mm	0.00

Código Beneficiário: 00202533 6377 00000303
Beneficiário: Angelica Ferreira Guirino
Titular: Angelica Ferreira Guirino
Dentista: Najara Karoline Lima Silva CRO/UF: 122755

Dentição:	Permanente (✓)	Mista ()	Decídua ()
Classificação de Angle:	Classe I (✓)	Classe II ()	Divisão 1ª () Subdivisão Direita () Divisão 2ª () Subdivisão Esquerda ()
Relação Canina:	Direita I (✓) II () III ()	Esquerda I (✓) II () III ()	
Linha Média:	Coincidente ()	Desvio Superior:	Direita () Esquerda ()
Relação Transversal:	Normal ()	Cruzada (✓)	Região Anterior () Posterior (✓)
Overjet:	Normal (✓)	Positivo () Negativo ()	Acentuado () Moderado () Leve ()
Inclinação Dentária:	Superior Inferior	Alta () Alta ()	Baixa () Baixa ()
Maxila:	Protruída ()	Retruída ()	Bem Posicionada (✓)
Mandíbula:	Protruída ()	Retruída ()	Bem Posicionada (✓)
Apinhamento:	Sim (✓)	Não ()	Diastemas: Sim () Não ()
Reabsorção Óssea:	Sim ()	Não ()	Radicular: Sim () Não ()
Discrepância de Modelos:	Superior (em mm) —	Inferior (em mm): —	
Dor ou Ruído Articular:	Direita () Esquerda ()	Dor Muscular (✓)	Direita () Esquerda (✓)
Necessidade de Tratamento Complementar:	Não (✓)	Sim ()	Fonoaudiologia () Otorrinolaringologia () Cirurgia Ortognática () Implantes () Pré Protéticas ()

Queixa Principal do Paciente: "Alguns dentes estão tortos e manca a mordida do lado esquerdo"
(sic)

Plano de Tratamento: Preventiva () Interceptiva () Ortopédica () Corretiva (✓)
Aparatologia: Ortopédica Funcional () Fixa (✓) Ortopédica Extra Oral () Removível ()

Descrever Técnica: -Bast (aparelho fixo convencional metálico) + alinhamento/univelamento, desobstrução da porção posterior, lado esquerdo (c) expansão superior + ortotulho + elásticos para desajuste agudo mandibular + contenção (Hawley superior + 3x3 fixo inferior + ajuste)

Exodontias: —
Desgaste Inter proximal: —

Ancoragem Superior (tipo): — Inferior (tipo): —
Prognóstico: Favorável (✓) Desfavorável () Duvidoso ()

Tempo Previsto para Finalização do Tratamento (em meses): 32 meses

Paciente Possui Aparelho Instalado Previamente? Não (✓) Sim () Há quanto tempo? —

Declaro conhecer e concordar com o tratamento proposto acima e autorizo a Odontolife a realizar auditoria dos serviços executados sempre que julgar necessário.

22/10/2024 x Angelica
Data da Consulta Inicial Assinatura Beneficiário

Declaro que as informações descritas neste documento são verdadeiras e me responsabilizo integralmente por elas.

22/10/2024 [Assinatura]
Data Assinatura Profissional e Carimbo