

Paciente: JOSE DANTAS NETO FILHO

Idade: 30 **Sexo:** M

Solicitante: Dr(a) Elisandra Figueiredo Meireles **Data de Realização:** 15/08/2025 14:00

Análise USP





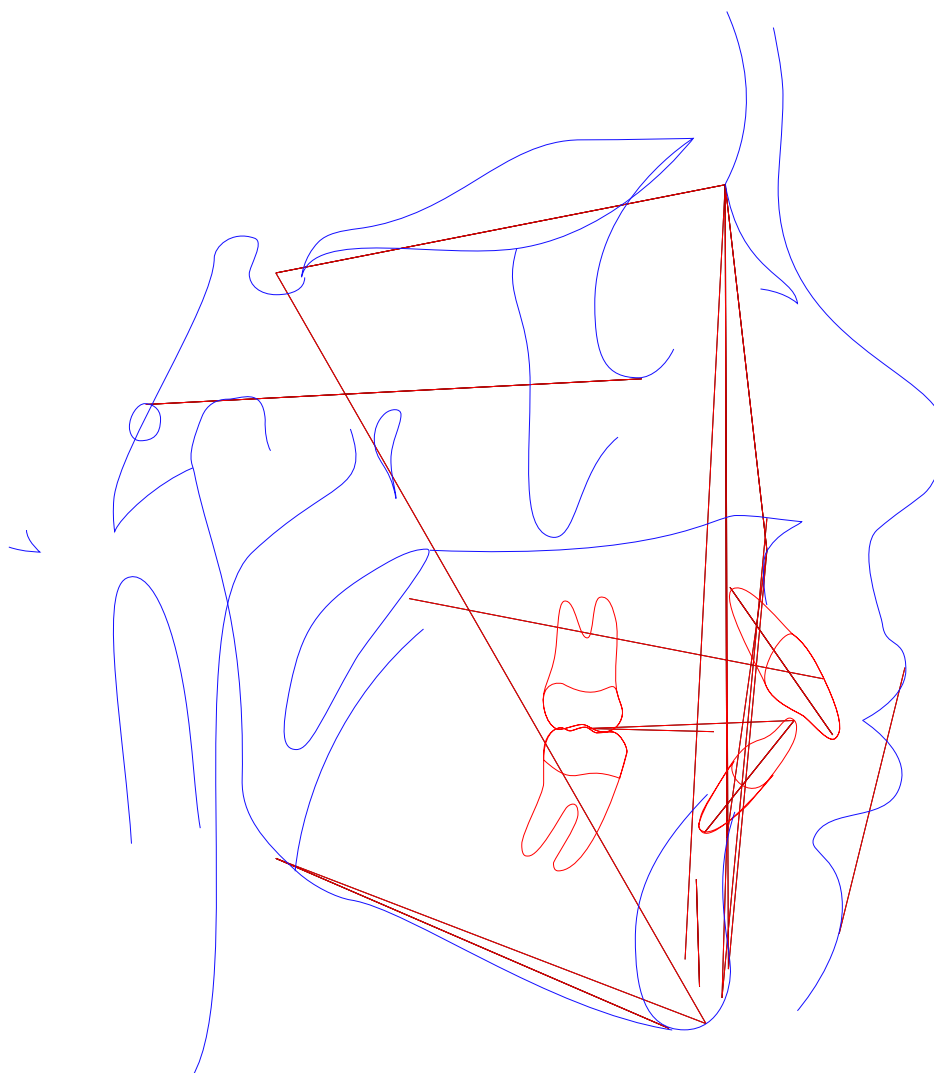

Paciente: JOSE DANTAS NETO FILHO

Idade: 30 **Sexo:** M

Solicitante: Dr(a) Elisandra Figueiredo Meireles **Data de Realização:** 15/08/2025 14:00

Análise USP

	Fator	Valor Obtido	Padrão	Desvio	Classe	Representação Gráfica
1	N-Pog.Po.Orb (N-Pog.Po.Orb)	87,27°	88 ± 1	-0,73	---	
2	NAP ((f)NA.APog)	11,759°	0 ± 2	11,759	Perfil convexo	
3	S-N.A (S-N.A)	85,393°	82 ± 2	3,393	Protrusão maxilar	
4	S-N.B (S-N.B)	79,028°	80 ± 2	-0,972	Bom posicionamento	
5	A-N.B ((A-N).(N-B))	6,365°	2 ± 2	4,365	Cl II esquelética	
6	S-N.D (S-N.D)	75,924°	76 ± 0	-0,076	---	
7	N-S.Gn (N-S.Gn)	71,315°	67 ± 0	4,315	---	
8	SN.Ocl (S-N.Ppd-lij)	8,876°	14 ± 0	-5,124	---	
9	S-N.Go-Me (S-N.Go-Me)	34,509°	32 ± 0	2,509	---	
10	Go-Gn.Ocl (Go-Gn.Ocl)	19,554°	18 ± 0	1,554	---	
11	1/.1 ((Ais-lis).(Aii-lii))	106,516°	131 ± 0	-24,484	---	
12	1/.NS (1/.NS)	113,711°	103 ± 0	10,711	---	
13	/1-Orbita (/1-Orbita)	6,56mm	5 ± 0	1,56	---	
14	1/.NA (1/.NA)	28,319°	22 ± 5	6,319	Incisivo superior vestibularizado	
15	1/-NA (1/-NA)	6,248mm	4 ± 0	2,248	Incisivo superior protuído	
16	/1.NB ((lii-Aii).(N-B))	38,801°	25 ± 4	13,801	Incisivo superior vestibularizado	
17	/1-NB (lii-(N-B))	9,512mm	4 ± 0	5,512	Incisivo superior protuído	
18	/1-NPog (lii-(N-Pog))	9,389mm	0 ± 0	9,389	---	
19	H.N-B (H.N-B)	14,014°	10,5 ± 1,5	3,514	---	
20	H-Nariz (Pn-LsPog')	-2,476mm	10 ± 1	-12,476	---	
21	Pog-NB (Pog-(N-B))	0,18mm	---	-12,476	---	
22	Eminência Mentoniana (B-E-Go-Me)	8,334mm	7 ± 1	1,334	---	
23	FMIA ((Po-Or).(Aii-lii))	48,376°	68 ± 0	-19,624	---	
24	FMA ((Go-Me).(Po-Or))	26,36°	25 ± 0	1,36	---	



Paciente: JOSE DANTAS NETO FILHO

Idade: 30 **Sexo:** M

Solicitante: Dr(a) Elisandra Figueiredo Meireles **Data de Realização:** 15/08/2025 14:00

	Fator	Valor Obtido	Padrão	Desvio	Classe	Representação Gráfica
25	IMPA ((Me-Go).(Aii-lII))	105,264°	87 ± 0	18,264	---	
26	TPi (TPi)	-2,145mm	---	18,264	---	
Grupo						
27	/1-Linha I (Iii-P'E)	-6,466mm	0 ± 0	-6,466	---	
28	Go-Me.V-T (Go-Me.V-T)	64,894°	72 ± 0	-7,106	---	
29	F.V-T (F.V-T)	88,746°	81 ± 0	7,746	---	
30	A-V-T (A-V-T)	11,298mm	3 ± 0	8,298	---	
31	Iii-V-T (Iii-V-T)	14,417mm	6 ± 0	8,417	---	
32	H.V-T (H.V-T)	15,584°	5 ± 0	10,584	---	
33	NA.APog (NA.APog)	11,759°	---	10,584	---	
34	Convexidade do Ponto A (A-N-Pog)	5,653mm	---	10,584	---	



Paciente: JOSE DANTAS NETO FILHO
Idade: 30 **Sexo:** M
Solicitante: Dr(a) Elisandra Figueiredo Meireles **Data de Realização:** 15/08/2025 14:00

ANÁLISE SINTÉTICA

Análise USP

NAP:	Perfil convexo
S-N.A:	Protrusão maxilar
S-N.B:	Bom posicionamento
A-N.B:	CI II esquelética
1/.NA:	Incisivo superior vestibularizado
1/-NA:	Incisivo superior protuído
/1.NB:	Incisivo superior vestibularizado
/1-NB:	Incisivo superior protuído