

Paciente: ALEXANDRE MELO DOS SANTOS

Idade: 36a 11m 18d

Data: 14/08/2025

Dr(a).: ADRIANO COSTA RAMOS CRO: 11486



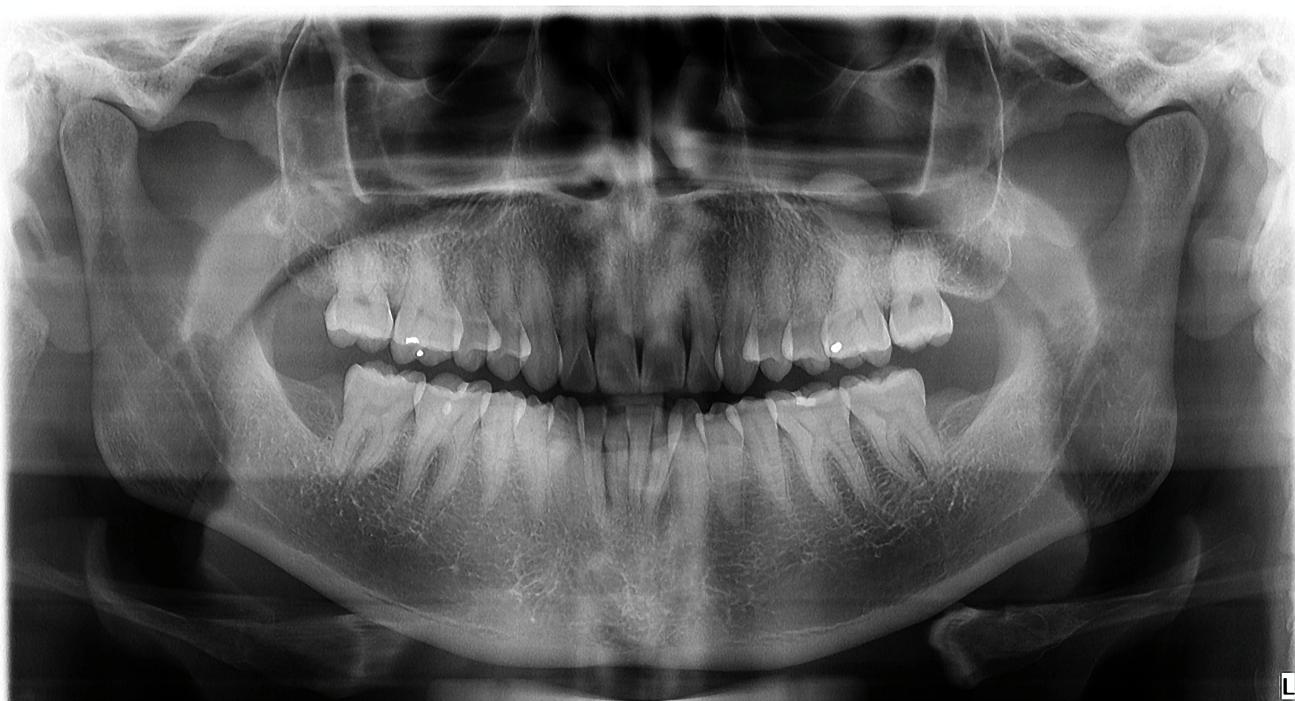

## RADIOGRAFIA PANORÂMICA

-Septo Nasal: Conferir septo nasal através de radiografia P.A.

-Seios Maxilares: Imagem de maior densidade e formato semi-circular localizada no assoalho do seio maxilar esquerdo. Pseudocisto de retenção de muco? A critério do clínico, complementar com a técnica radiográfica de Waters.

### **MAXILA**

-Osso alveolar: Dentro dos padrões de normalidade.

-Dentes ausentes: 18, 28.

-Imagem radiopaca sugestiva de material restaurador odontológico presente nos dentes: 16, 26.

### **MANDÍBULA**

-Cabeças da Mandíbula: A critério clínico, complementar com Tomografia Computadorizada de Feixe Cônico das ATMs para melhor avaliação.

-Osso alveolar: Dentro dos padrões de normalidade.

-Osso Basal Mandibular: Dentro dos padrões de normalidade.

-Dentes ausentes: 38, 48.

-Imagem radiopaca sugestiva de material restaurador odontológico presente nos dentes: 36, 46.

Para uma avaliação mais detalhada de possíveis lesões cariosas, recomenda-se radiografias interproximais; para análise mais precisa da região apical, recomenda-se radiografias periapicais.

Paciente: ALEXANDRE MELO DOS SANTOS

Idade: 36a 11m 18d

Data: 14/08/2025

Dr(a).: ADRIANO COSTA RAMOS CRO: 11486

---



**Lucia Medeiros**

CRO: 15419