

## **Relatório Técnico de Recurso de Glosa**

**Referente:** Relatório Pagamento junho 2024

**Guia gloza:** 1914519

**GTO:** 1868766

**Beneficiário:** Ricardo Tavares Morais

Em 30/04/24 paciente compareceu na clínica com Dr. Tortella alegando incomodo no elemento 15 e que ele havia percebido um “buraquinho” no dente. Feita avaliação clínica, com palpação e percussão e teste vitalidade negativos. Por isso, foi realizado o rx periapical no elemento 15 que indicou uma cárie extensa na região distal em contato câmara pulpar e por isso encaminhado para endodontia.



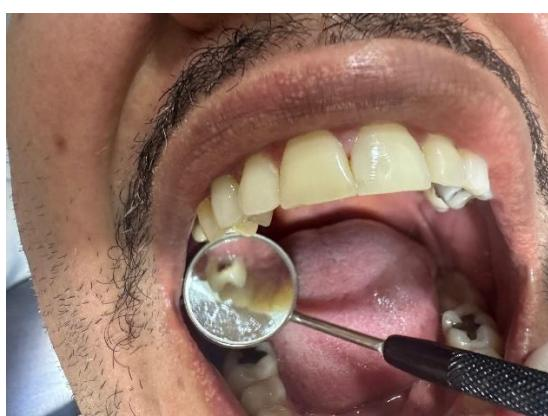

No dia 06/05/24 paciente compareceu na clínica com incomodo no mesmo elemento 15 e a Dra. Andressa realizou acesso coronário, medicação e restauração provisória.

No dia 10/05/24 Dr. Vitor (especialista em endo) realizou instrumentação do canal, odontometria (V 20 mm e P 20mm), medicação e restauração provisória.

No dia 17/05/24 foi efetuado obturação do canal e restauração definitiva.



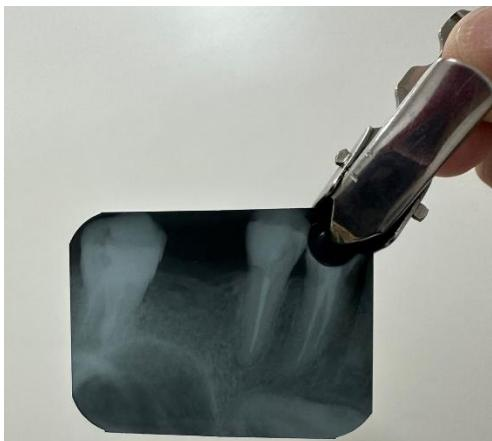

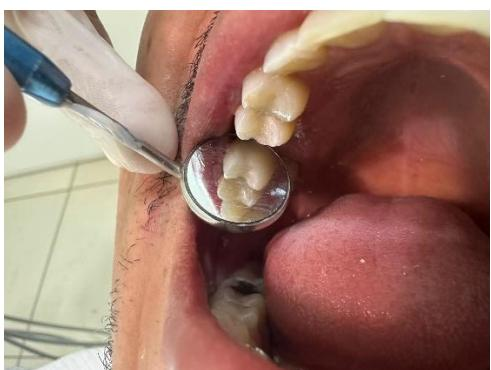

---