

Paciente: MERIANE DE OLIVEIRA FERREIRA

Idade: 44 **Sexo:** F

Solicitante: Dr(a) Guilherme Aguiar Assmann **Data de Realização:** 27/10/2025 16:00

Análise USP





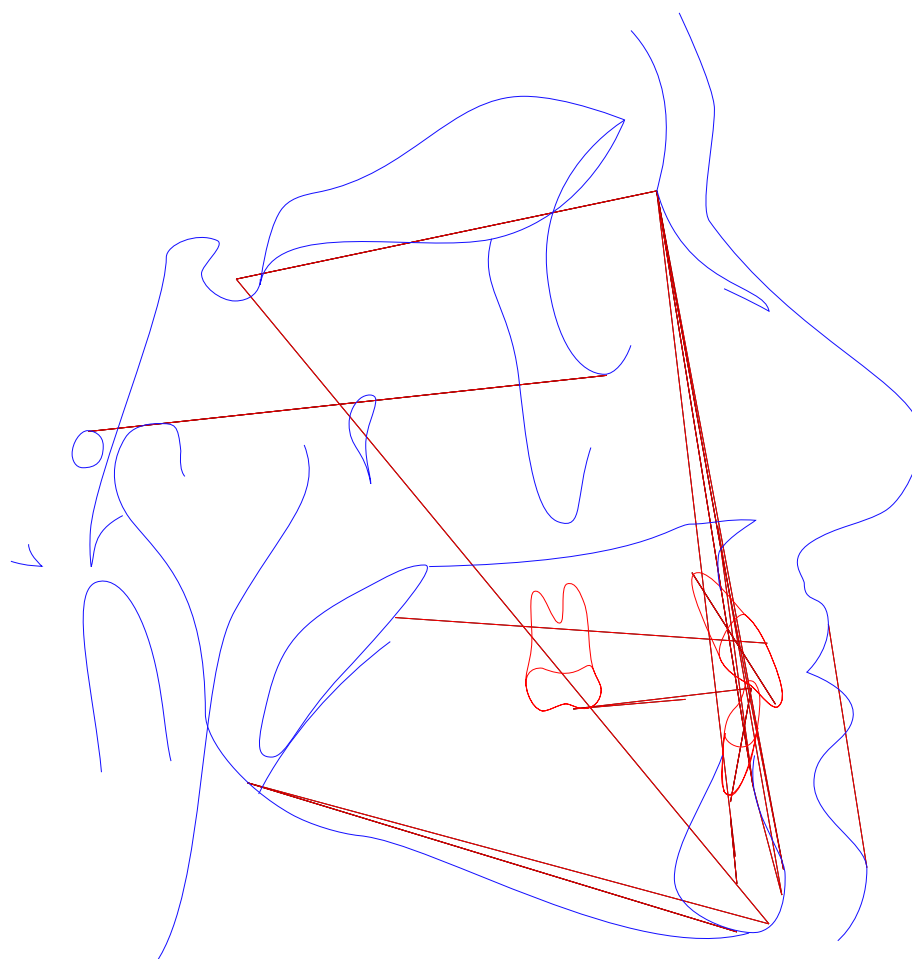

Paciente: MERIANE DE OLIVEIRA FERREIRA

Idade: 44 **Sexo:** F

Solicitante: Dr(a) Guilherme Aguiar Assmann **Data de Realização:** 27/10/2025 16:00

Análise USP

	Fator	Valor Obtido	Padrão	Desvio	Classe	Representação Gráfica
1	N-Pog.Po.Orb (N-Pog.Po.Orb)	94,394°	88 ± 1	6,394	---	
2	NAP ((f)NA.APog)	-0,865°	0 ± 2	-0,865	Perfil reto	
3	S-N.A (S-N.A)	88,314°	82 ± 2	6,314	Protrusão maxilar	
4	S-N.B (S-N.B)	87,331°	80 ± 2	7,331	Protrusão mandibular	
5	A-N.B ((A-N).(N-B))	0,983°	2 ± 2	-1,017	Cl I esquelética	
6	S-N.D (S-N.D)	84,878°	76 ± 0	8,878	---	
7	N-S.Gn (N-S.Gn)	62,303°	67 ± 0	-4,697	---	
8	SN.Ocl (S-N.Ppd-iii)	5,176°	14 ± 0	-8,824	---	
9	S-N.Go-Me (S-N.Go-Me)	28,813°	32 ± 0	-3,187	---	
10	Go-Gn.Ocl (Go-Gn.Ocl)	20,05°	18 ± 0	2,05	---	
11	1/.1 ((Ais-lis).(Aii-iii))	137,243°	131 ± 0	6,243	---	
12	1/.NS (1/.NS)	110,525°	103 ± 0	7,525	---	
13	/1-Orbita (/1-Orbita)	4,761mm	5 ± 0	-0,239	---	
14	1/.NA (1/.NA)	22,212°	22 ± 5	0,212	Bom posicionamento	
15	1/-NA (1/-NA)	3,685mm	4 ± 0	-0,315	bom posicionamento	
16	/1.NB ((iii-Aii).(N-B))	19,562°	25 ± 4	-5,438	Incisivo superior lingualizado	
17	/1-NB (iii-(N-B))	1,974mm	4 ± 0	-2,026	Bom posicionamento	
18	/1-NPog (iii-(N-Pog))	0,245mm	0 ± 0	0,245	---	
19	H.N-B (H.N-B)	0,214°	10,5 ± 1,5	-10,286	---	
20	H-Nariz (Pn-LsPog')	16,742mm	10 ± 1	6,742	---	
21	Pog-NB (Pog-(N-B))	2,358mm	---	6,742	---	
22	Eminência Mentoniana (B-E-Go-Me)	8,355mm	7 ± 1	1,355	---	
23	FMIA ((Po-Or).(Aii-iii))	73,44°	68 ± 0	5,44	---	
24	FMA ((Go-Me).(Po-Or))	23,142°	25 ± 0	-1,858	---	



Paciente: MERIANE DE OLIVEIRA FERREIRA

Idade: 44 **Sexo:** F

Solicitante: Dr(a) Guilherme Aguiar Assmann **Data de Realização:** 27/10/2025 16:00

	Fator	Valor Obtido	Padrão	Desvio	Classe	Representação Gráfica
25	IMPA ((Me-Go).(Aii-Iii))	83,418°	87 ± 0	-3,582	---	
26	TPi (TPi)	-6,796mm	---	-3,582	---	
Grupo						
27	/1-Linha I (Iii-P'E)	-0,763mm	0 ± 0	-0,763	---	
28	Go-Me.V-T (Go-Me.V-T)	67,47°	72 ± 0	-4,53	---	
29	F.V-T (F.V-T)	89,388°	81 ± 0	8,388	---	
30	A-V-T (A-V-T)	2,332mm	3 ± 0	-0,668	---	
31	Iii-V-T (Iii-V-T)	4,692mm	6 ± 0	-1,308	---	
32	H.V-T (H.V-T)	3,4°	5 ± 0	-1,6	---	
33	NA.APog (NA.APog)	0,865°	---	-1,6	---	
34	Convexidade do Ponto A (A-N-Pog)	-0,365mm	---	-1,6	---	



Paciente: MERIANE DE OLIVEIRA FERREIRA
Idade: 44 **Sexo:** F
Solicitante: Dr(a) Guilherme Aguiar Assmann **Data de Realização:** 27/10/2025 16:00

ANÁLISE SINTÉTICA

Análise USP

NAP:	Perfil reto
S-N.A:	Protrusão maxilar
S-N.B:	Protrusão mandibular
A-N.B:	Cl I esquelética
1/.NA:	Bom posicionamento
1/-NA:	bom posicionamento
/1.NB:	Incisivo superior lingualizado
/1-NB:	Bom posicionamento